

Index par images



recherche



contenu



imprimer



dernière page vue



précédente



suivante



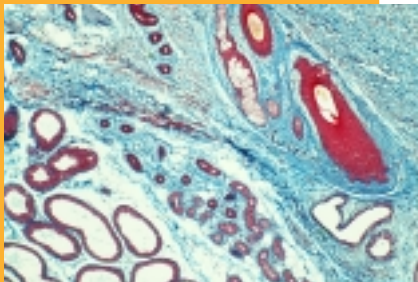

Peau de la région axillaire



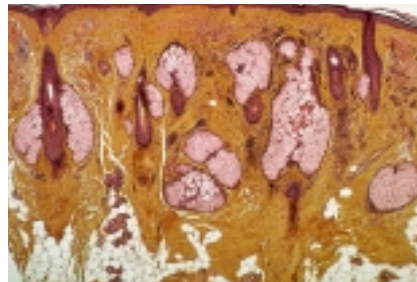

Peau de la région du front



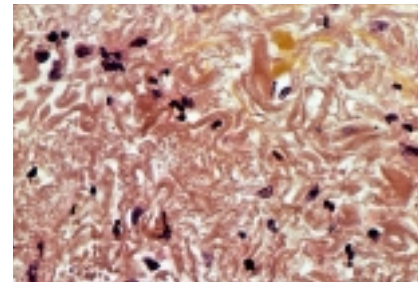

Peau de visage chez un sujet âgé



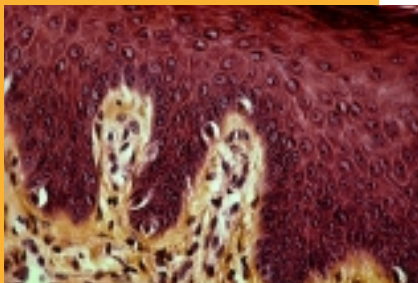

Structure de l'épiderme



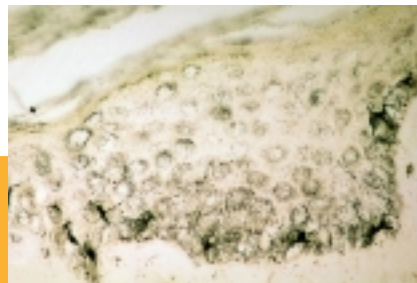

Structure de l'épiderme



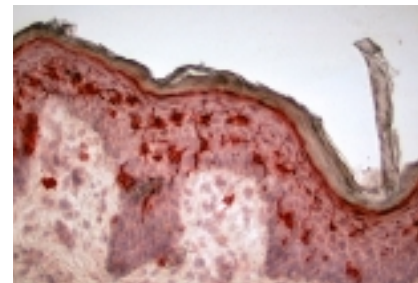

Structure de l'épiderme



recherche



contenu



imprimer



dernière page vue



précédente



suivante



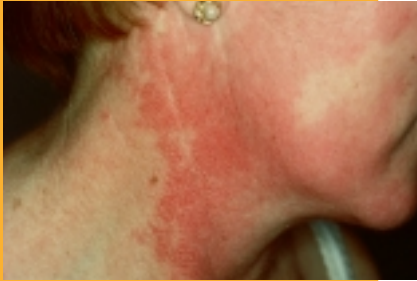

Macule érythémateuse



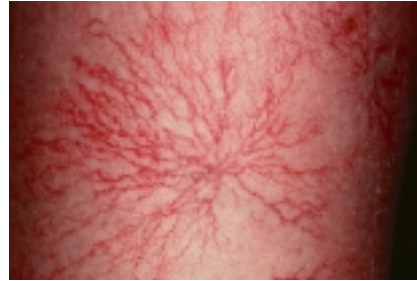

Macule vasculaire



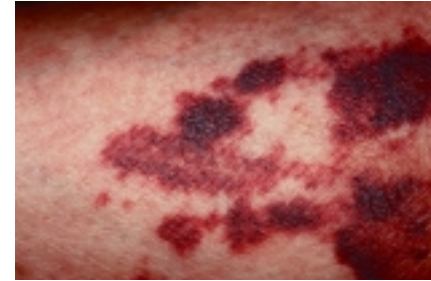

Macule purpurique



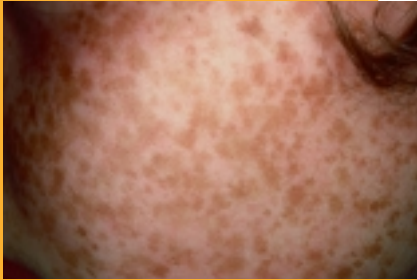

Macules pigmentées



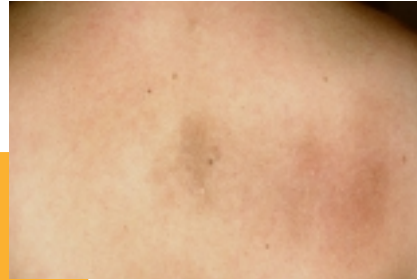

Macules ardoisées



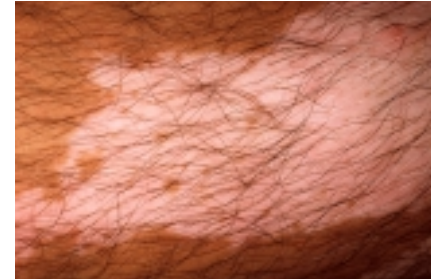

Macules achromiques



recherche



contenu



imprimer



dernière page vue



précédente



suivante



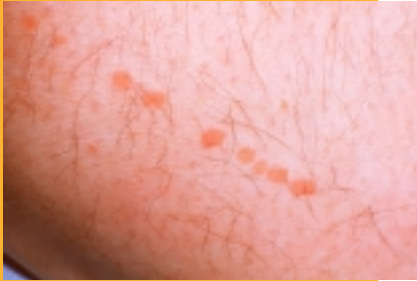

Papules épidermiques



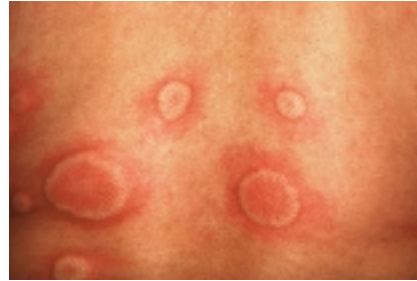

Papules dermiques



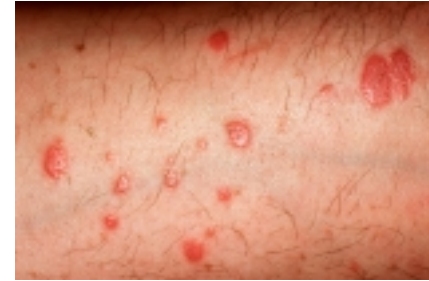

Papules dermo-épidermiques



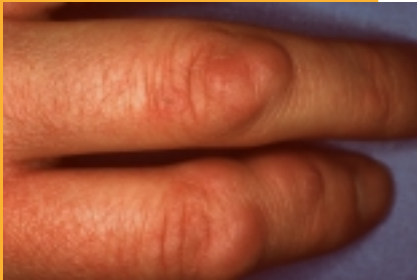

Nodule



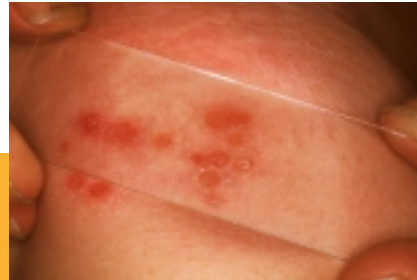

Tubercules



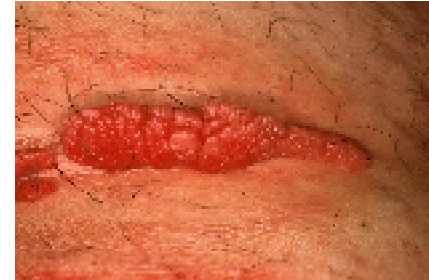

Végétations



recherche



contenu



imprimer



dernière page vue



précédente



suivante



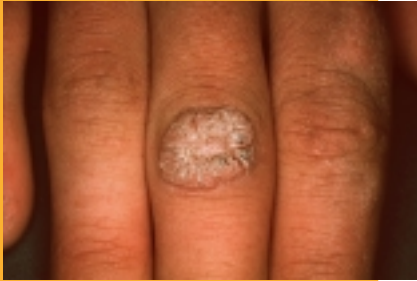

Verrucosités



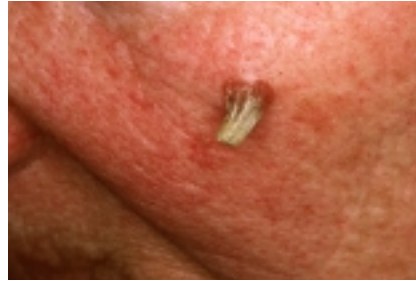

Kératose



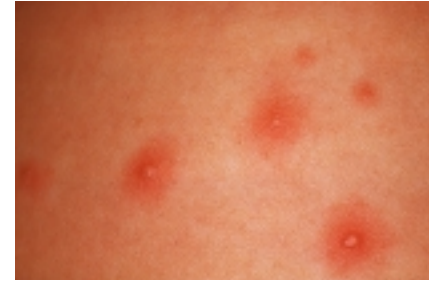

Vésicules



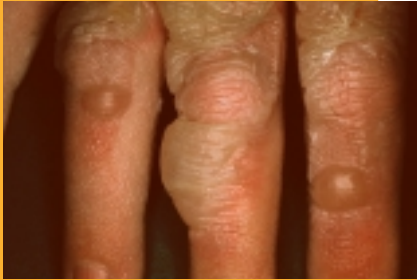

Bulles



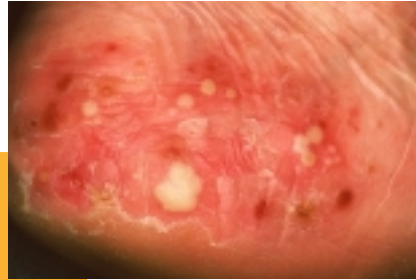

Pustules



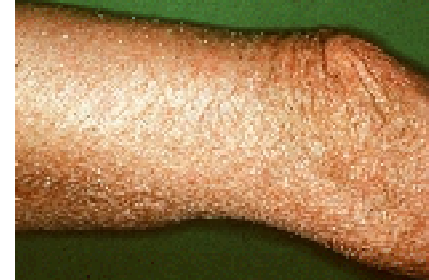

Squames



recherche



contenu



imprimer



dernière page vue



précédente



suivante



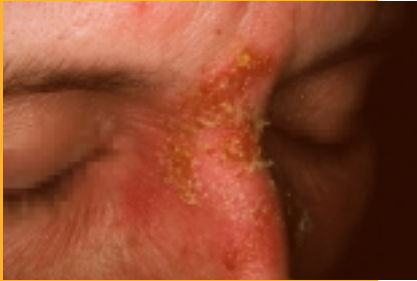

Croûtes



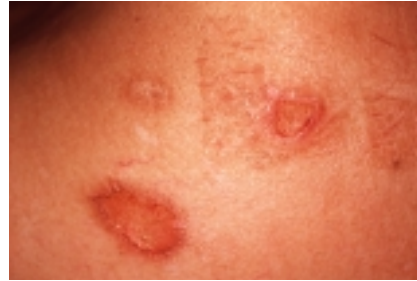

Excoriations



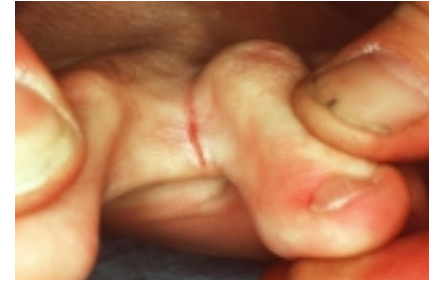

Fissures



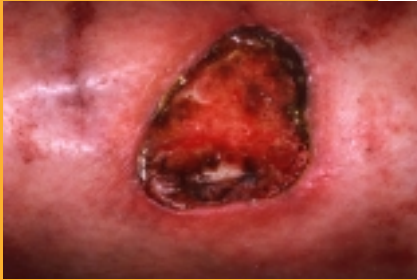

Ulcérations



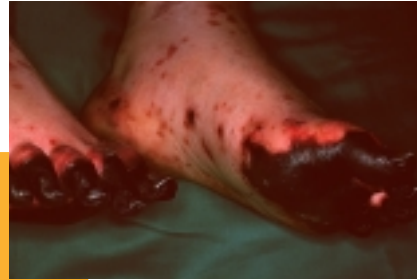

Gangrène



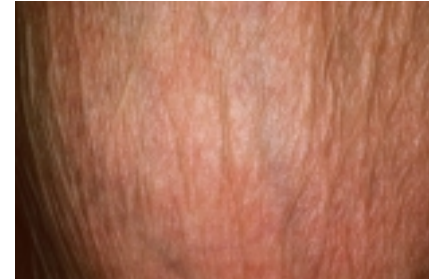

Atrophie



recherche



contenu



imprimer



dernière page vue



précédente



suivante



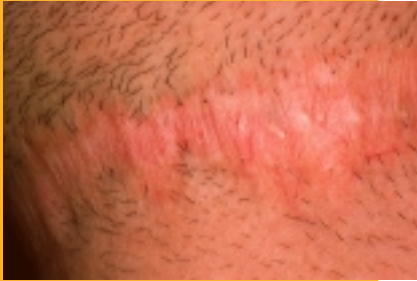

Cicatrice



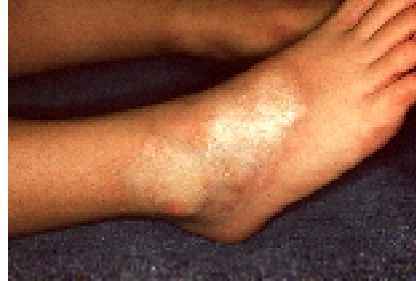

Sclérose



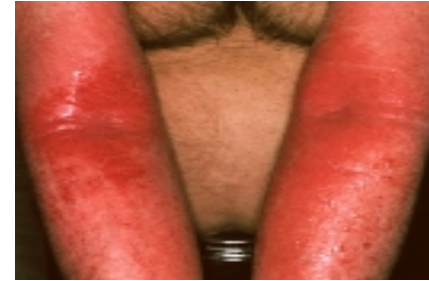

Eczéma de contact aigu
suintant



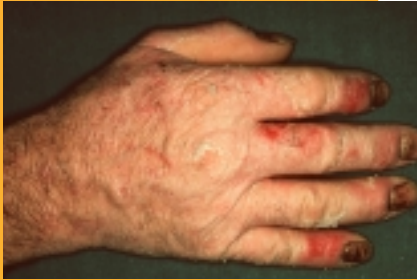

Eczéma de contact chronique
d'origine professionnelle



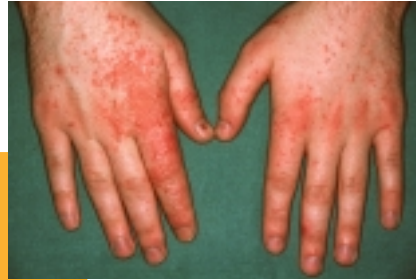

Eczéma de contact
vésiculeux



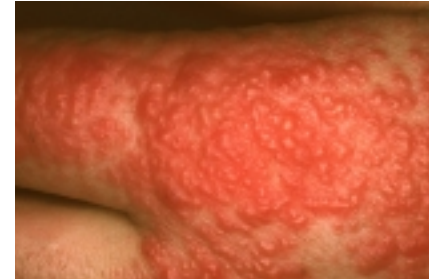

Eczéma de contact
vésiculeux



recherche



contenu



imprimer



dernière page vue



précédente



suivante



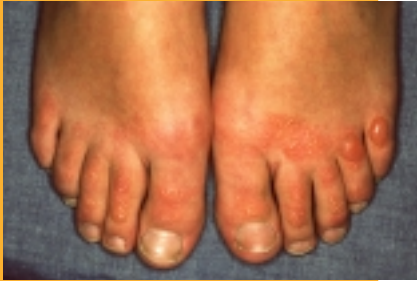

Eczéma de contact bulleux



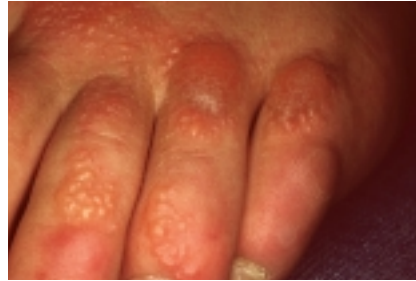

Eczéma de contact bulleux



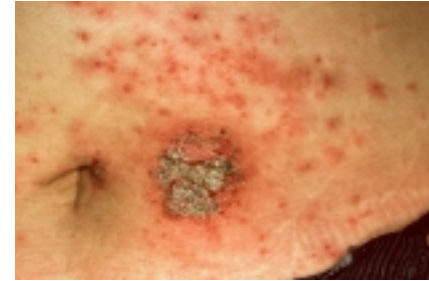

Eczéma croûteux



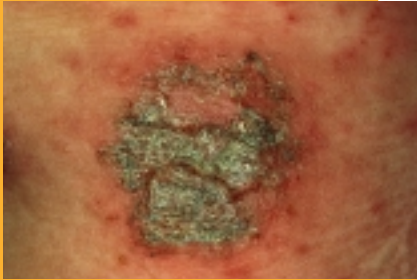

Eczéma croûteux



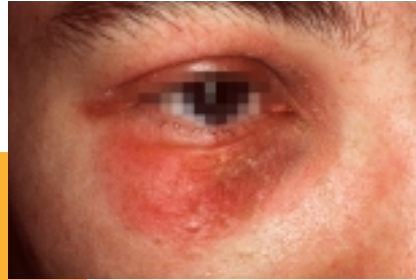

Eczéma de contact sec,
érythémateux



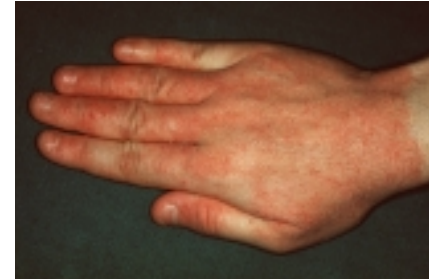

Dermatite d'irritation aiguë



recherche



contenu



imprimer



dernière page vue



précédente



suivante



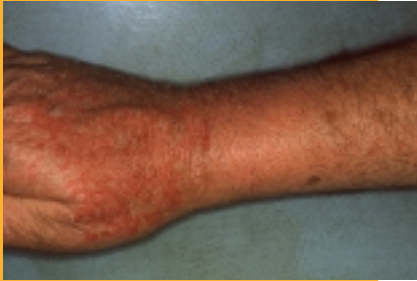

Dermatite d'irritation
chronique



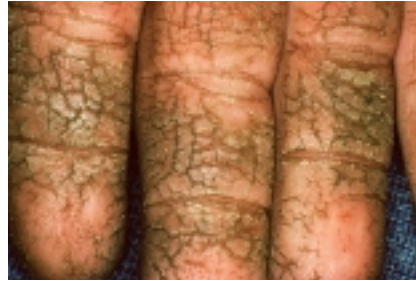

Dermatite d'irritation
chronique palmaire



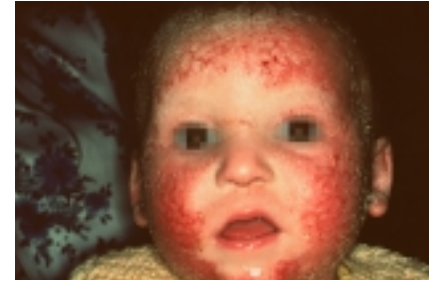

Dermatite atopique du
visage chez le nourrisson



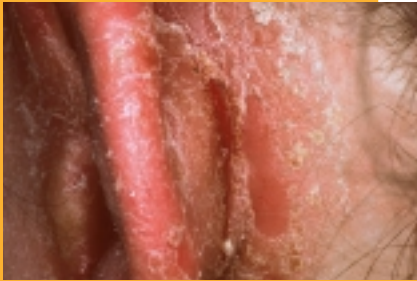

Dermatite atopique



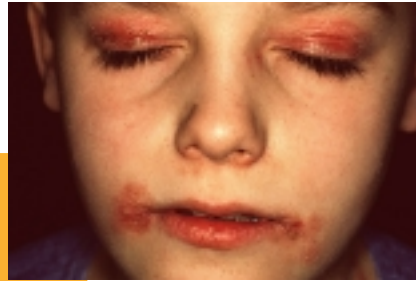

Dermatite atopique de
l'enfance



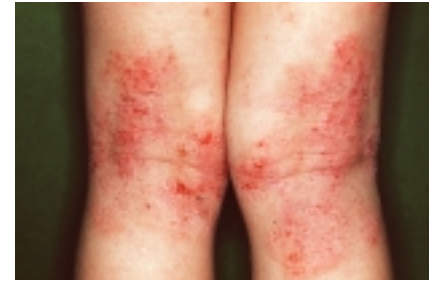

Dermatite atopique des plis
chez l'enfant



recherche



contenu



imprimer



dernière page vue



précédente



suivante



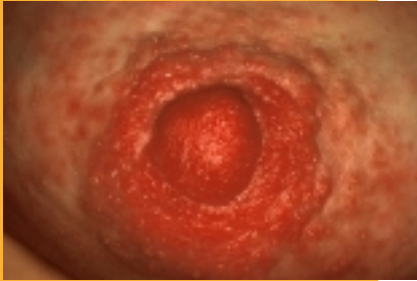

Eczéma des mamelons



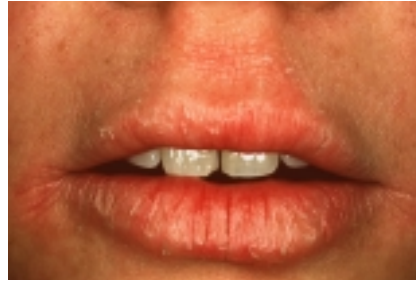

Cheilite atopique



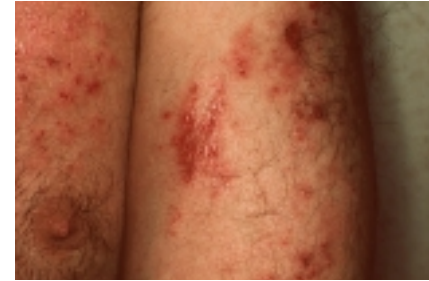

Dermatite atopique de l'adulte



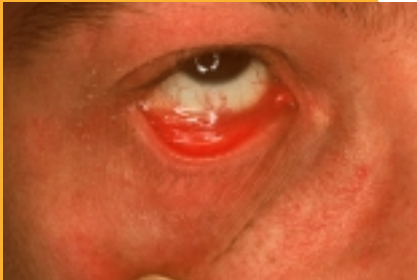

Conjonctivite atopique



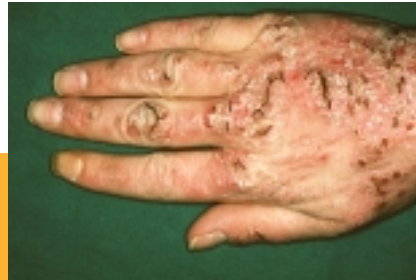

Dermatite atopique des mains chez l'adulte



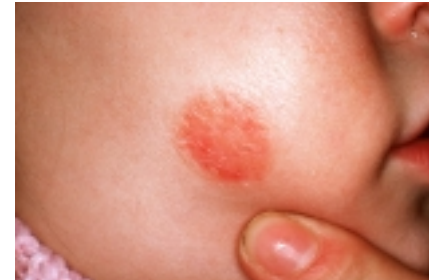

Dartre sèche furfuracée



recherche



contenu



imprimer



dernière page vue



précédente



suivante



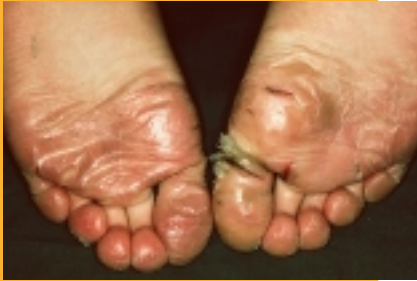

Dermatose plantaire juvénile



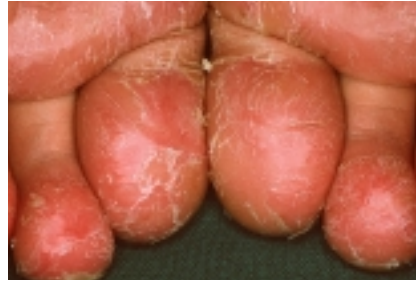

Dermatose plantaire juvénile



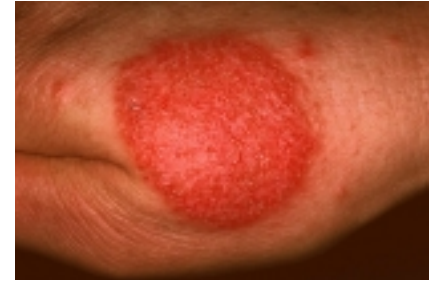

Eczéma nummulaire (eczéma discoïde)



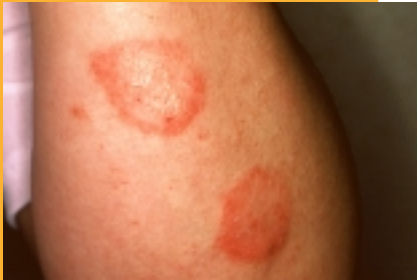

Eczéma nummulaire (eczéma discoïde)



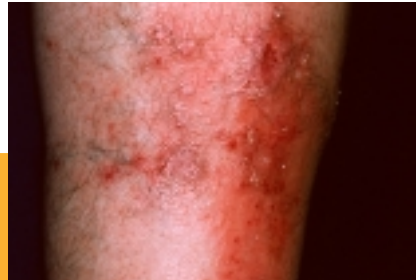

Eczéma de stase



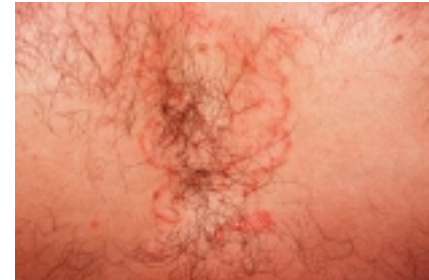

Eczéma séborrhéique du thorax



recherche



contenu



imprimer



dernière page vue



précédente



suivante



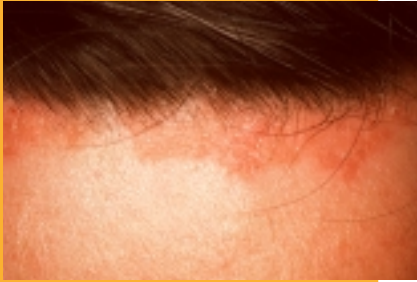

Eczéma séborrhéique de la lisière du cuir chevelu



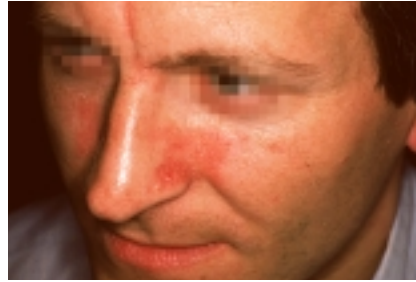

Eczéma séborrhéique du visage



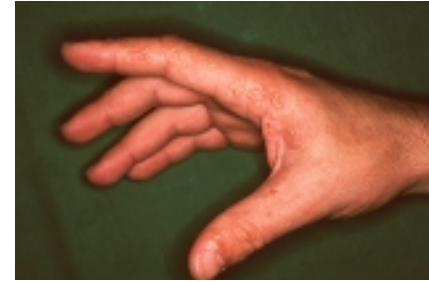

Dysidrose des doigts



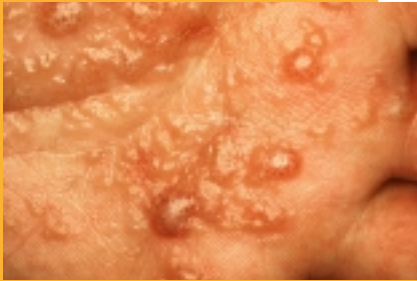

Dysidrose bulleuse palmaire



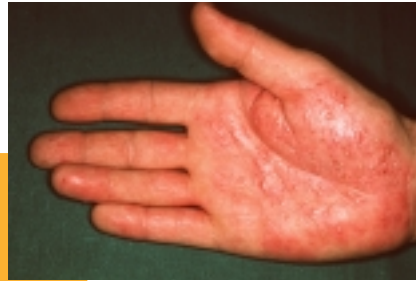

Eczéma dysidrosique palmaire



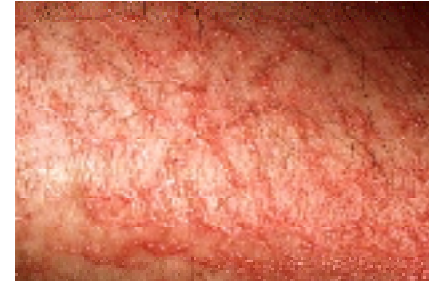

Eczéma craquelé (ou érythème craquelé)



recherche



contenu



imprimer



dernière page vue



précédente



suivante



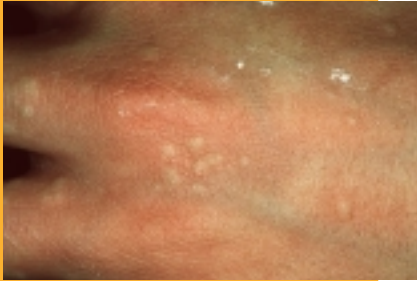

Urticaire de contact au latex



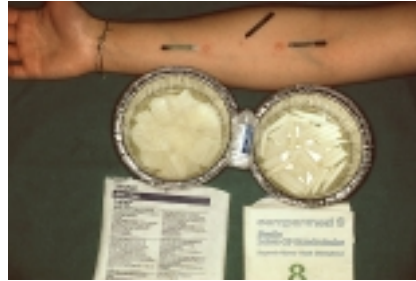

Prick test au latex



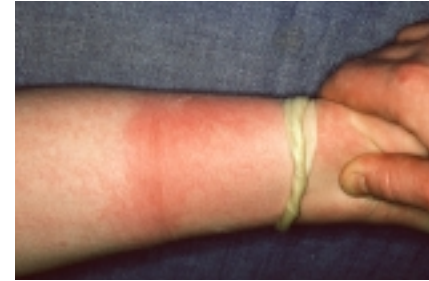

Test de provocation aux gants en latex



Dermographisme



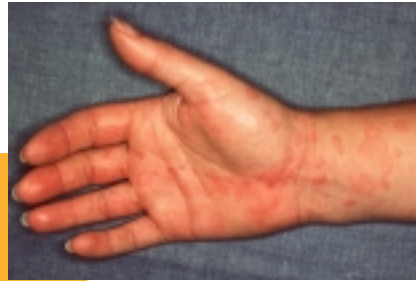

Urticaire à la pression



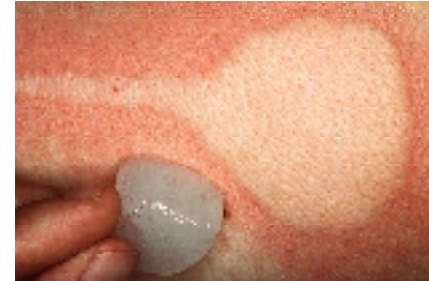

Urticaire au froid



recherche



contenu



imprimer



dernière page vue



précédente



suivante



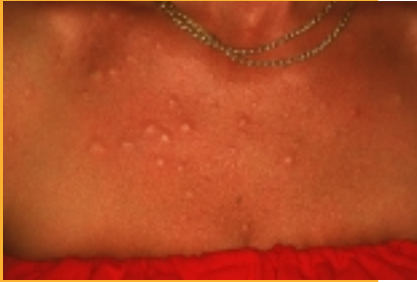

Urticaire solaire



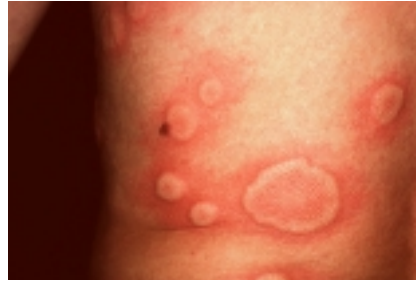

Papules ortiées



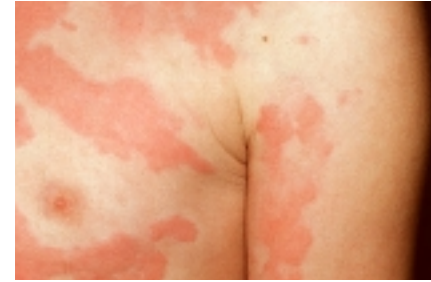

Urticaire papuleuse



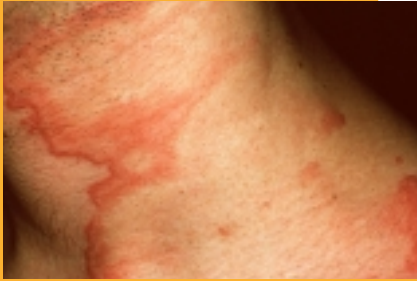

Urticaire figurée



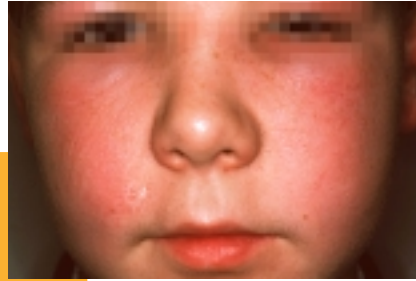

Oedème de quincke
(urticaire profonde)



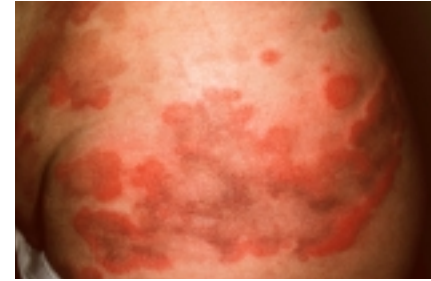

Vasculite urticarienne



recherche



contenu



imprimer



dernière page vue



précédente



suivante



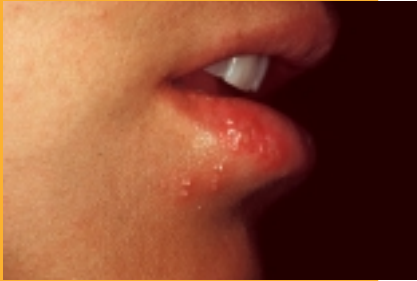

Herpès de type I



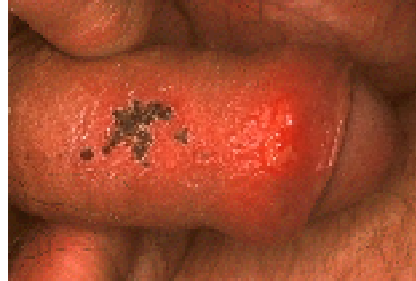

Herpès de type II (génital)



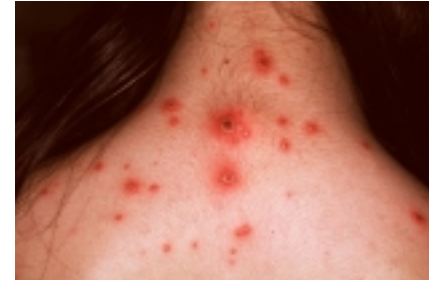

Varicelle zona



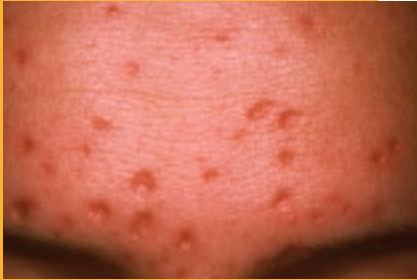

Varicelle



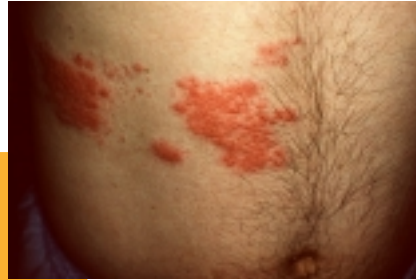

Zona thoracique



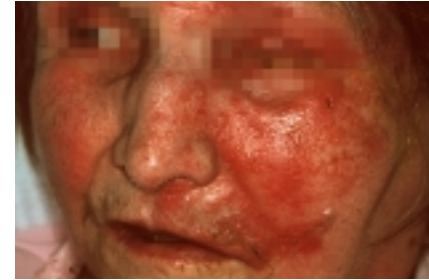

Zona ophtalmique



recherche



contenu



imprimer



dernière page vue



précédente



suivante



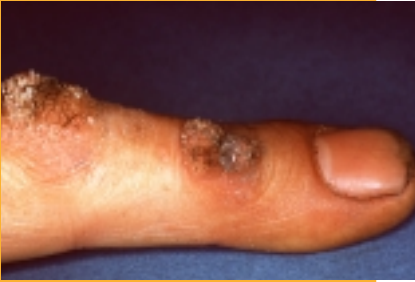

Verrues vulgaires



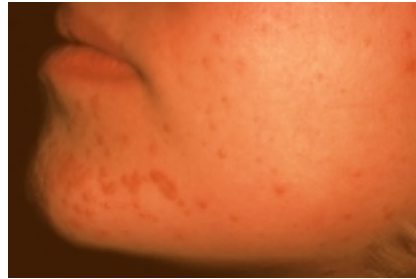

Verrues planes



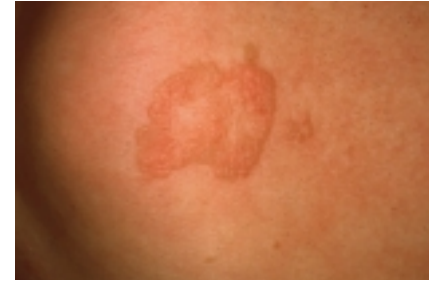

Verrues planes



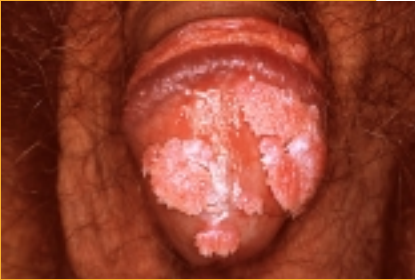

Condylomes acuminés



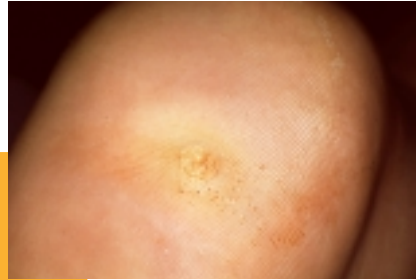

Verrue plantaire



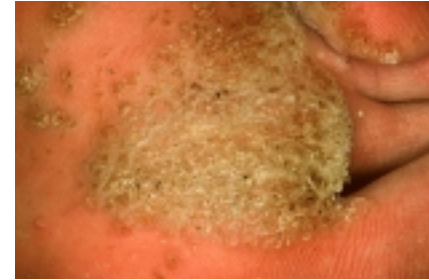

Verrues plantaires en mosaïque



recherche



contenu



imprimer



dernière page vue



précédente



suivante



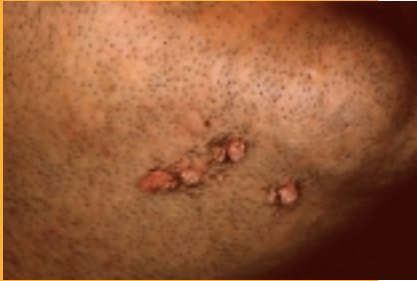

Papillome corné filiforme



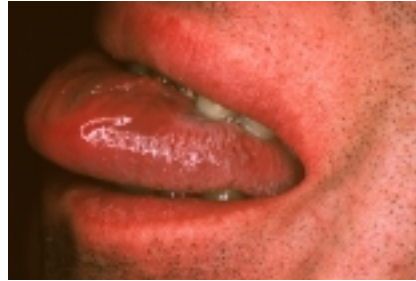

Leucoplasie chevelue



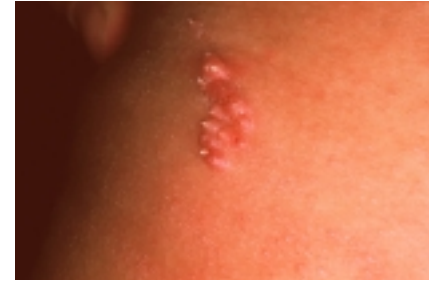

Molluscum contagiosum



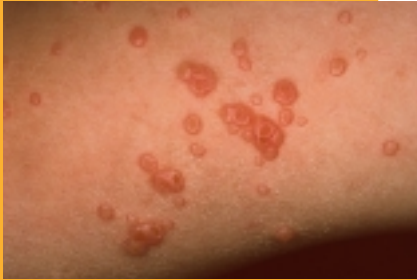

Molluscums contagiosiums multiples



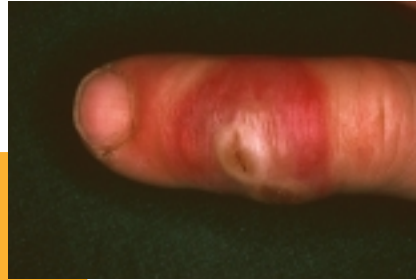

Orf



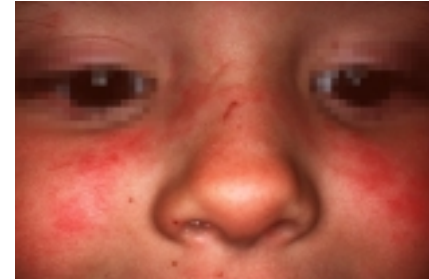

Mégalérythème épidémique



recherche



contenu



imprimer



dernière page vue



précédente



suivante



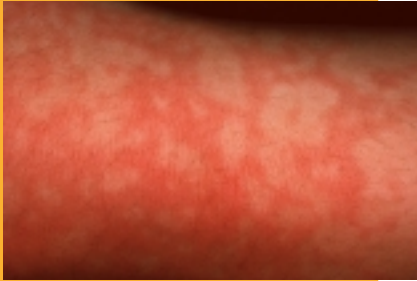

Mégalérythème épidémique



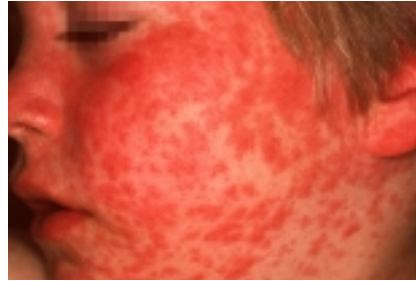

Rougeole



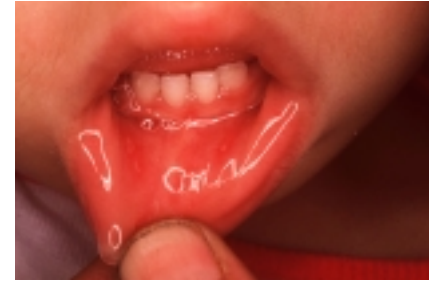

Maladie mains-pieds-bouche



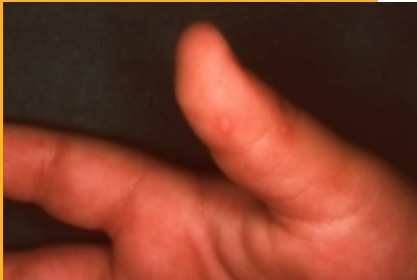

Maladie mains-pieds-bouche



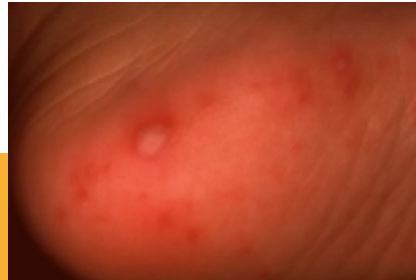

Maladie mains-pieds-bouche



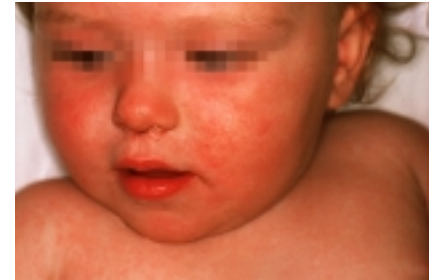

Rubéole



recherche



contenu



imprimer



dernière page vue



précédente



suivante



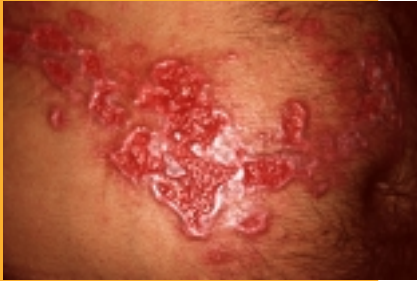

Zona nécrotique



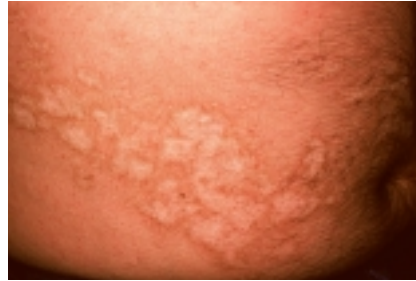

Zona nécrotique



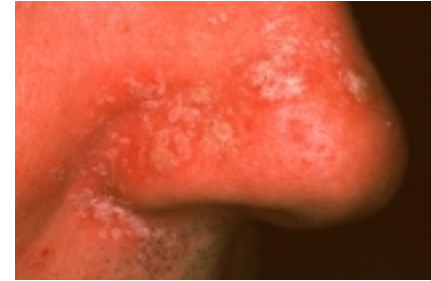

Dermatite séborrhéique



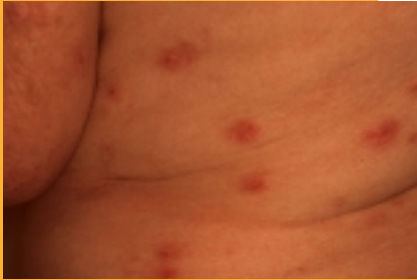

Prurigo



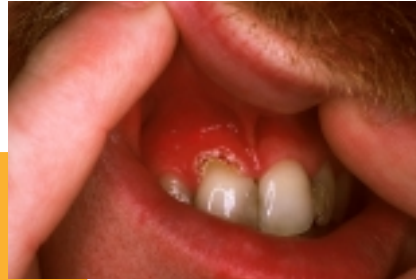

Pyorrhée alvéolodentaire



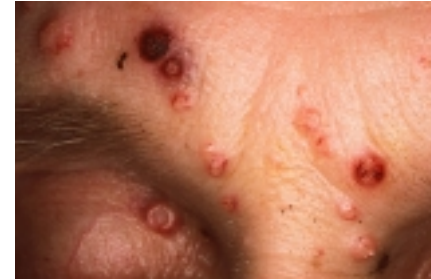

Molluscum contagiosum



recherche



contenu



imprimer



dernière page vue



précédente



suivante



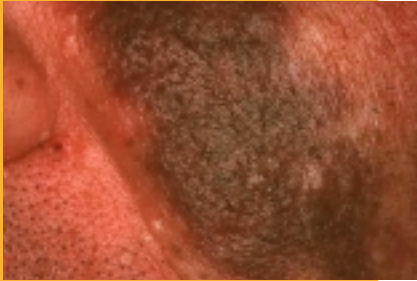

Maladie de Kaposi



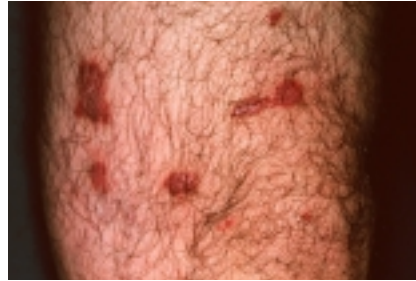

Maladie de Kaposi



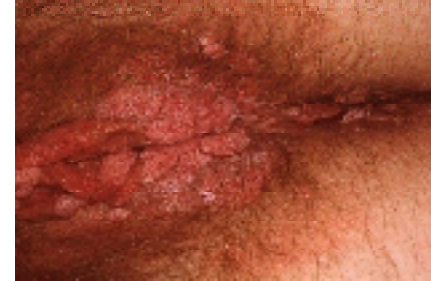

Condylomes acuminés



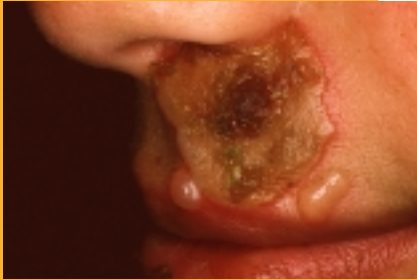

Impétigo bulleux



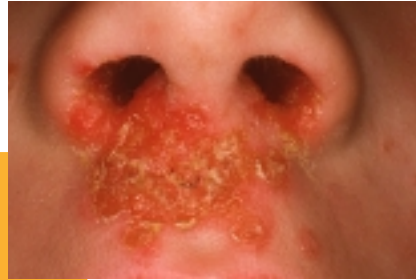

Impétigo croûteux d'emblée



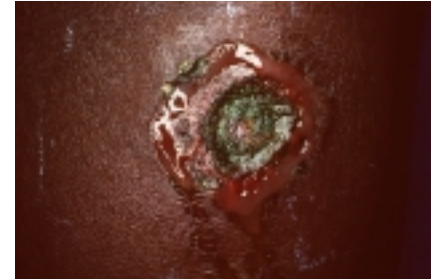

Ecthyma



recherche



contenu



imprimer



dernière page vue



précédente



suivante



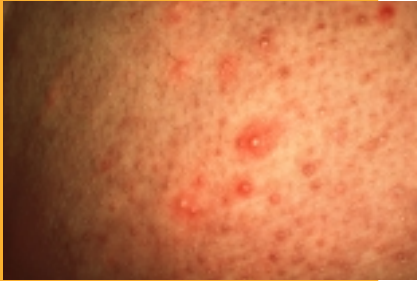

Folliculite



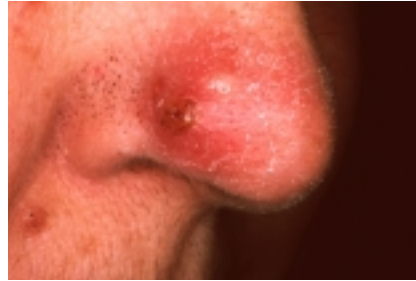

Furoncle



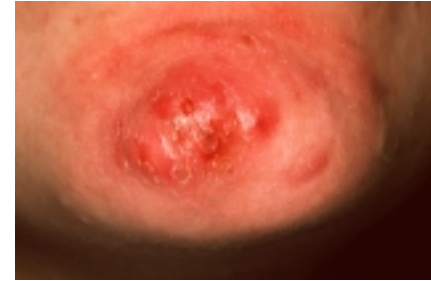

Anthrax



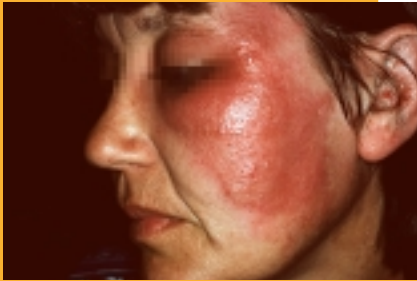

Erysipèle



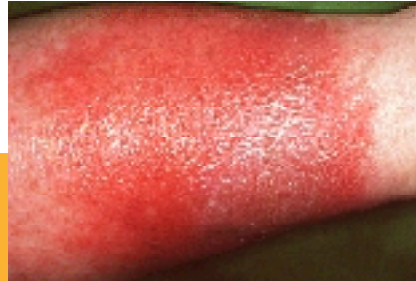

Erysipèle



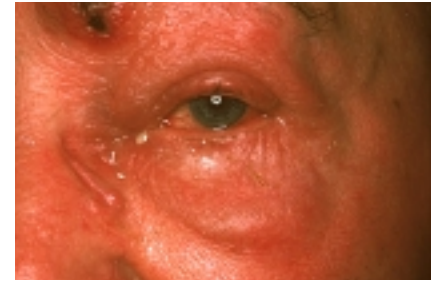

Cellulite rétro-orbitaire



recherche



contenu



imprimer



dernière page vue



précédente



suivante



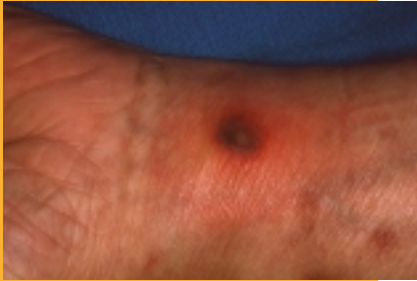

Emboles septiques



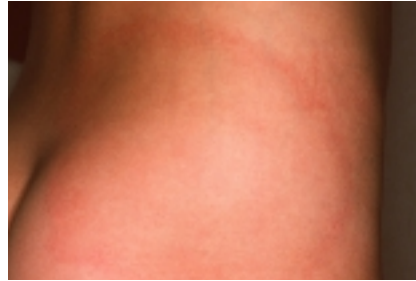

Érythème migrant ou
maladie de lyme



Érythème migrant ou
maladie de lyme



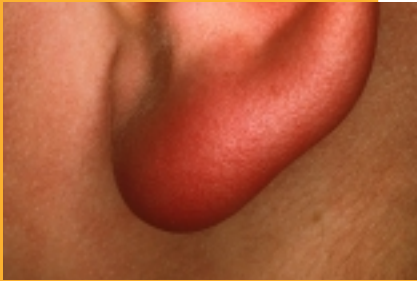

Pseudolymphome a type de
borreliose



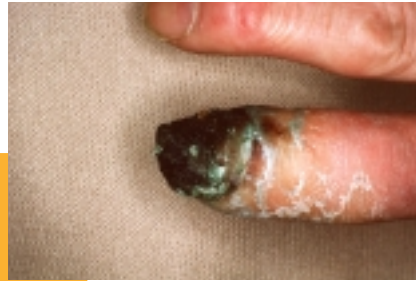

Infection par proteus



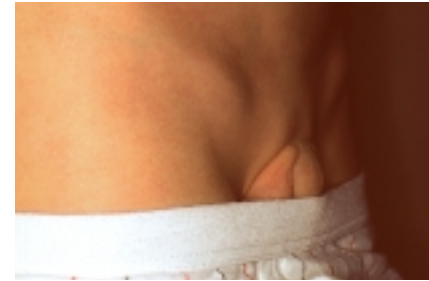

Maladie des griffures de chat



recherche



contenu



imprimer



dernière page vue



précédente



suivante



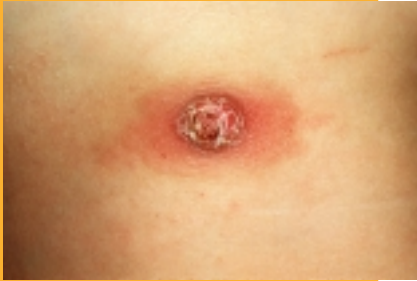

Maladie des griffures de chat



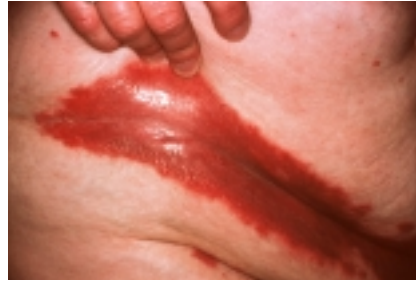

Intertrigo



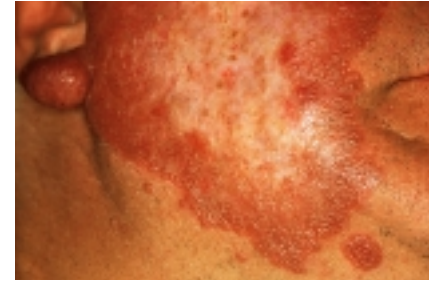

Lupus tuberculeux



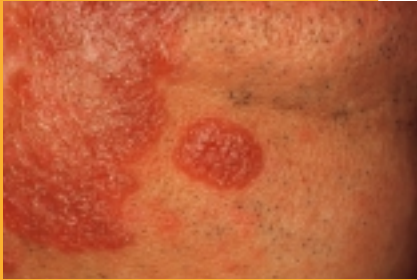

Lupus tuberculeux



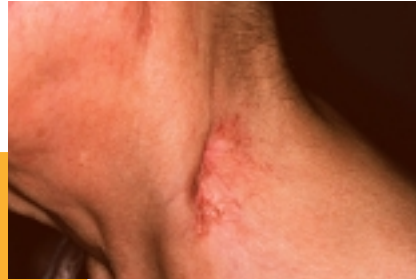

Ecouelles



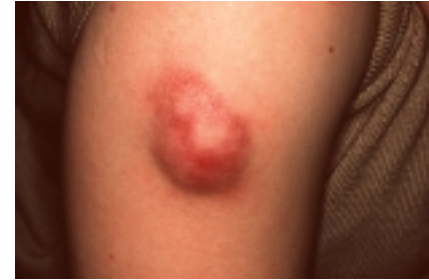

Bécégite



recherche



contenu



imprimer



dernière page vue



précédente



suivante



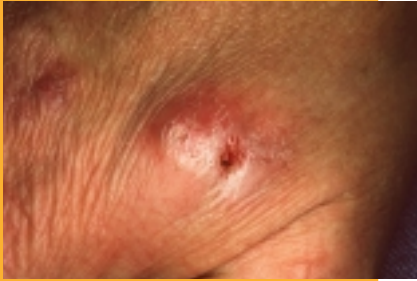

Mycobactérie par
mycobacterium marinum



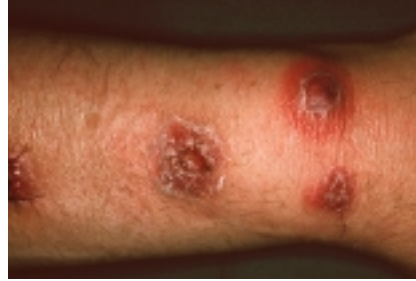

Mycobactérie par
mycobacterium marinum



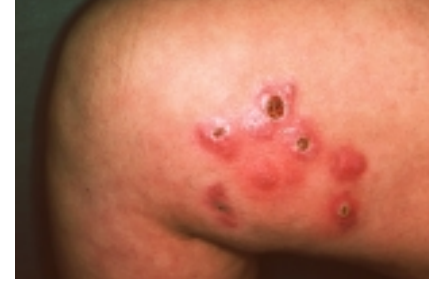

Mycobactérie par
mycobacterium chelonae



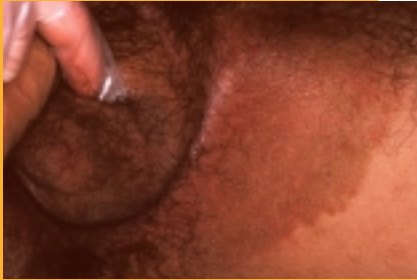

Erythrasma



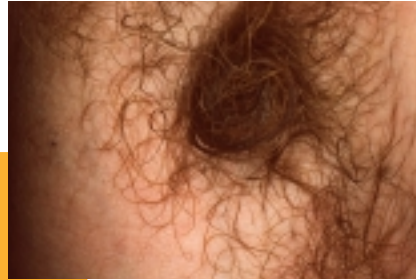

Trichomycose axillaire



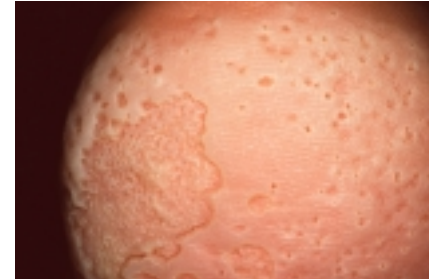

Kératolyse ponctuée



recherche



contenu



imprimer



dernière page vue



précédente



suivante



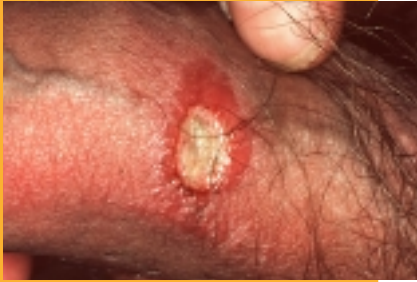

Chancre syphilitique



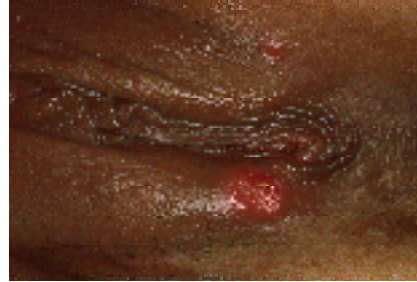

Chancre syphilitique



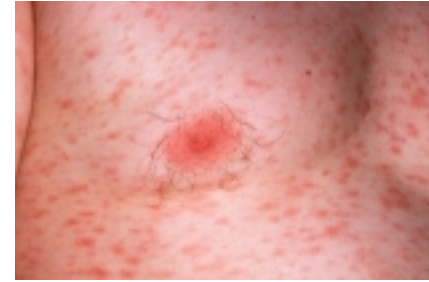

Syphilis secondaire
(roséole syphilitique)



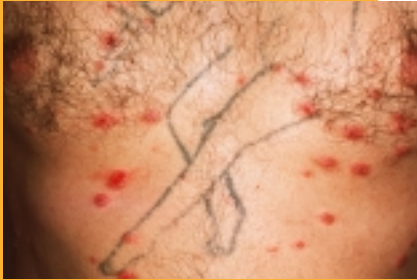

Syphilis secondaire tardive



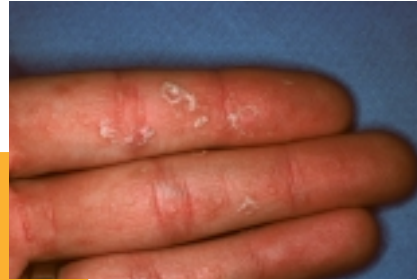

Syphilides papuleuses



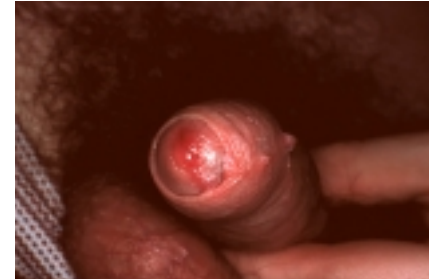

Gonococcie génitale



recherche



contenu



imprimer



dernière page vue



précédente



suivante



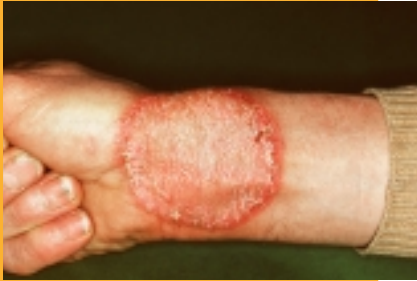

Tinea corporis



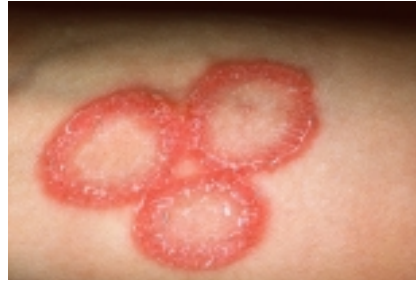

Tinea corporis



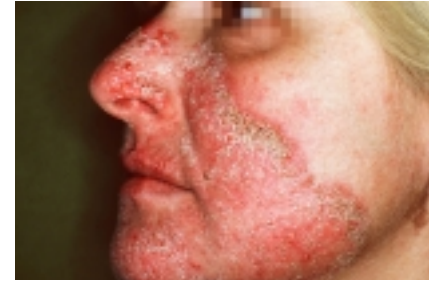

Tinea faciei



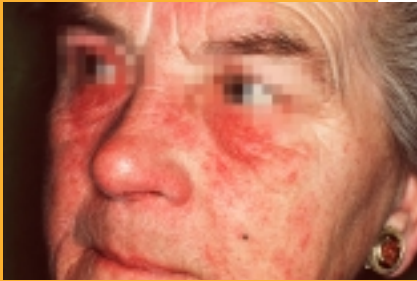

Tinea faciei



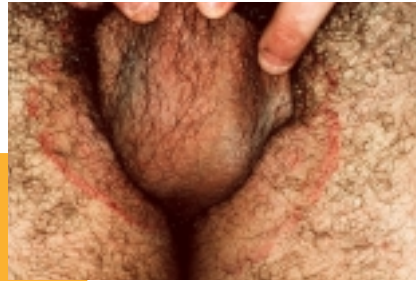

Tinea cruris



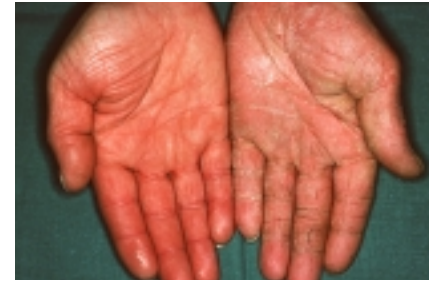

Tinea manuum



recherche



contenu



imprimer



dernière page vue



précédente



suivante



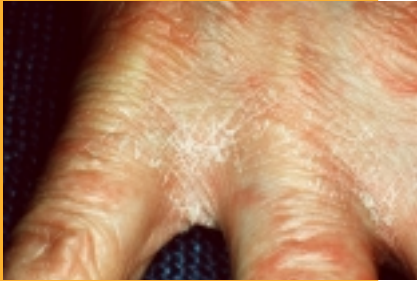

Tinea manuum



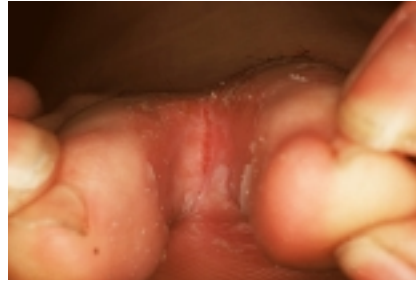

Tinea pedum ou athlete's foot



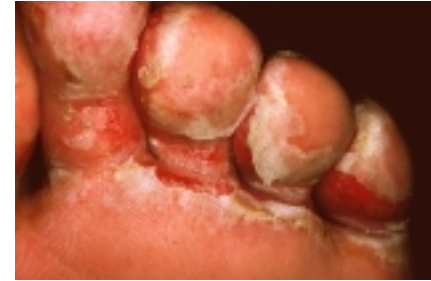

Tinea pedum ou athlete's foot



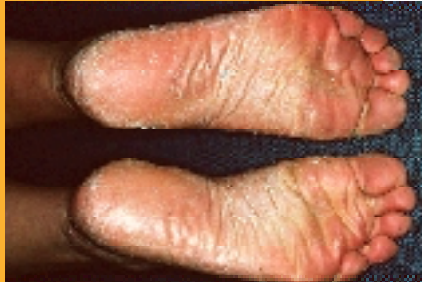

Tinea pedum ou athlete's foot



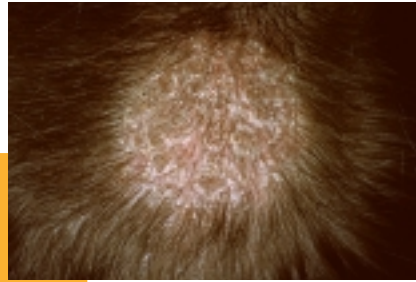

Tinea capitis ou teigne



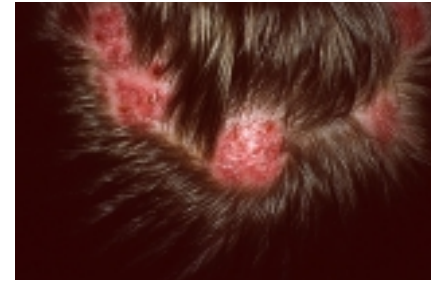

Kérion de celse



recherche



contenu



imprimer



dernière page vue



précédente



suivante



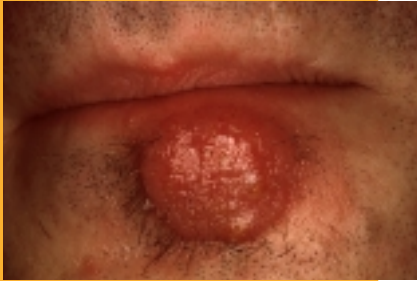

Kérion de celse



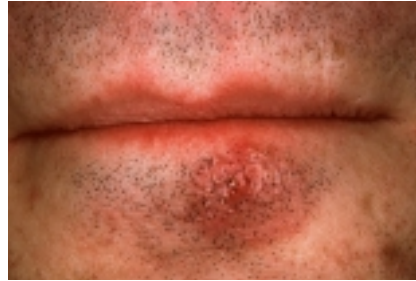

Kérion de celse



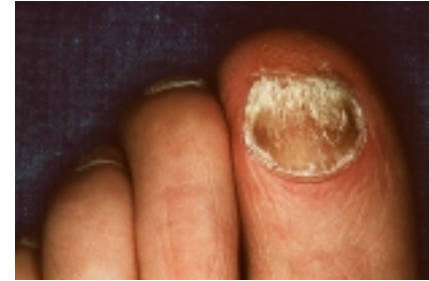

Onychomycose à dermatophytes



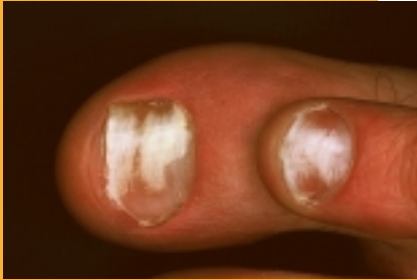

Onychomycose à dermatophytes



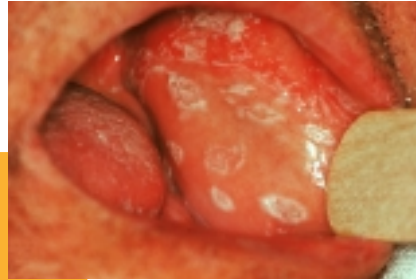

Muguet



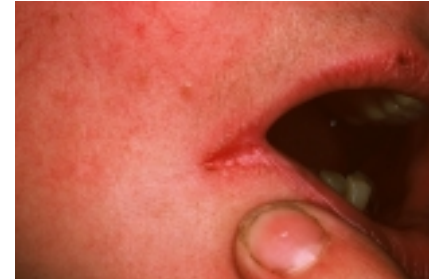

Perlèche



recherche



contenu



imprimer



dernière page vue



précédente



suivante



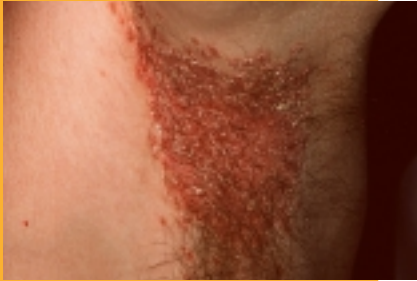

Intertrigo candidosique



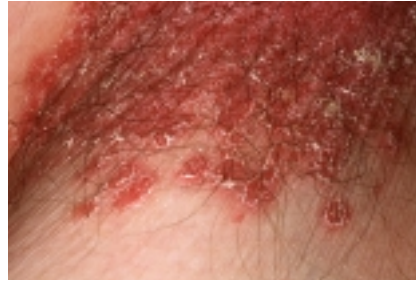

Intertrigo candidosique



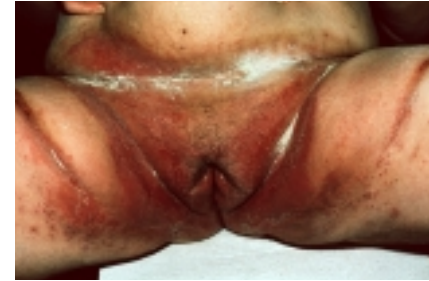

Vulvo-vaginite candidosique



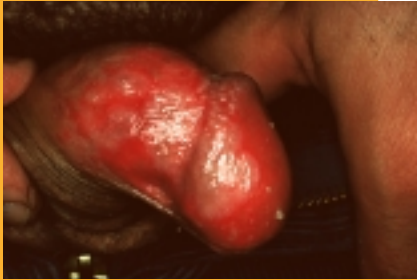

Balanite candidosique



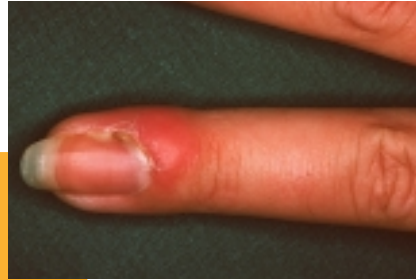

Périonyxis et onyxis
candidosiques



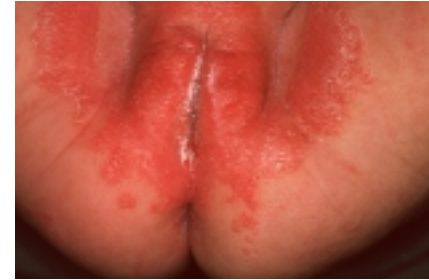

Candidose génito-fessière
infantile



recherche



contenu



imprimer



dernière page vue



précédente



suivante



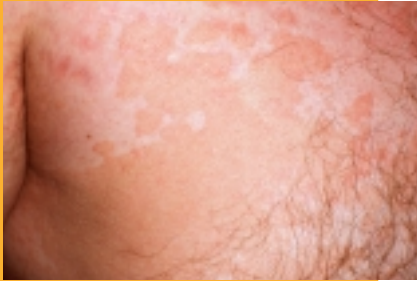

Pityriasis versicolor



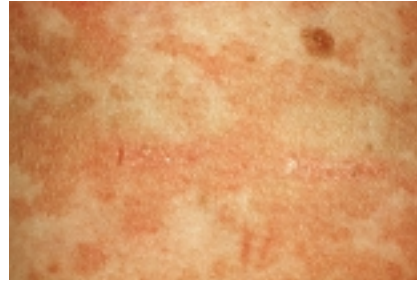

Pityriasis versicolor



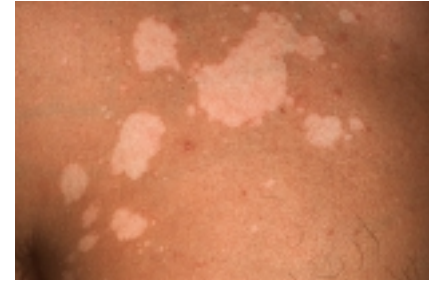

Pityriasis versicolor



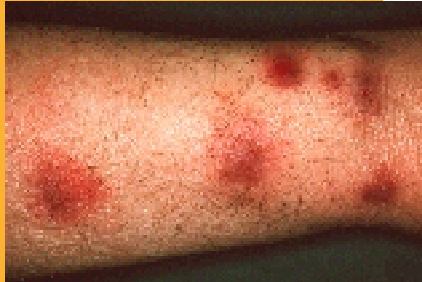

Sporotrichose



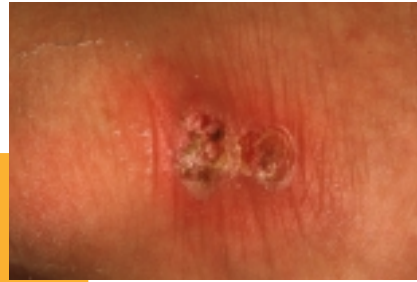

Mycétome (pied de Madura)



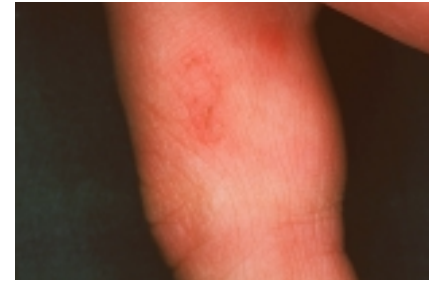

Gale humaine ou scabiose



recherche



contenu



imprimer



dernière page vue



précédente



suivante



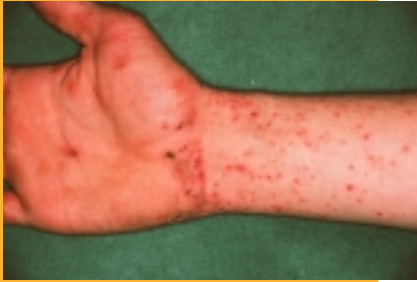

Gale humaine ou scabiose



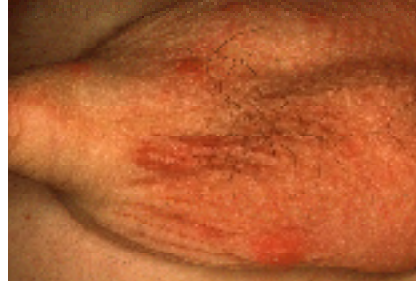

Gale humaine ou scabiose



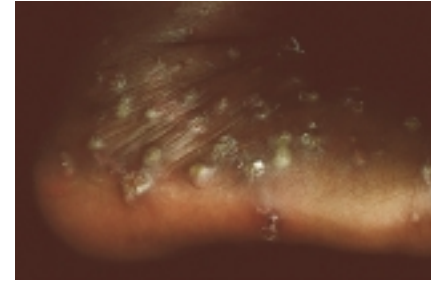

Gale humaine ou scabiose



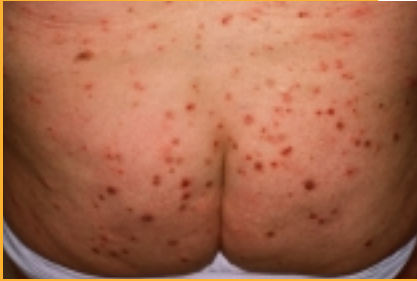

Gale animale



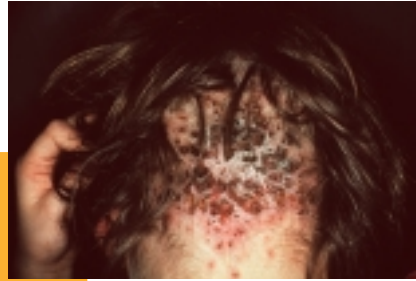

Pédiculose



Pédiculose



recherche



contenu



imprimer



dernière page vue



précédente



suivante



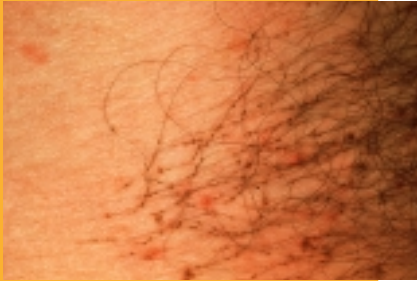

Morpions



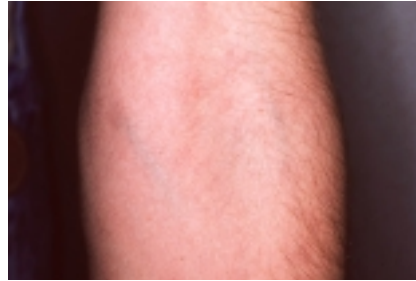

Morpions



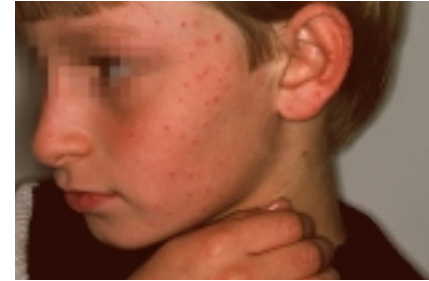

Trombiculose



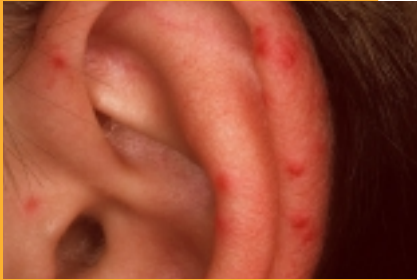

Trombiculose



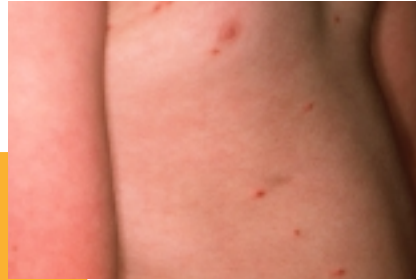

Prurigo strophulus



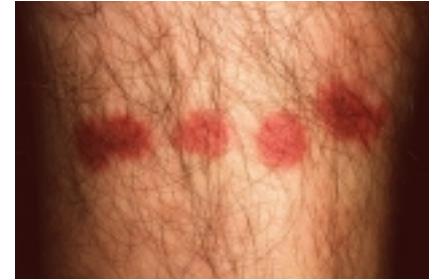

Piqûres de puces



recherche



contenu



imprimer



dernière page vue



précédente



suivante



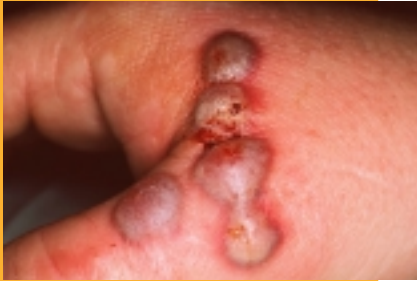

Piqûres de puces



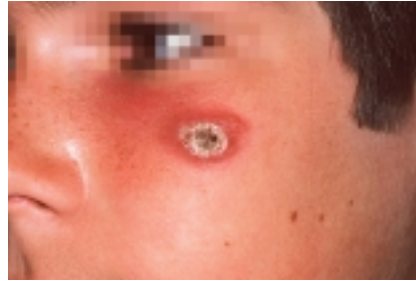

Leishmaniose



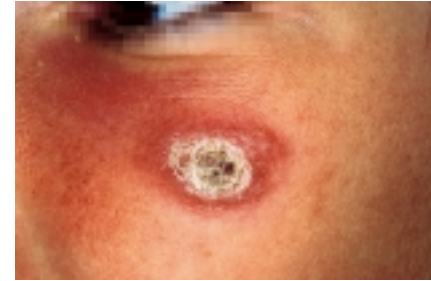

Leishmaniose



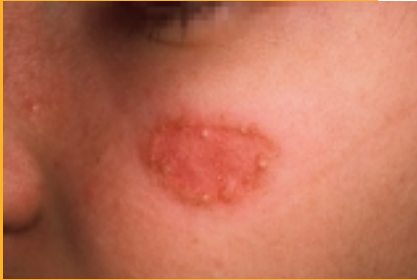

Leishmaniose



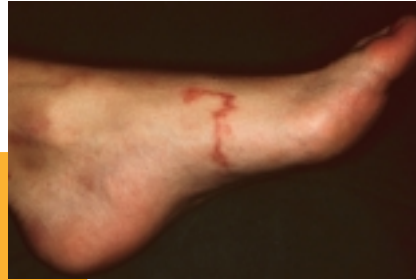

Larva migrans (larbish)



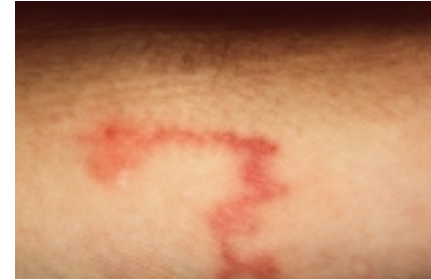

Larva migrans (larbish)



recherche



contenu



imprimer



dernière page vue



précédente



suivante



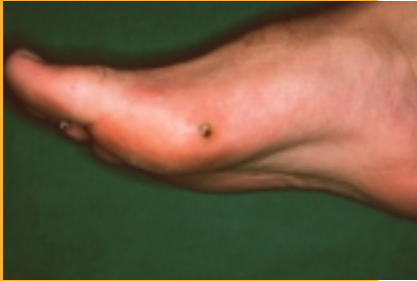

Tungose ou puce chique



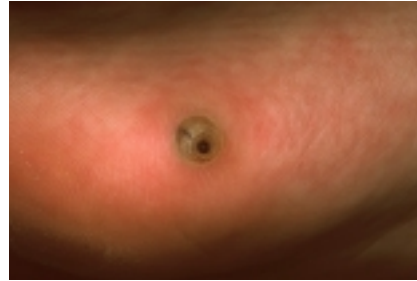

Tungose ou puce chique



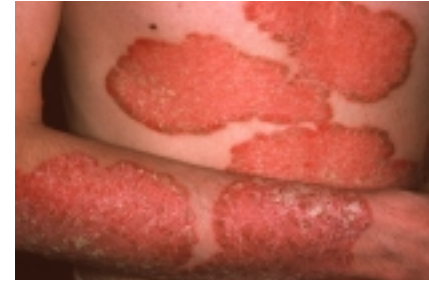

Psoriasis vulgaire



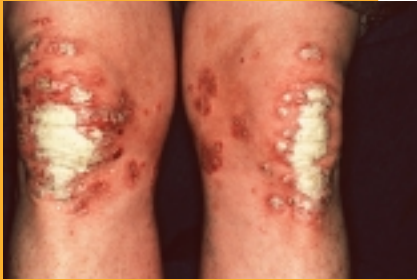

Psoriasis vulgaire



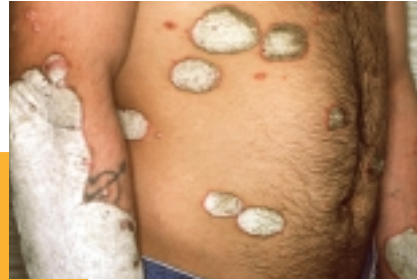

Psoriasis vulgaire



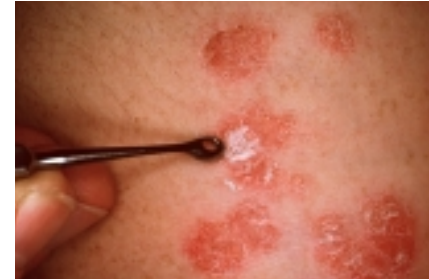

Psoriasis vulgaire



recherche



contenu



imprimer



dernière page vue



précédente



suivante



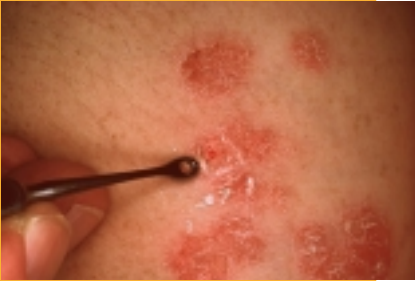

Psoriasis vulgaire



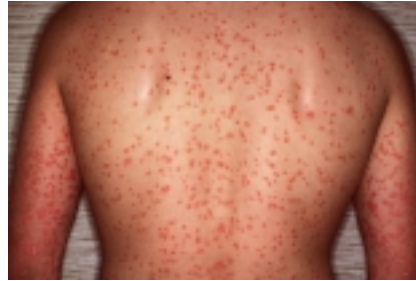

Psoriasis vulgaire



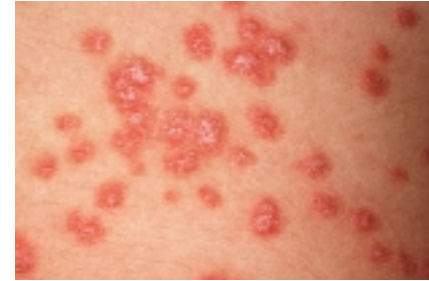

Psoriasis vulgaire



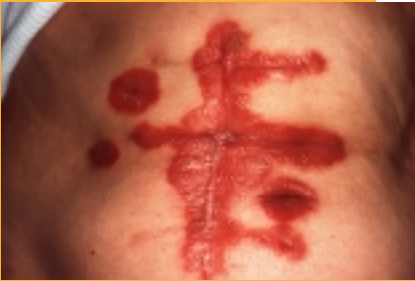

Psoriasis vulgaire



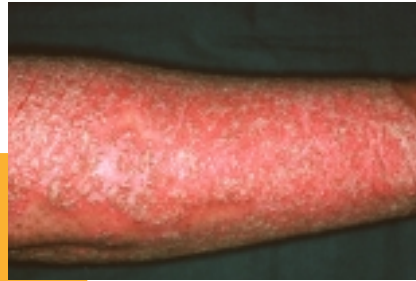

Psoriasis pustuleux



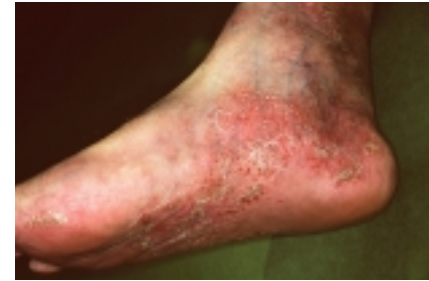

Psoriasis pustuleux



recherche



contenu



imprimer



dernière page vue



précédente



suivante



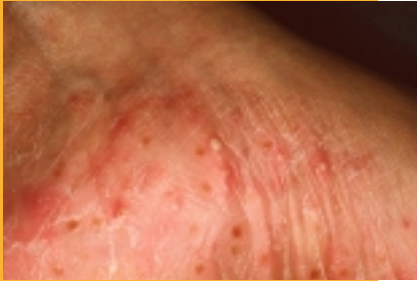

Psoriasis pustuleux



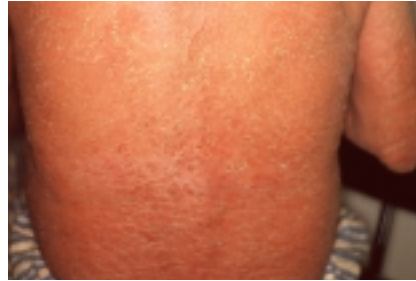

Erythrodermie psoriasique



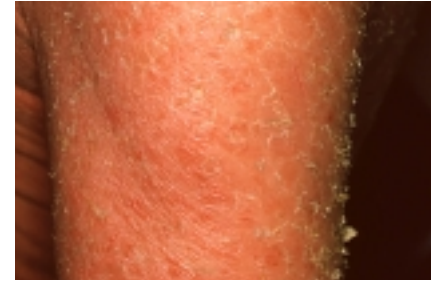

Erythrodermie psoriasique



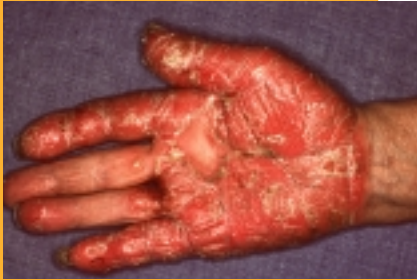

Psoriasis palmoplantaire



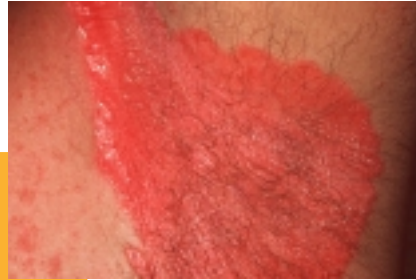

Psoriasis des plis



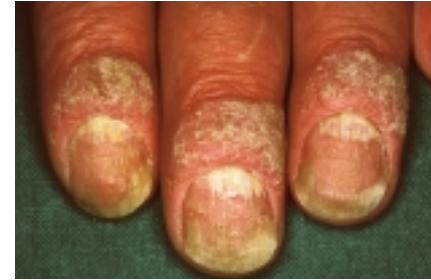

Psoriasis des ongles



recherche



contenu



imprimer



dernière page vue



précédente



suivante



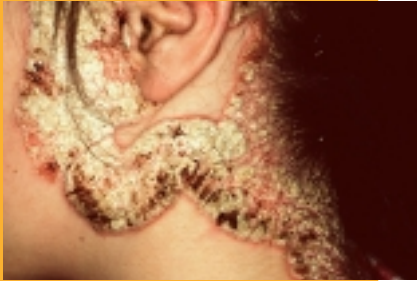

Psoriasis du cuir chevelu



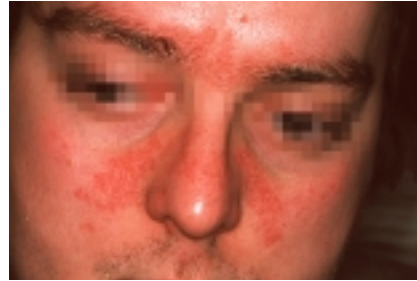

Psoriasis du visage
(sébopsoriasis)



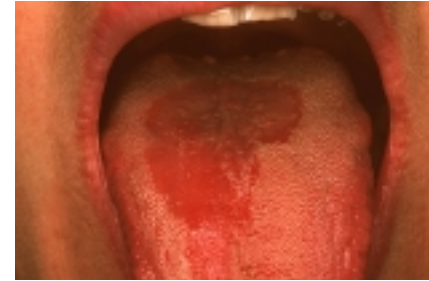

Psoriasis des muqueuses



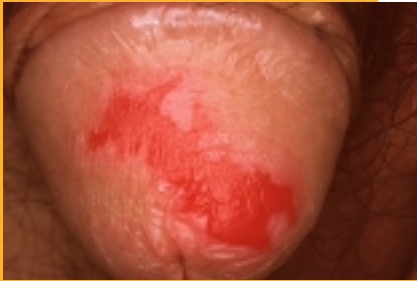

Psoriasis des muqueuses



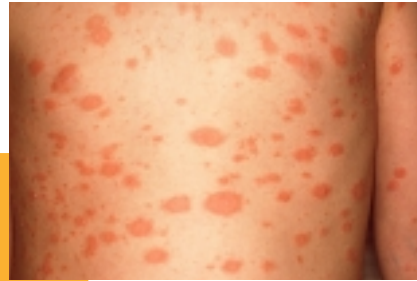

Pityriasis rosé de Gibert



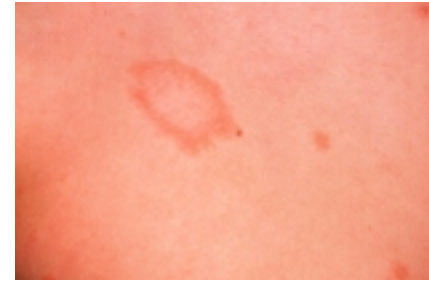

Pityriasis rosé de Gibert



recherche



contenu



imprimer



dernière page vue



précédente



suivante



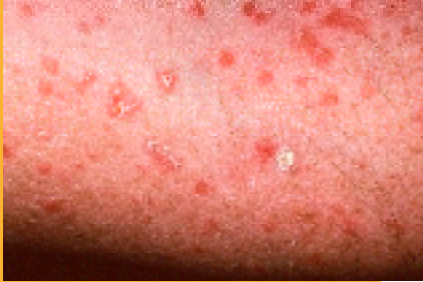

Pityriasis lichénoïde



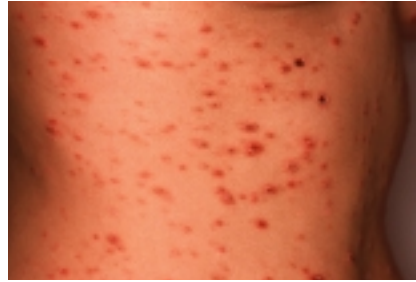

Parapsoriasis varioliforme



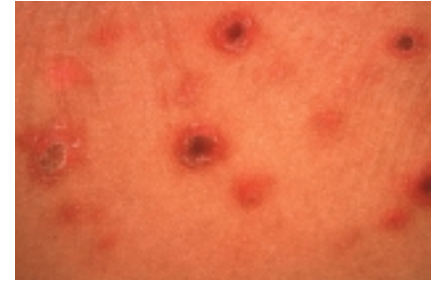

Parapsoriasis varioliforme



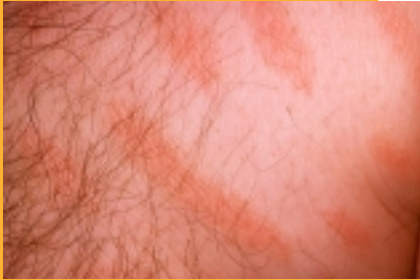

Parapsoriasis digitiforme



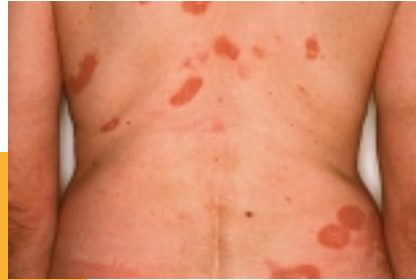

Parapsoriasis en grandes plaques



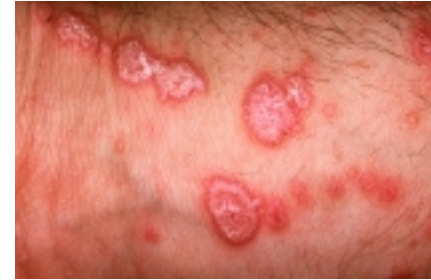

Lichen plan cutané simple



recherche



contenu



imprimer



dernière page vue



précédente



suivante



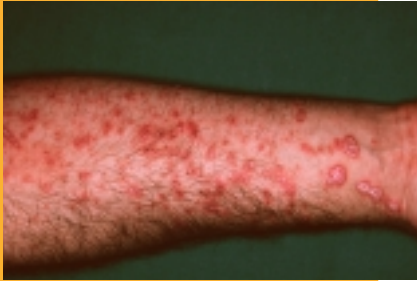

Lichen plan cutané simple



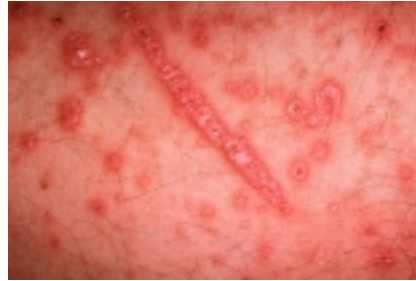

Lichen plan cutané simple



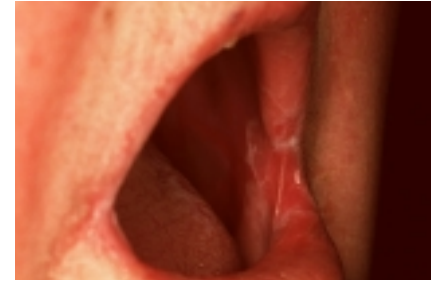

Lichen plan buccal



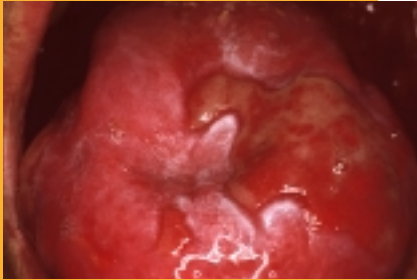

Lichen plan buccal



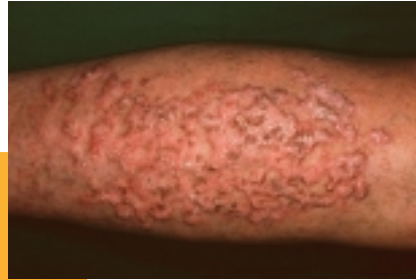

Lichen plan cutané
verruqueux



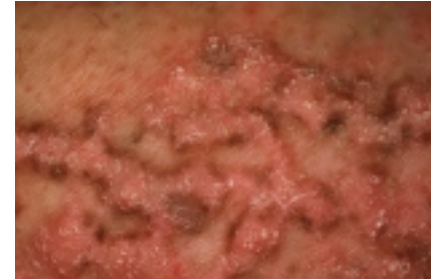

Lichen plan cutané
verruqueux



recherche



contenu



imprimer



dernière page vue



précédente



suivante



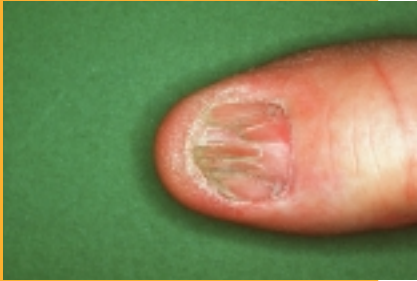

Lichen plan des ongles



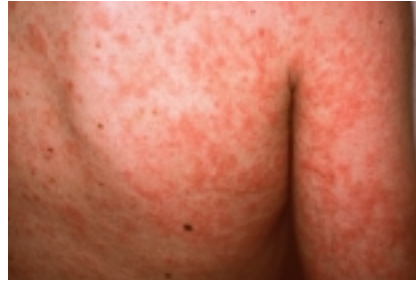

Réaction du greffon contre l'hôte (GVHD)



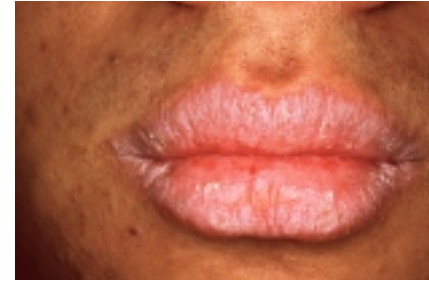

Réaction du greffon contre l'hôte (GVHD)



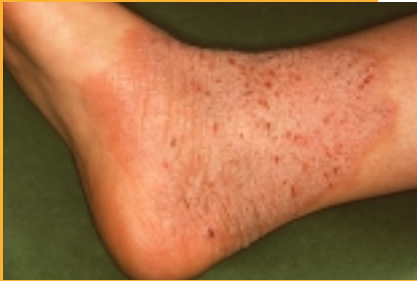

Lichénification



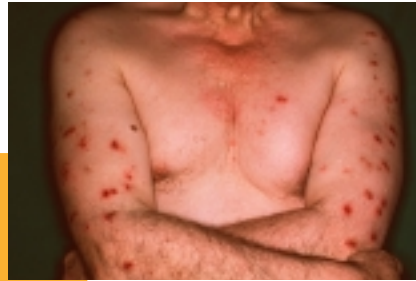

Prurigo excorié



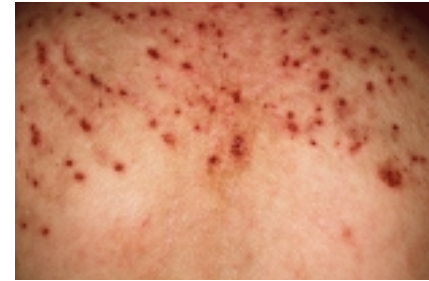

Prurigo excorié



recherche



contenu



imprimer



dernière page vue



précédente



suivante



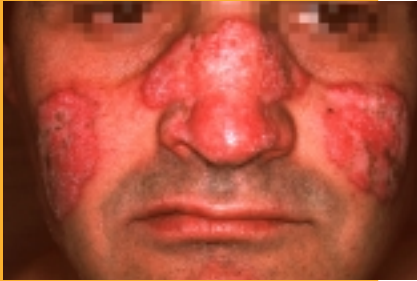

Lupus érythémateux chronique



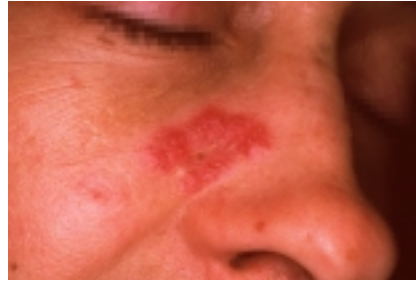

Lupus érythémateux chronique



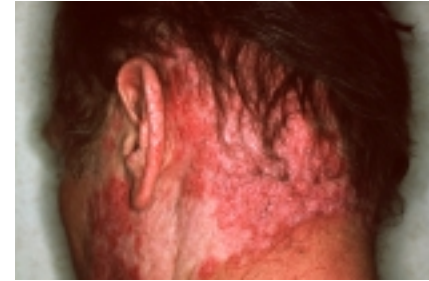

Lupus érythémateux chronique



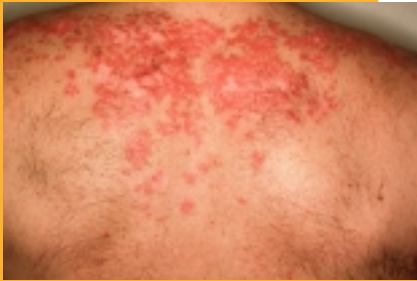

Lupus érythémateux subaigu



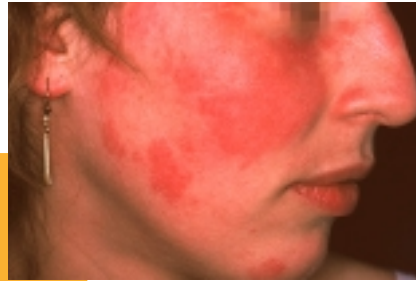

Lupus érythémateux systémique



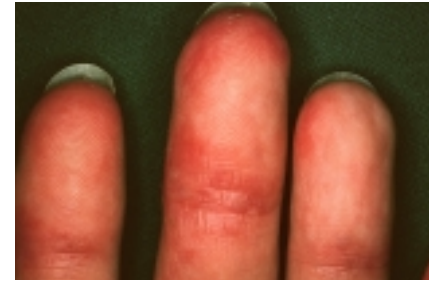

Lupus érythémateux systémique



recherche



contenu



imprimer



dernière page vue



précédente



suivante



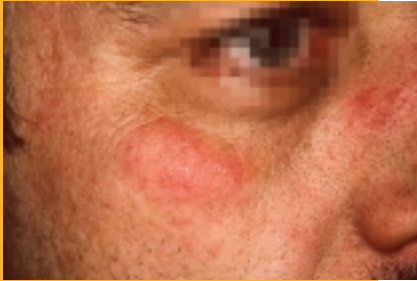

Maladie de Jessner et Kanof



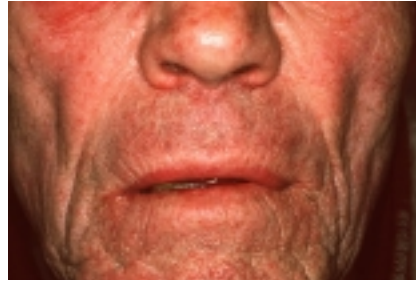

Dermatomyosite



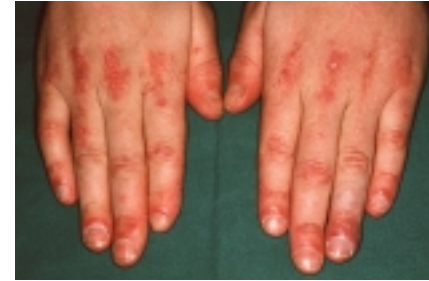

Dermatomyosite



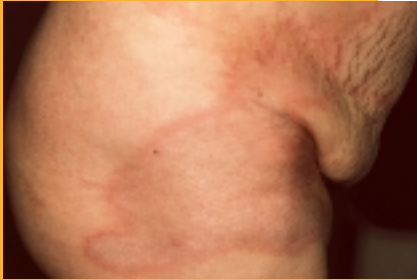

Sclérodermies circonscrites



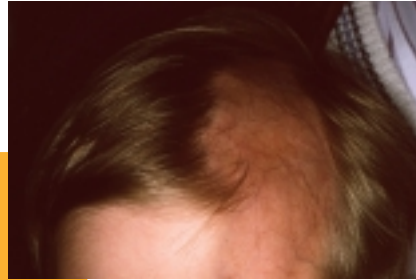

Sclérodermies circonscrites



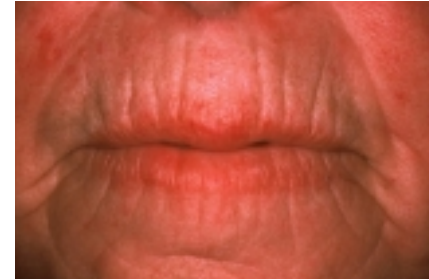

Sclérodémie généralisée (systémique)



recherche



contenu



imprimer



dernière page vue



précédente



suivante



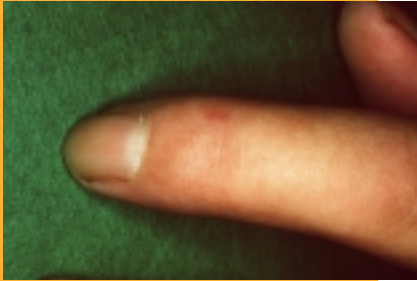

Scélrodermie généralisée (systémique)



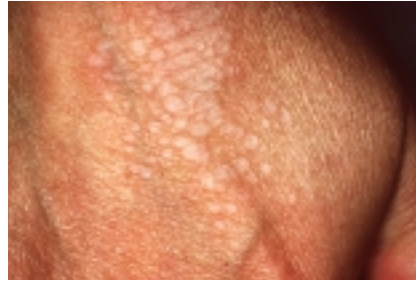

Lichen scléreux



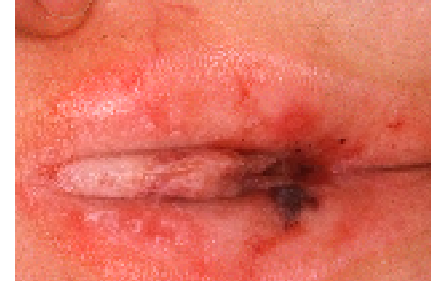

Lichen scléreux



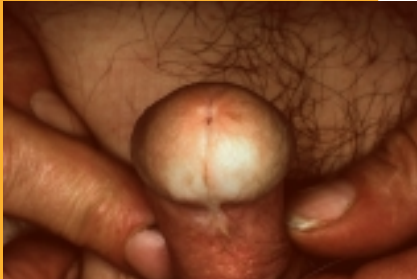

Lichen scléreux



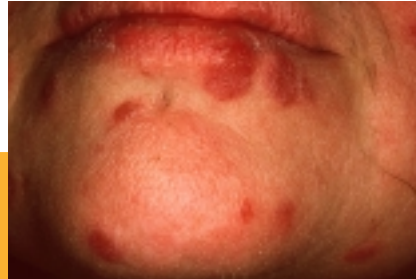

Sarcoïdose



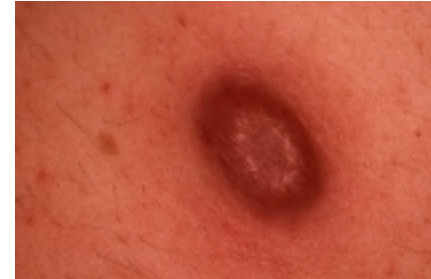

Sarcoïdose



recherche



contenu



imprimer



dernière page vue



précédente



suivante



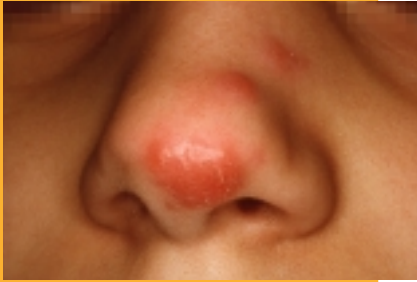

Sarcoïdose



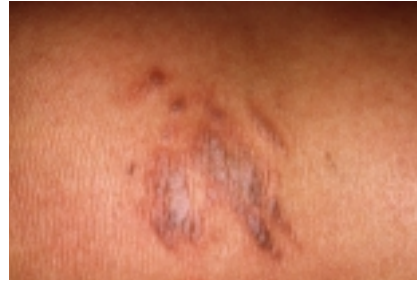

Sarcoïdose



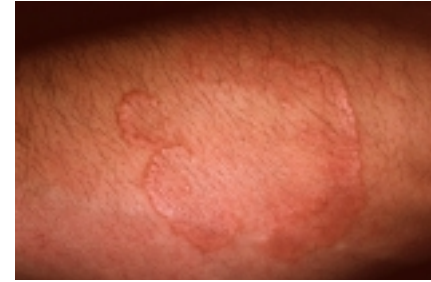

Granulome annulaire



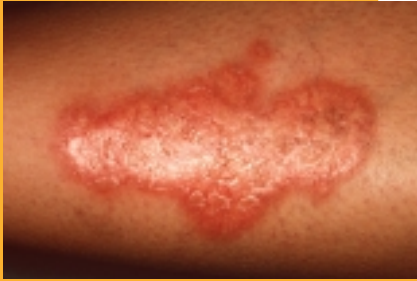

Nécrobiose lipoïdique



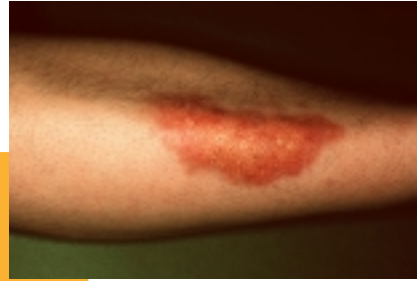

Nécrobiose lipoïdique



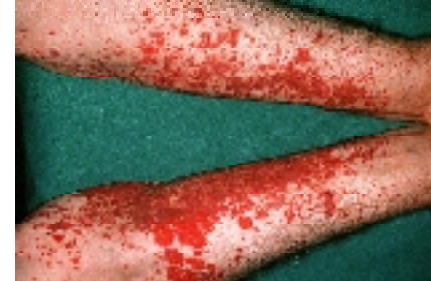

Vasculite



recherche



contenu



imprimer



dernière page vue



précédente



suivante



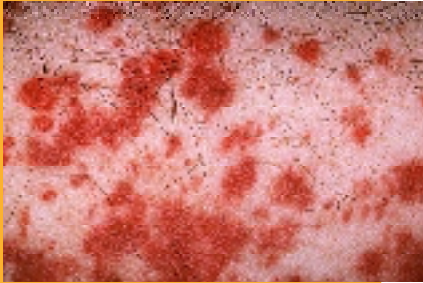

Vasculite allergique



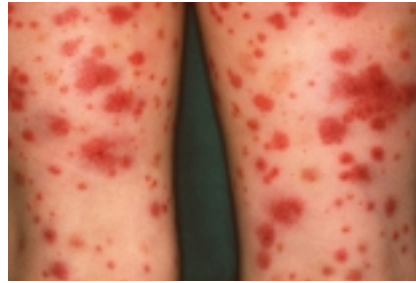

Vasculite allergique



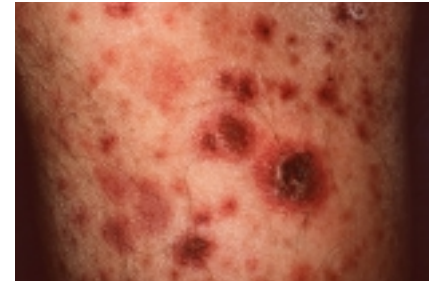

Vasculite allergique



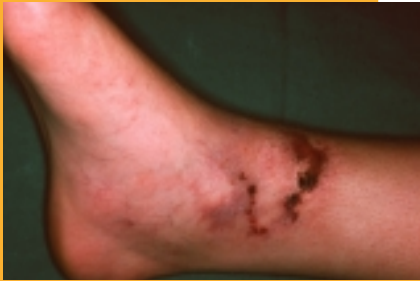

Livedo vasculitis



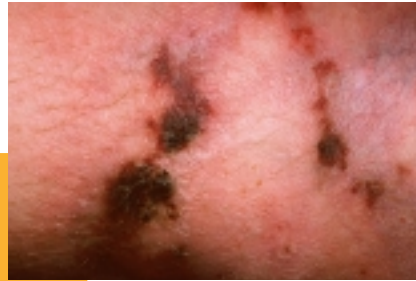

Livedo vasculitis



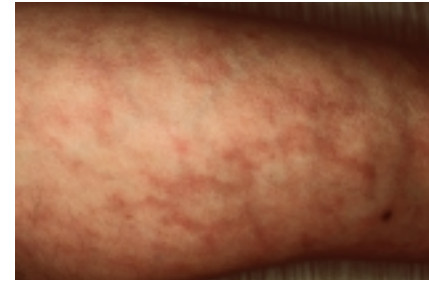

Périartérite noueuse



recherche



contenu



imprimer



dernière page vue



précédente



suivante



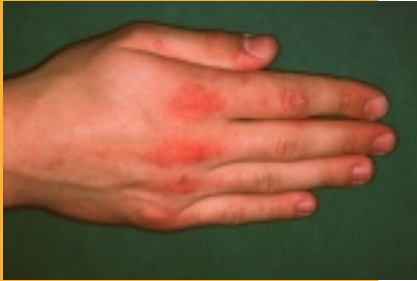

Erythema elevatum diutinum



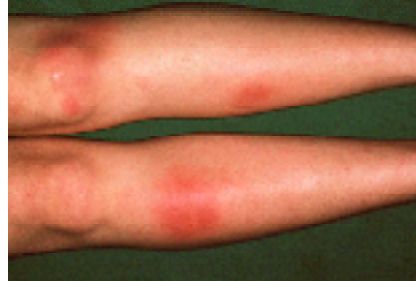

Erythème noueux



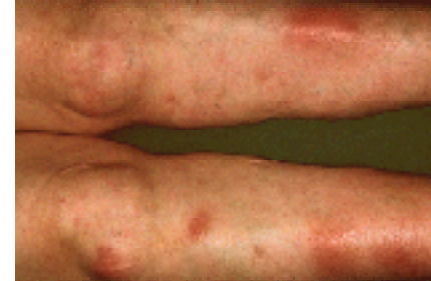

Erythème noueux



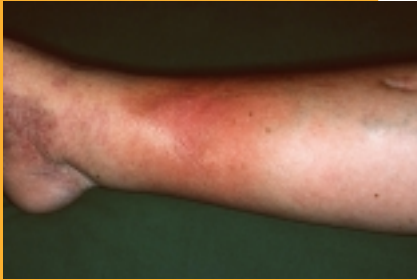

Hypodermite nodulaire



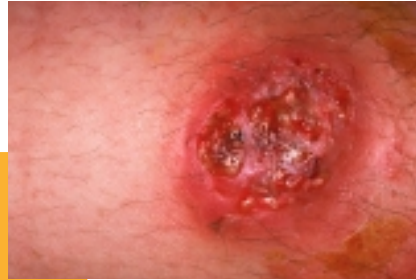

Pyoderma gangrenosum



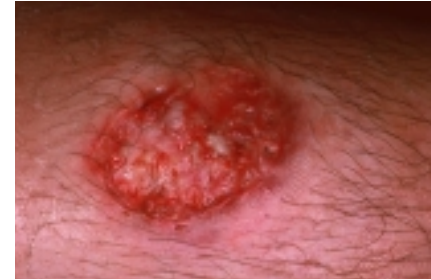

Pyoderma gangrenosum



recherche



contenu



imprimer



dernière page vue



précédente



suivante



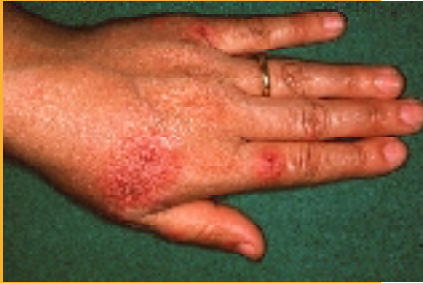

Erythème polymorphe



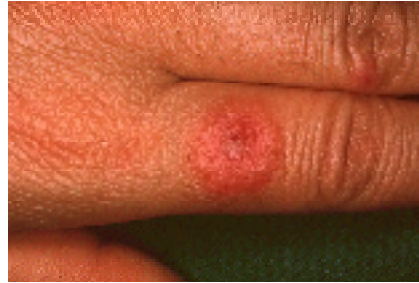

Erythème polymorphe



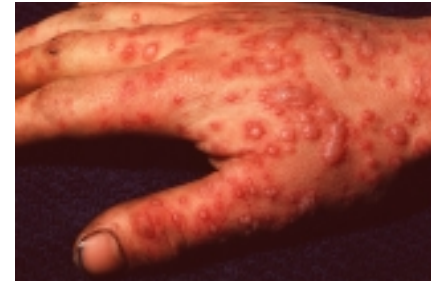

Erythème polymorphe



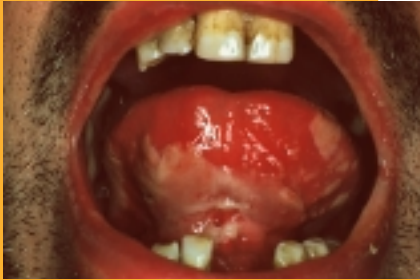

Erythème polymorphe



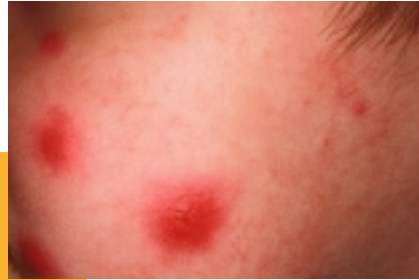

Syndrôme de Sweet



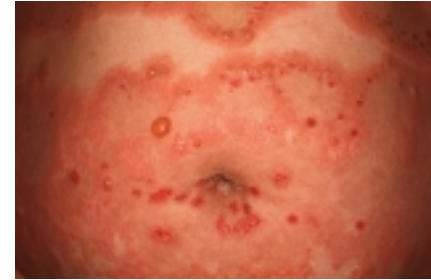

Pemphigoïde bulleuse



recherche



contenu



imprimer



dernière page vue



précédente



suivante



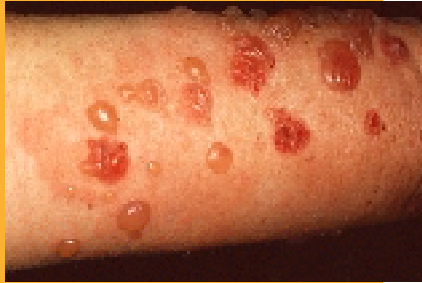

Pemphigoïde bulleuse



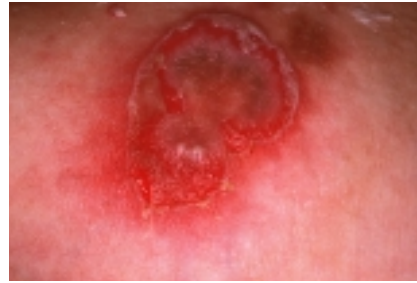

Pemphigus vulgaire



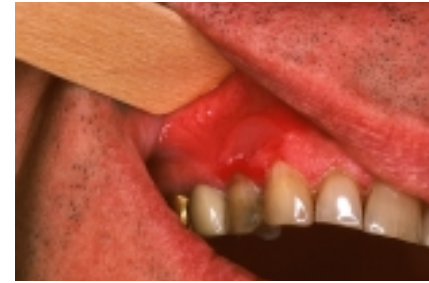

Pemphigus vulgaire



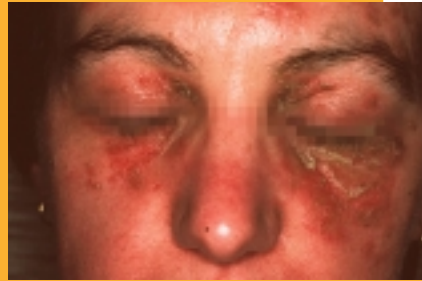

Pemphigus érythémateux



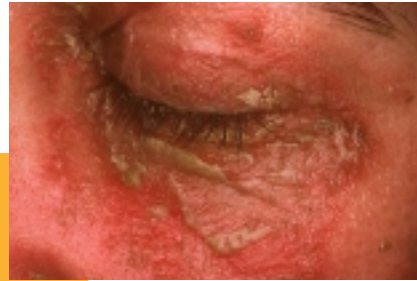

Pemphigus érythémateux



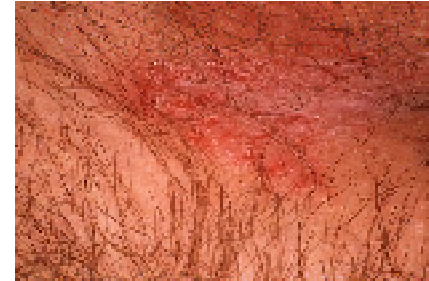

Pemphigus chronique bénin familial



recherche



contenu



imprimer



dernière page vue



précédente



suivante



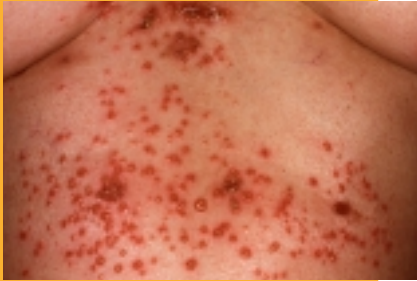

Dermatite herpétiforme



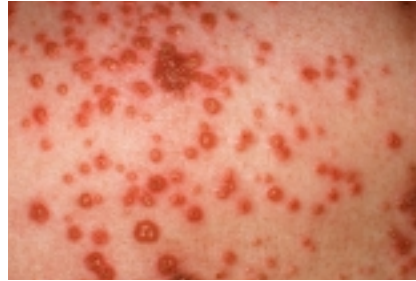

Dermatite herpétiforme



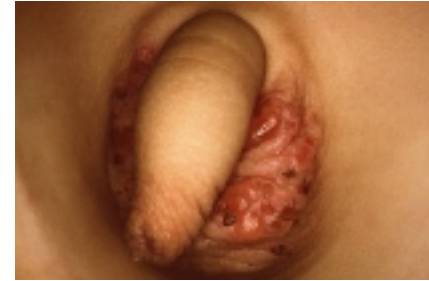

Dermatose à IgA linéaires



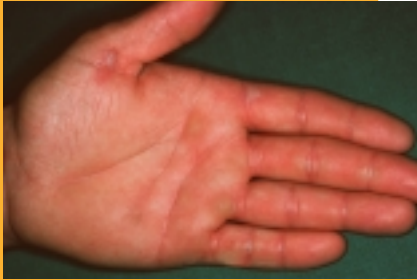

Epidermolyses bulleuses
simples



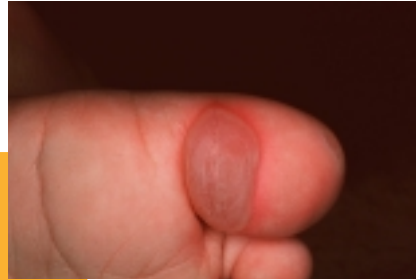

Epidermolyses bulleuses
simples



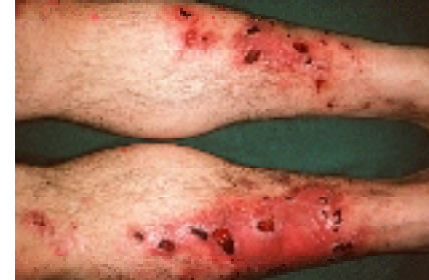

Epidermolyses bulleuses
dystrophiques



recherche



contenu



imprimer



dernière page vue



précédente



suivante



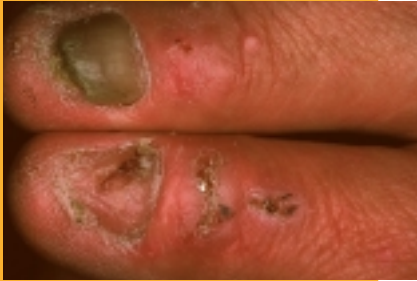

Epidermolyses bulleuses dystrophiques



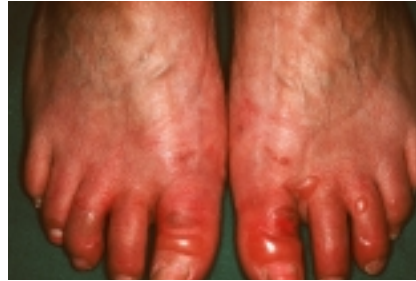

Bullose des diabétiques



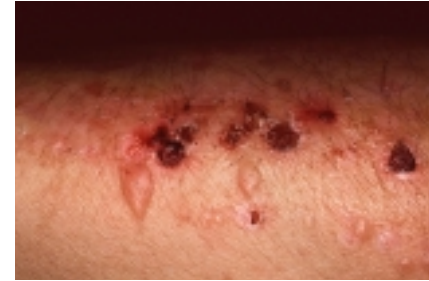

Porphyrie cutanée tardive



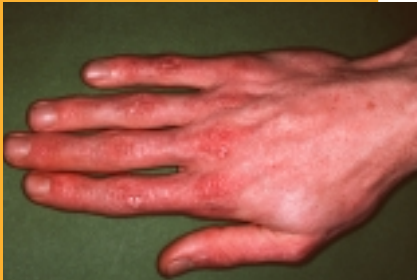

Porphyrie cutanée tardive



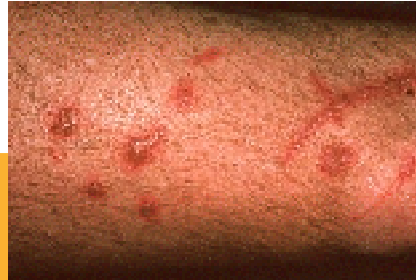

Dermatose phototoxique bulleuse



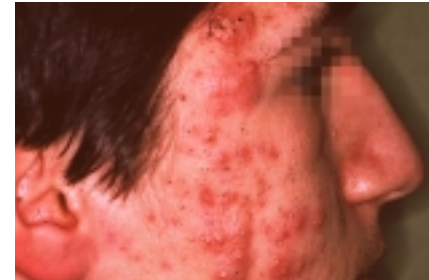

Acné vulgaire



recherche



contenu



imprimer



dernière page vue



précédente



suivante



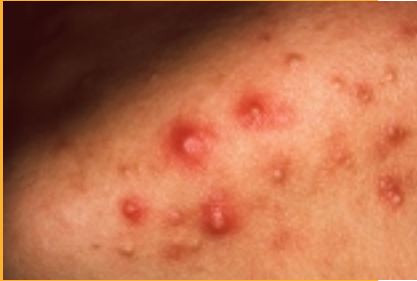

Acné vulgaire



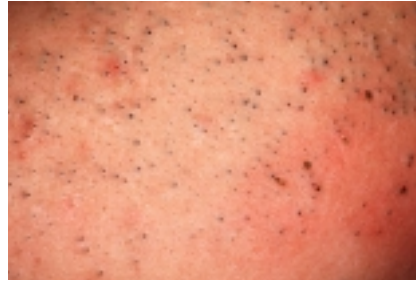

Acné vulgaire



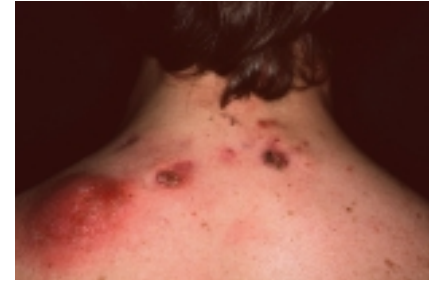

Acné vulgaire



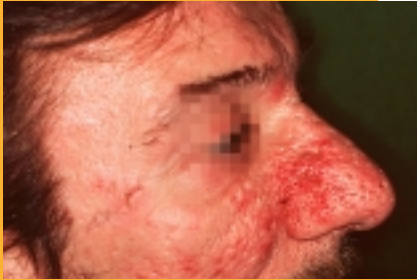

Acné conglobata



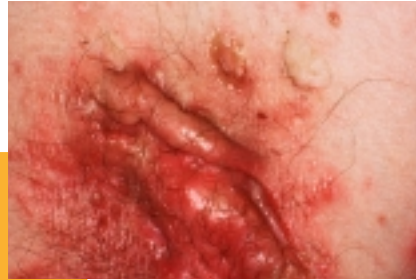

Acné conglobata



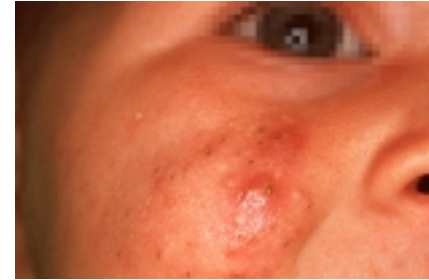

Acné infantile
(Acne infantum)



recherche



contenu



imprimer



dernière page vue



précédente



suivante



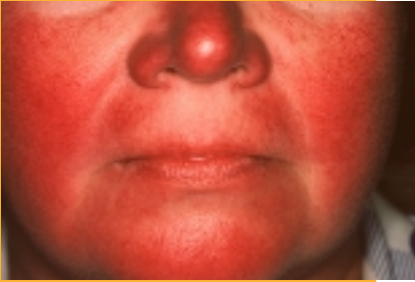

Rosacée



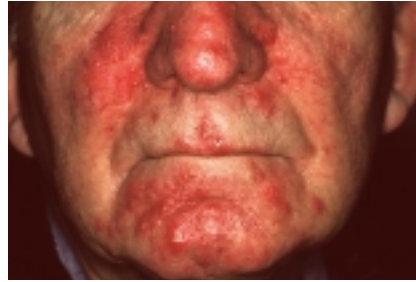

Rosacée



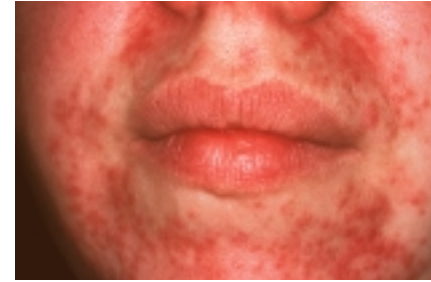

Dermatite péri-orale



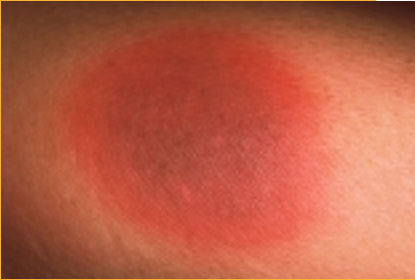

Erythème pigmenté fixe



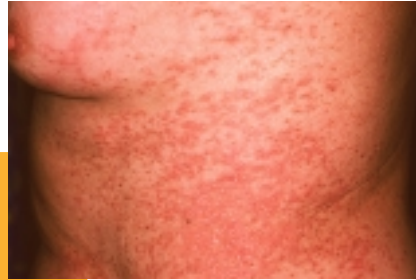

Exanthème maculo-papuleux



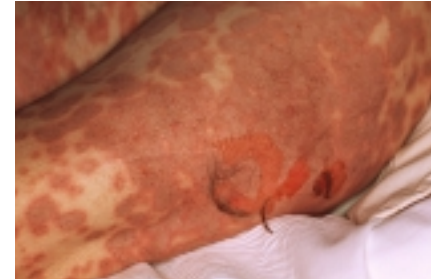

Syndrome de lyell



recherche



contenu



imprimer



dernière page vue



précédente



suivante



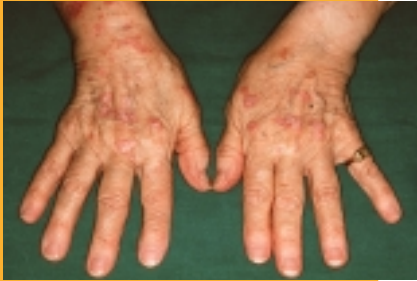

Eruptions lichénoïdes



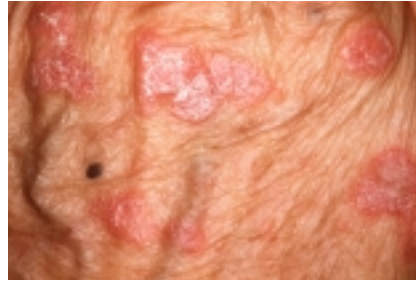

Eruptions lichénoïdes



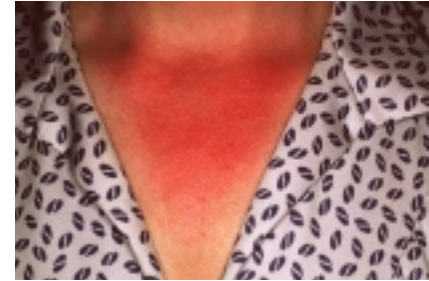

Eruption phototoxique
médicamenteuse



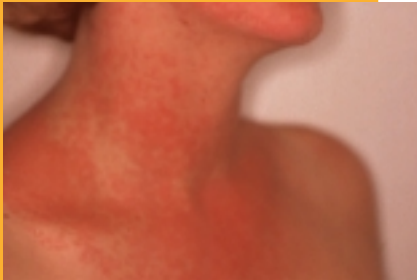

Eruption photo-allergique
médicamenteuse



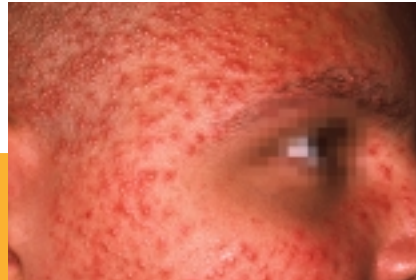

Eruption acnéiforme du visage



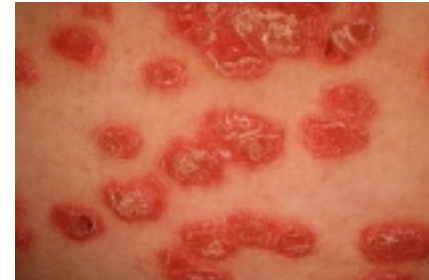

Eruption psoriasiforme



recherche



contenu



imprimer



dernière page vue



précédente



suivante



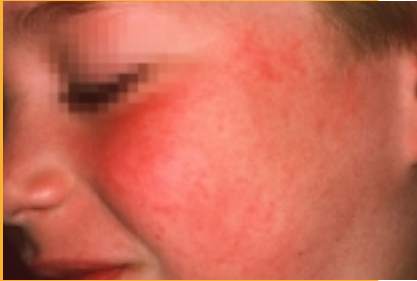

Lupus médicamenteux induit



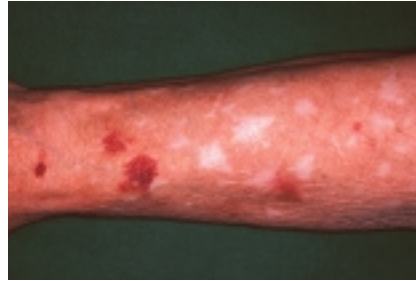

Atrophie cortisonique



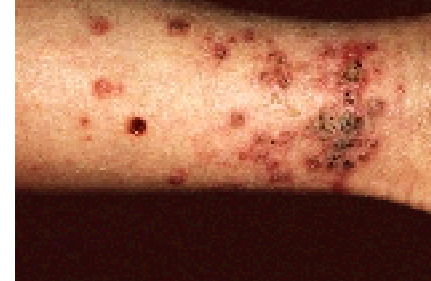

Bromides et iodides
(halogénides)



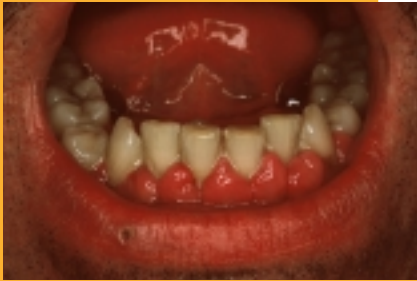

Hyperplasie gingivale



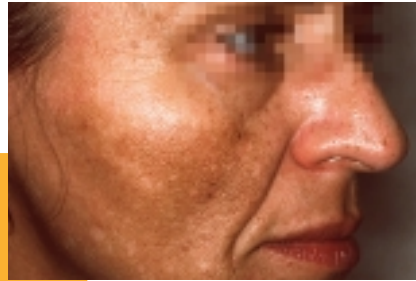

Chloasma (mélasma)



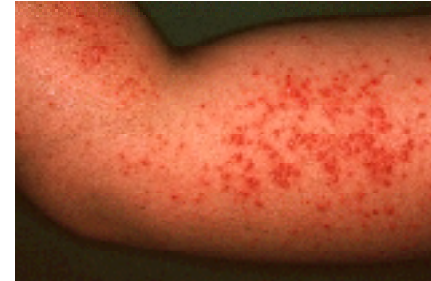

Lucite estivale bénigne



recherche



contenu



imprimer



dernière page vue



précédente



suivante



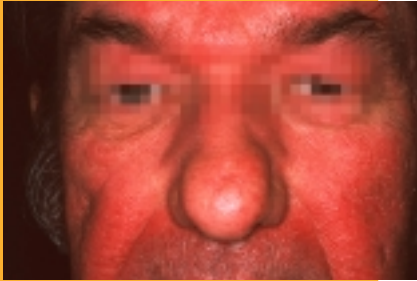

Lucite polymorphe



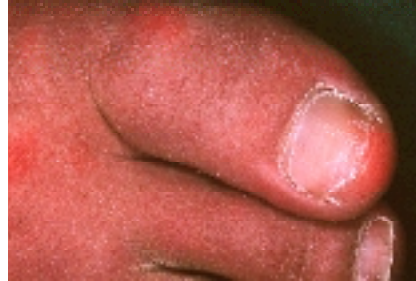

Engelures



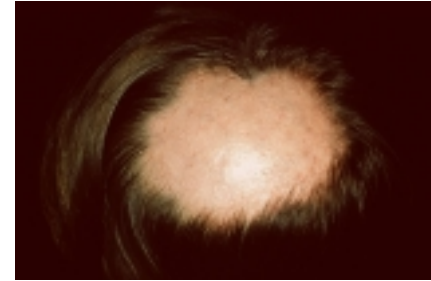

Pelade



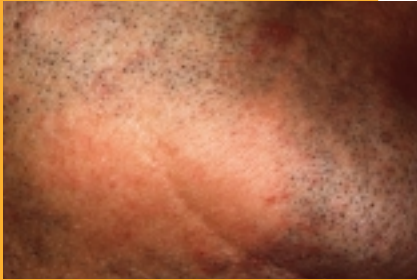

Pelade



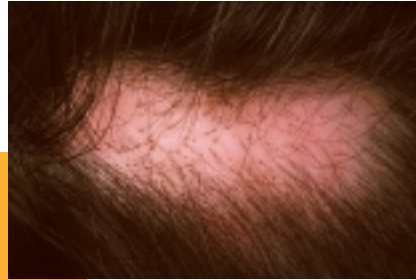

Etats pseudopeladiques



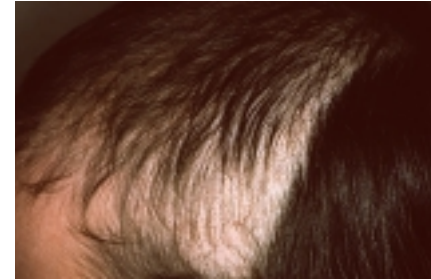

Trichotillomanie



recherche



contenu



imprimer



dernière page vue



précédente



suivante



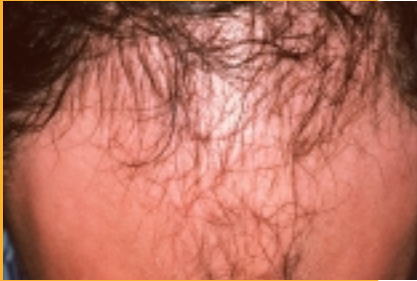

Alopécie
androgénogénétique



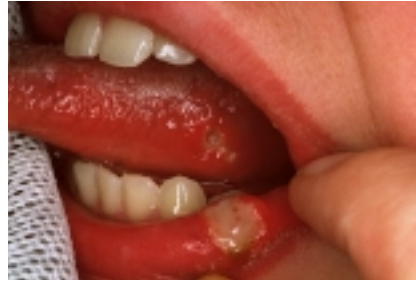

Aphtes



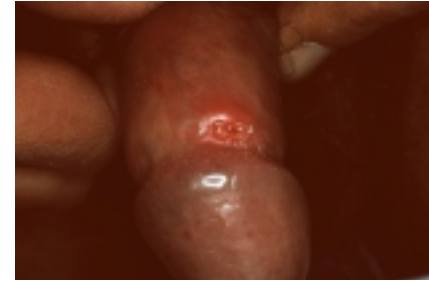

Aphtes, aphtose, maladie
de Behçet



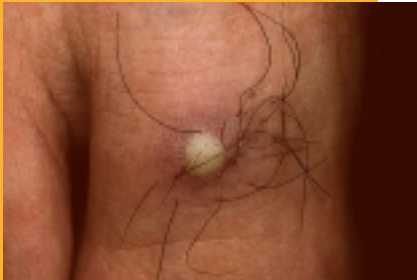

Aphtes, aphtose, maladie
de Behçet



Langue noire villeuse



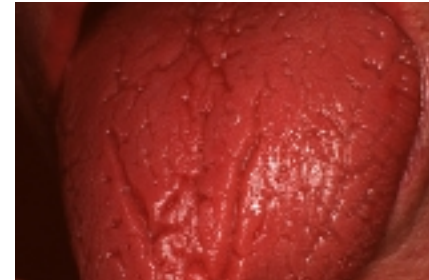

Langue scrotale



recherche



contenu



imprimer



dernière page vue



précédente



suivante



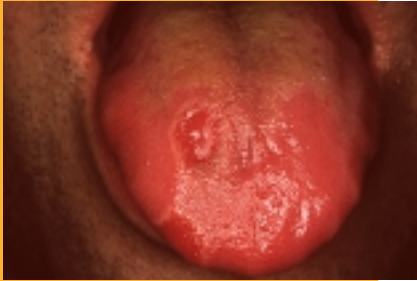

Lingue géographique



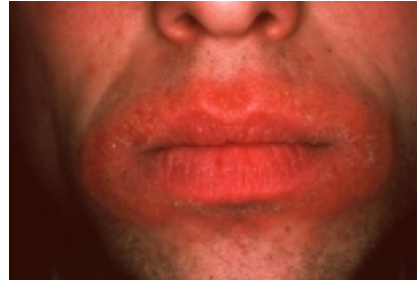

Cheilite de contact
allergique



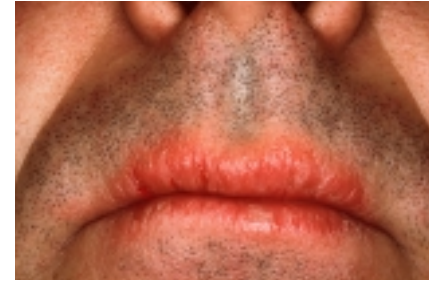

Cheilite consécutive



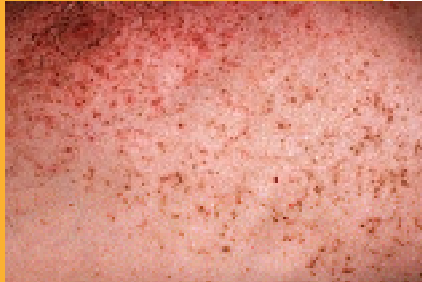

Maladie de Darier



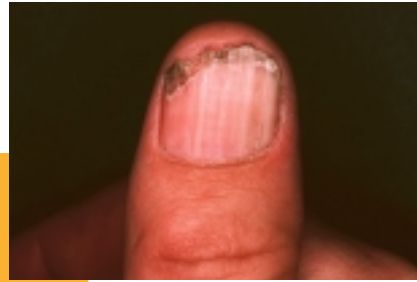

Maladie de Darier



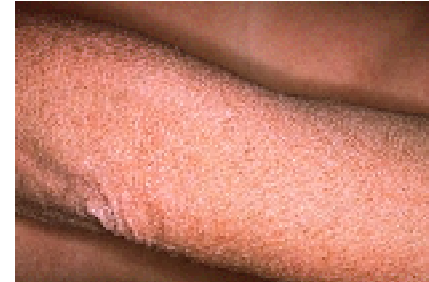

Ichtyose vulgaire



recherche



contenu



imprimer



dernière page vue



précédente



suivante



Ichtyose liée au sexe



Ichtyose liée au sexe



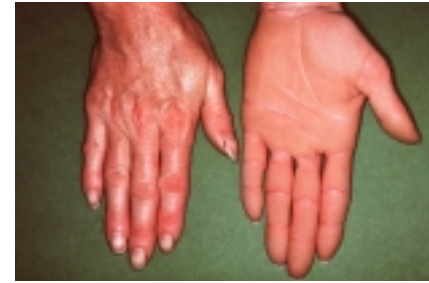

Kératodermie palmo-
plantaire héréditaire



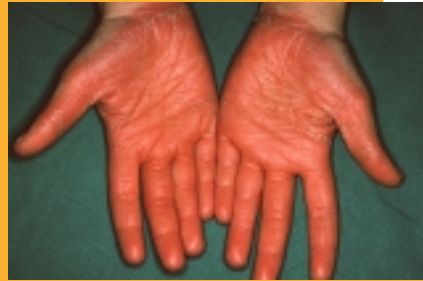

Pityriasis rubra pilaire



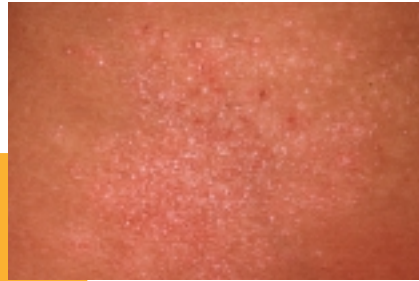

Pityriasis rubra pilaire



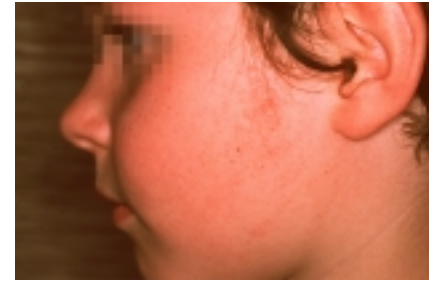

Kératose pilaire



recherche



contenu



imprimer



dernière page vue



précédente



suivante



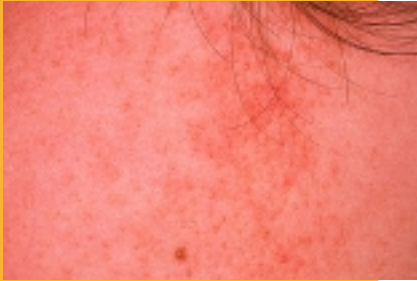

Kératose pileaire



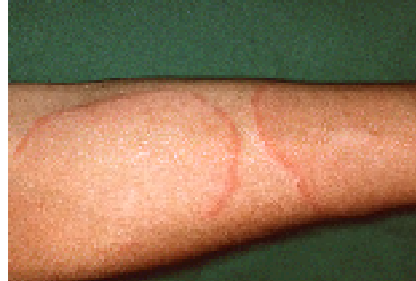

Erythème annulaire centrifuge (de Darier)



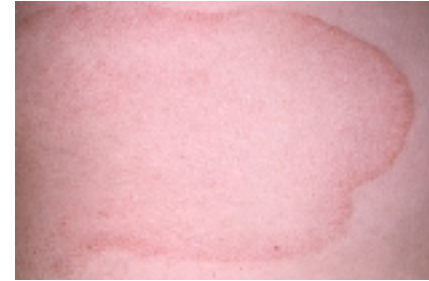

Erythème annulaire centrifuge (de Darier)



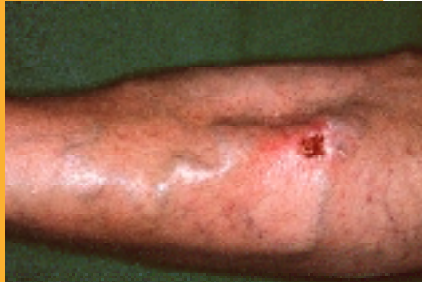

Ulcère de jambe d 'origine veineuse



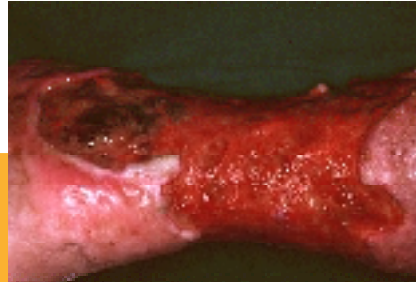

Ulcère de jambe d 'origine veineuse



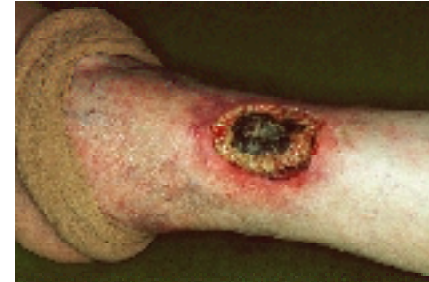

Ulcère de jambe d'origine artérielle



recherche



contenu



imprimer



dernière page vue



précédente



suivante



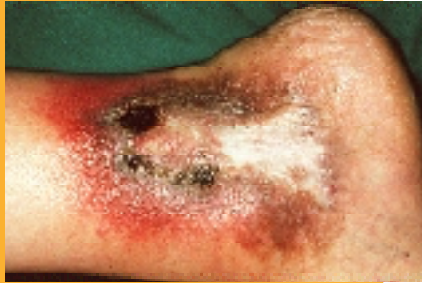

Ulcère d'origine capillaritique



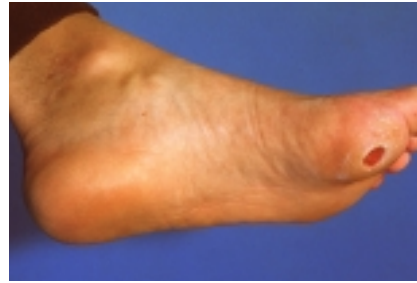

Mal perforant plantaire



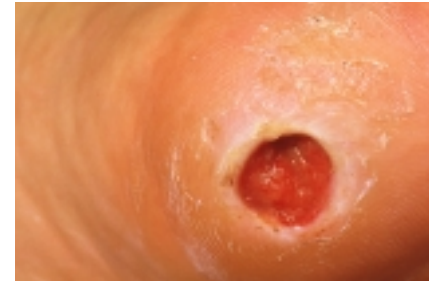

Mal perforant plantaire



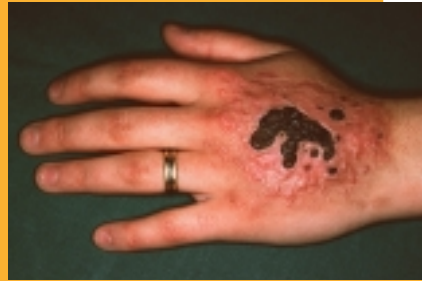

Automutilation cutanée à type de simulation



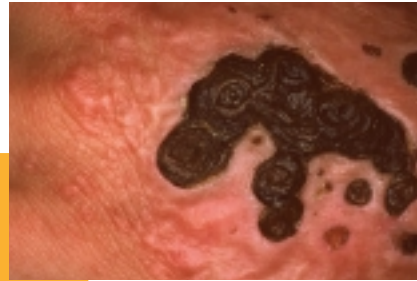

Automutilation cutanée à type de simulation



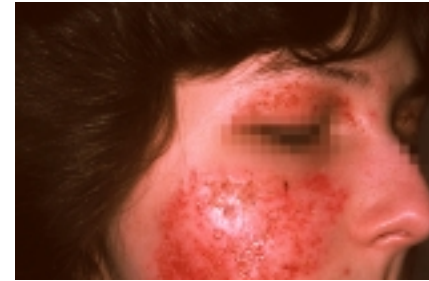

Automutilation à type de pathomimie



recherche



contenu



imprimer



dernière page vue



précédente



suivante



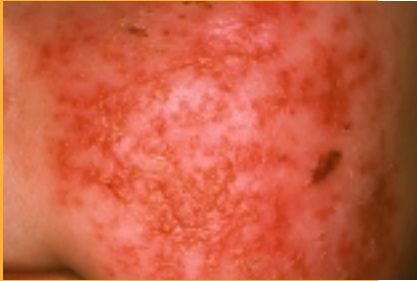

Automutilation à type de pathomimie



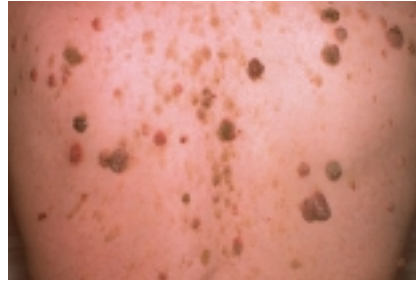

Verrues séborrhéiques



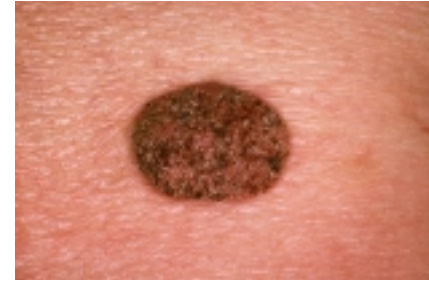

Verrues séborrhéiques



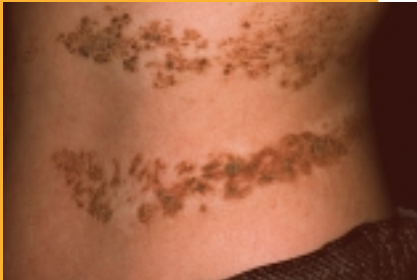

Naevus épidermique verruqueux



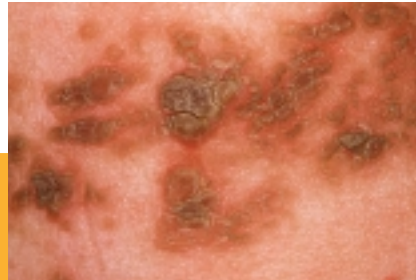

Naevus épidermique verruqueux



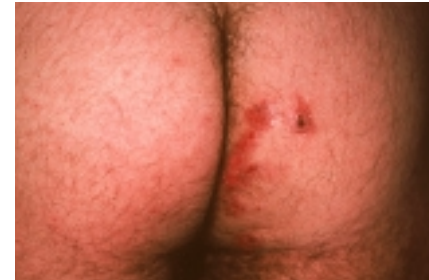

Naevus épidermique



recherche



contenu



imprimer



dernière page vue



précédente



suivante



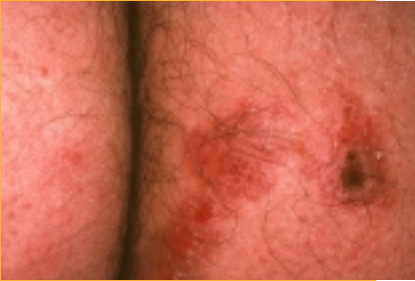

Naevus épidermique



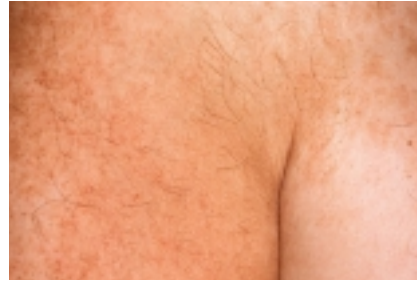

Naevus de Becker



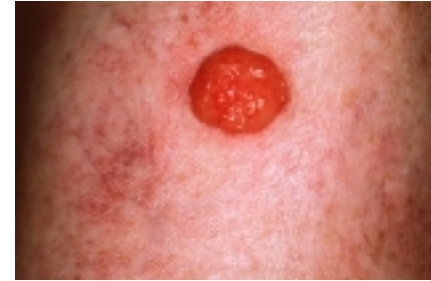

Acanthome à cellules claires



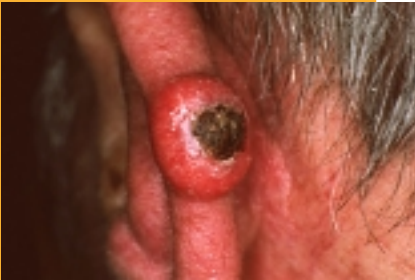

Kérato-acanthome



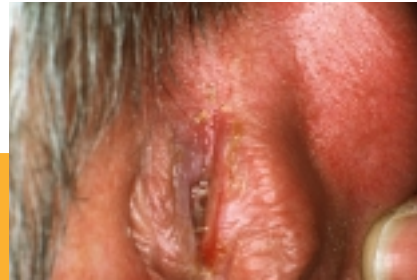

Acanthome fissuré



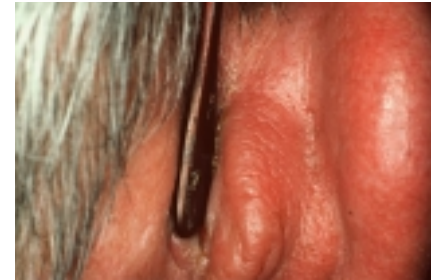

Acanthome fissuré



recherche



contenu



imprimer



dernière page vue



précédente



suivante



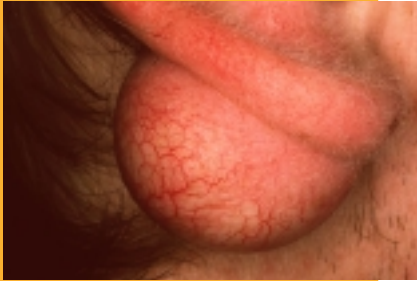

Kyste épidermoïde



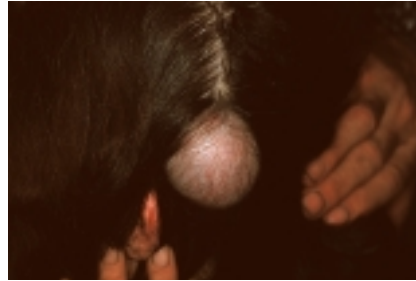

Kyste trichilemmal
(kyste pileaire)



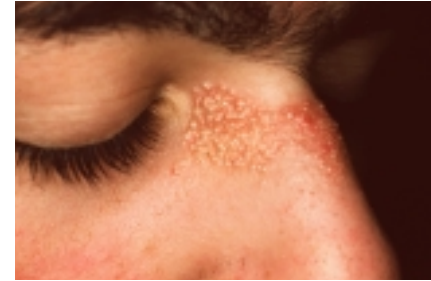

Grains de milium



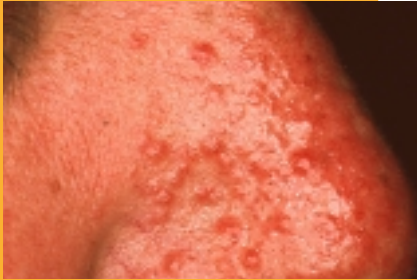

Tricho-épithéliomes



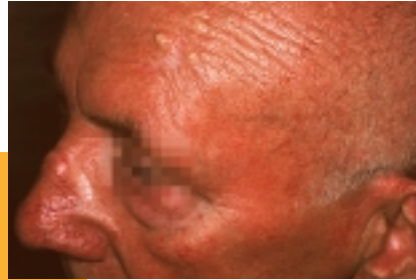

Adénomes sébacés séniles



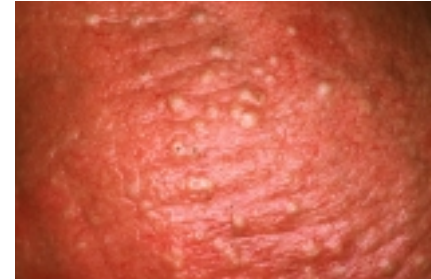

Adénomes sébacés séniles



recherche



contenu



imprimer



dernière page vue



précédente



suivante



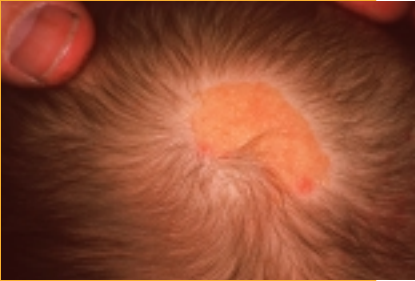

Naevus sébacé de Jadassohn



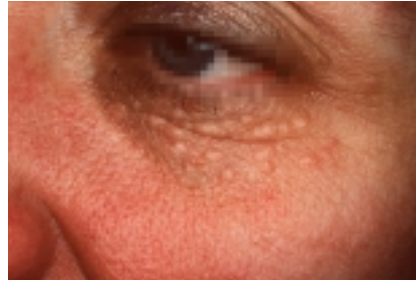

Syringomes



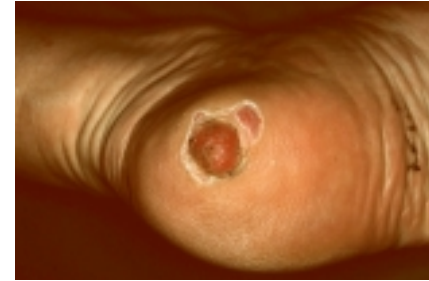

Porome eccrine



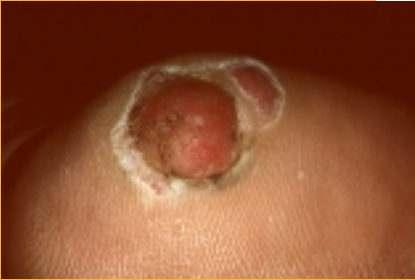

Porome eccrine



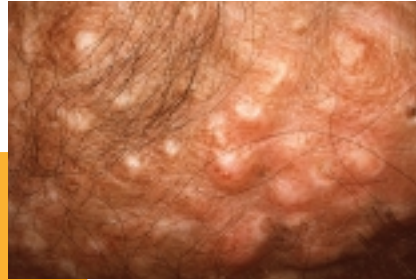

Cylindromes



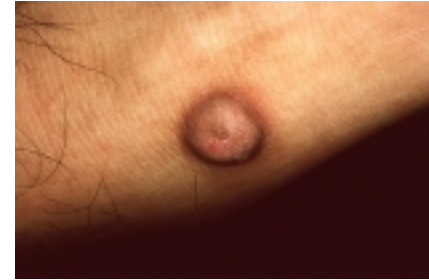

Histiocytofibrome
(fibrome cutané)



recherche



contenu



imprimer



dernière page vue



précédente



suivante



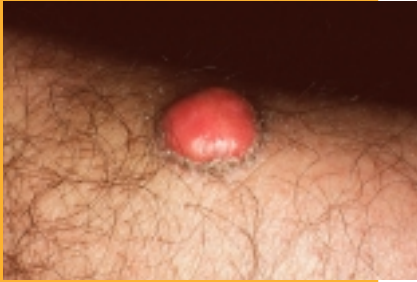

Histiocytofibrome
(fibrome cutané)



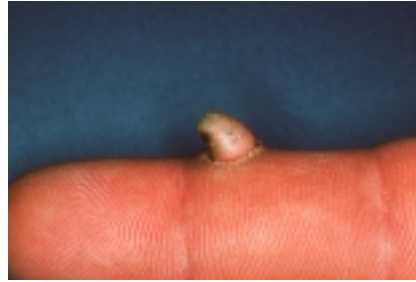

Fibrokératome digital acquis



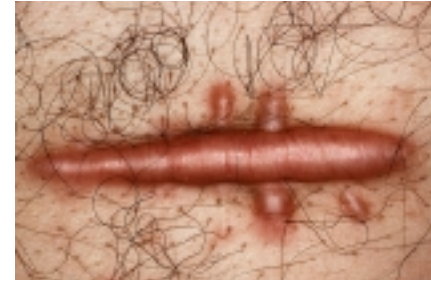

Chéloïde



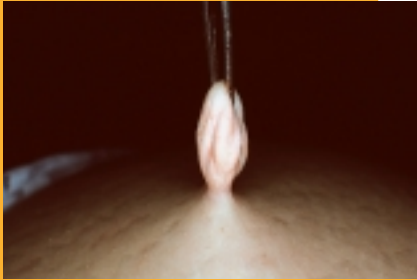

Molluscum pendulum



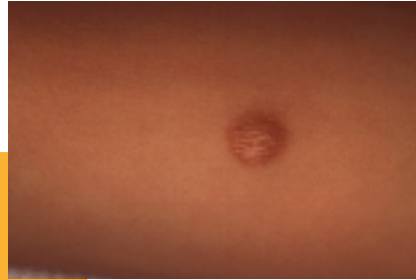

Xanthogranulome juvénile



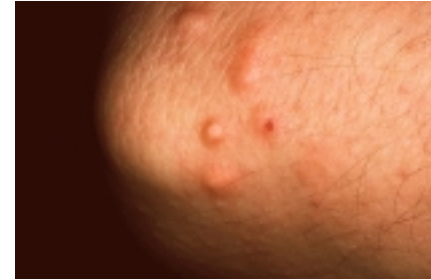

Xanthomes tubéreux



recherche



contenu



imprimer



dernière page vue



précédente



suivante



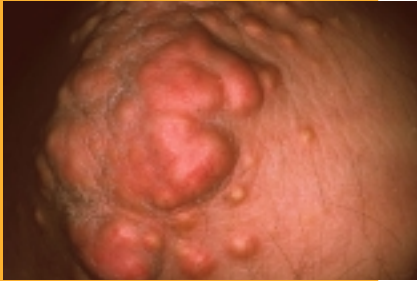

Xanthomes tubéreux



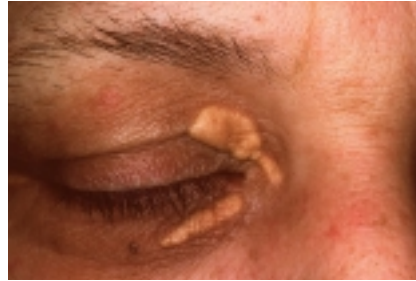

Xanthélasma



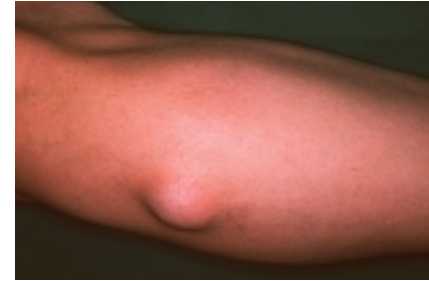

Lipomes



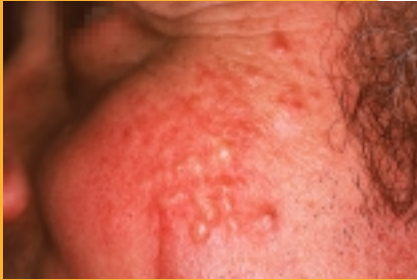

Leiomyomes



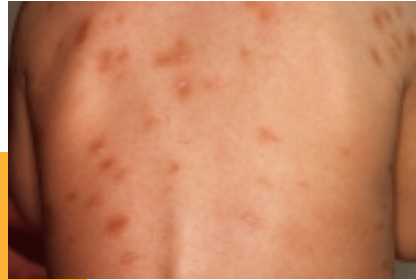

Mastocytoses cutanées



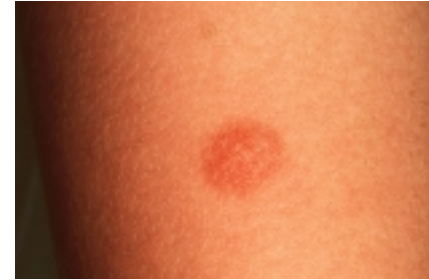

Mastocytoses cutanées



recherche



contenu



imprimer



dernière page vue



précédente



suivante



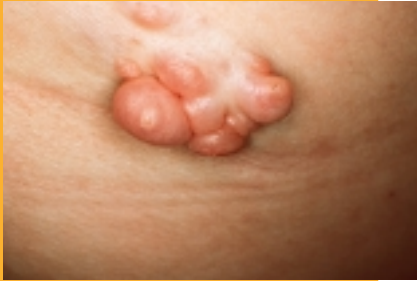

Neurocristopathies



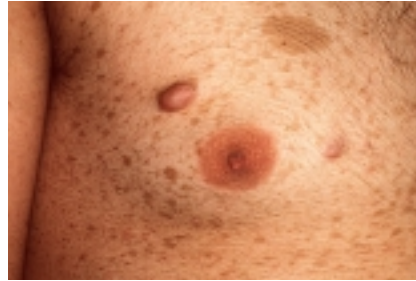

Neurocristopathies



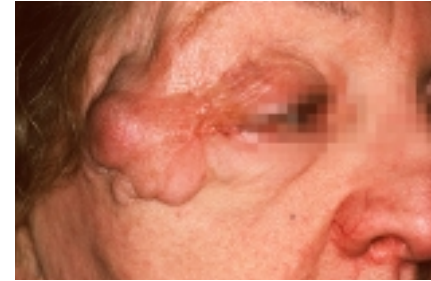

Neurocristopathies



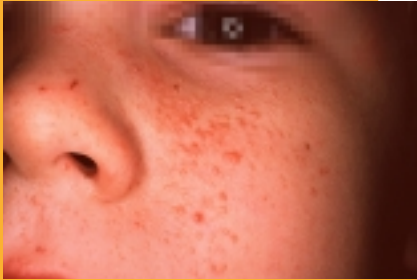

Neurocristopathies



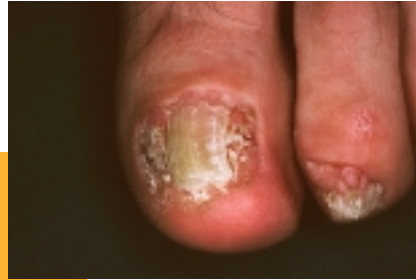

Neurocristopathies



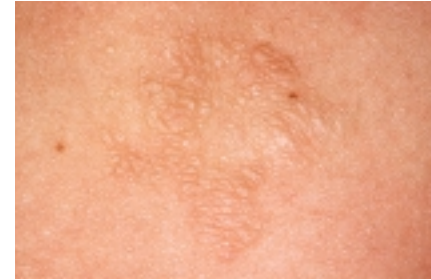

Neurocristopathies



recherche



contenu



imprimer



dernière page vue



précédente



suivante



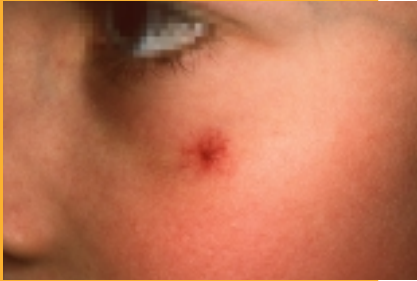

Angiome



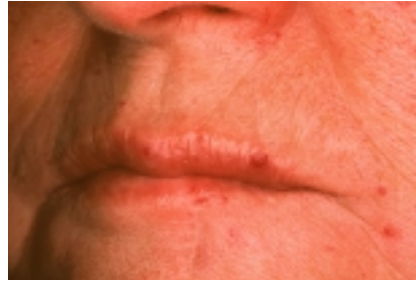

Angiome



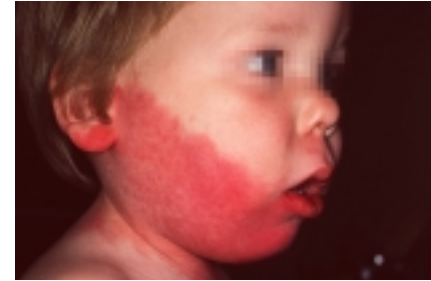

Angiome



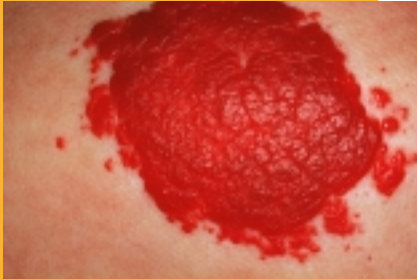

Angiome



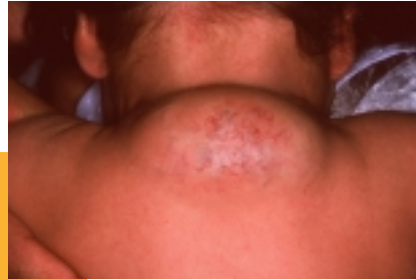

Angiome



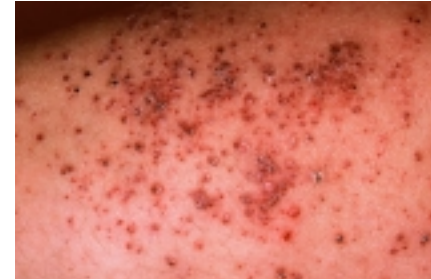

Angiome



recherche



contenu



imprimer



dernière page vue



précédente



suivante



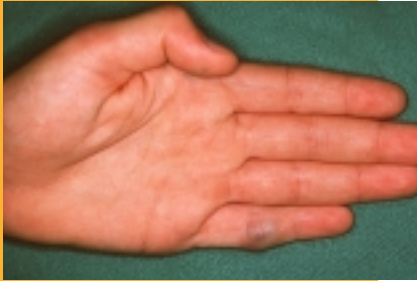

Angiome



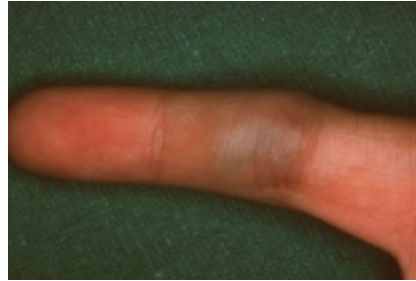

Angiome



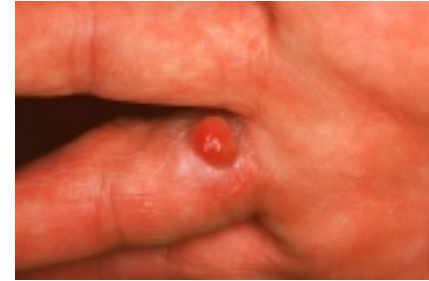

Angiome



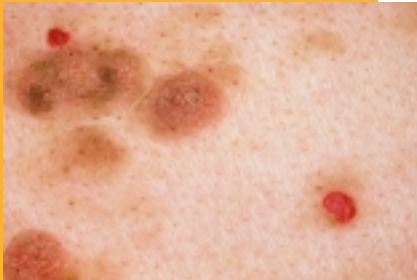

Angiome



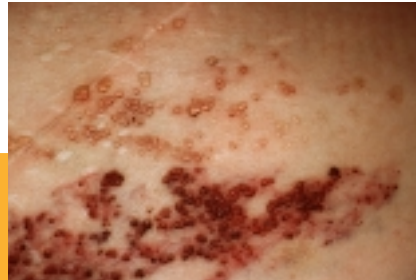

Lymphangiome



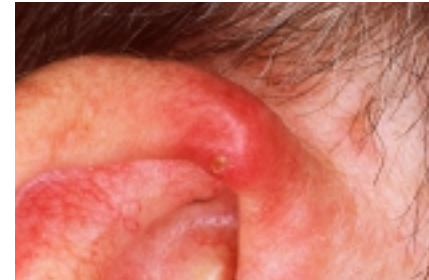

Nodule douloureux de l'oreille



recherche



contenu



imprimer



dernière page vue



précédente



suivante



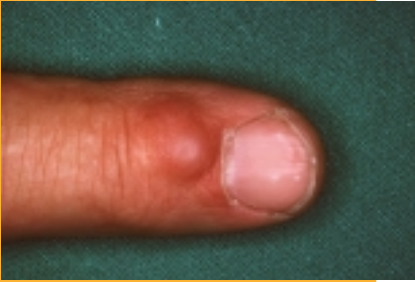

Pseudo-kyste mucoïde



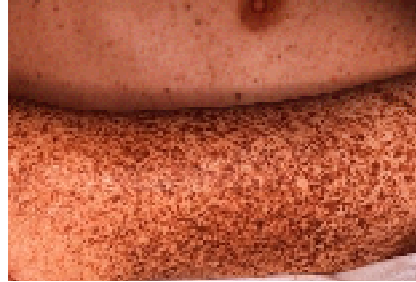

Lentigos simples (lentigines)



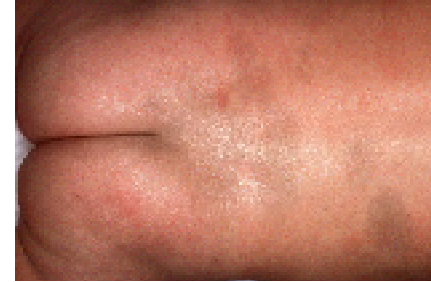

Taches mongoliques



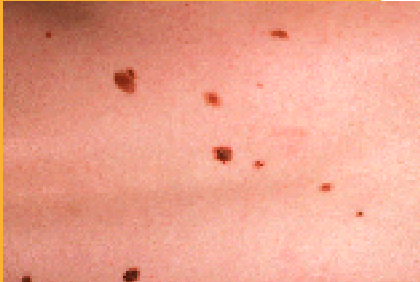

Naevus mélanocytaires



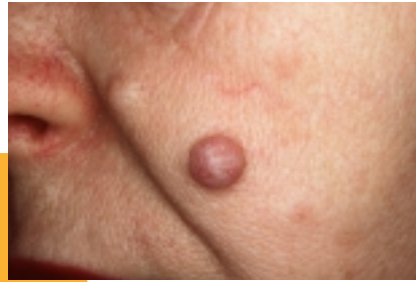

Naevus mélanocytaires



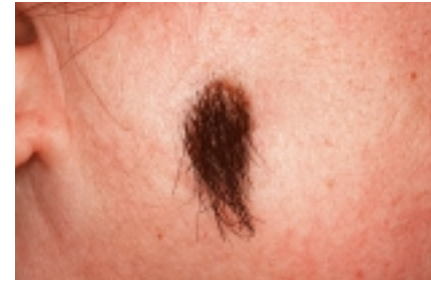

Naevus mélanocytaires pileux



recherche



contenu



imprimer



dernière page vue



précédente



suivante



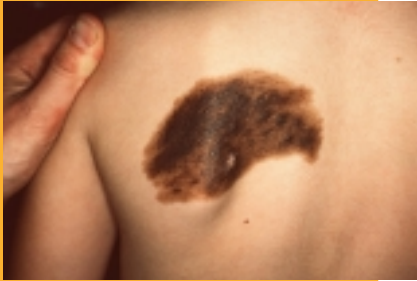

Naevus pigmentaire
congénital



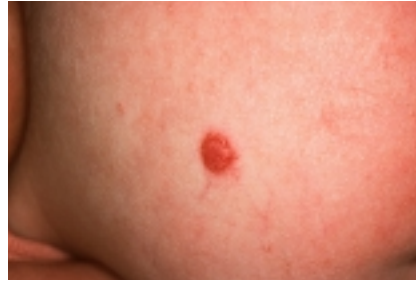

Naevus juvénile de Spitz



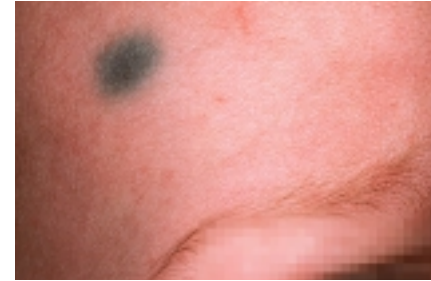

Naevus bleu



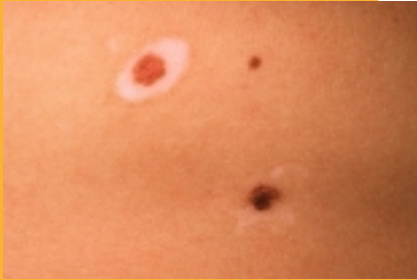

Naevus de sutton
(halo-naevus)



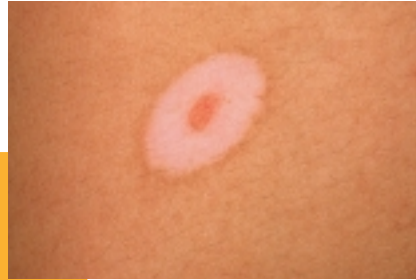

Naevus de sutton
(halo-naevus)



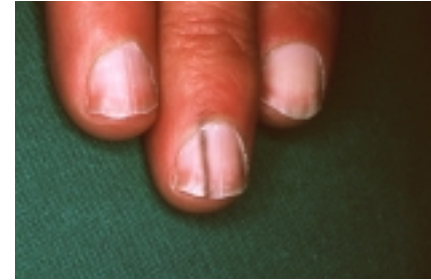

Naevus unguéal



recherche



contenu



imprimer



dernière page vue



précédente



suivante



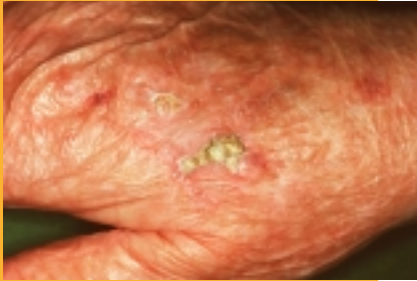

Kératoses actiniques



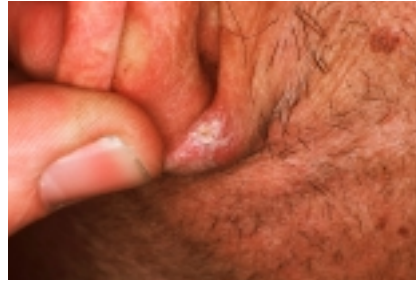

Kératoses actiniques



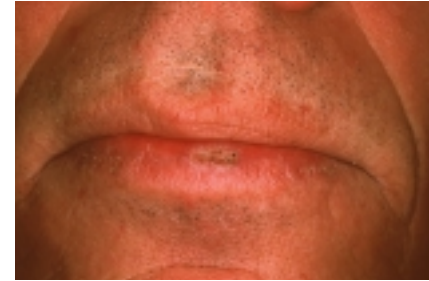

Cheilite actinique



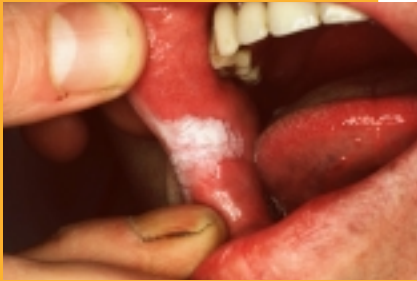

Leucoplasie (nicotinique)



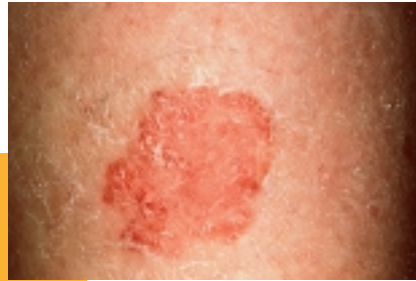

Maladie de Bowen



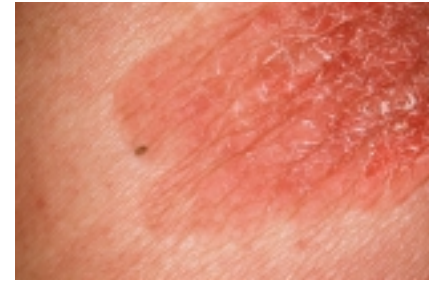

Maladie de Bowen



recherche



contenu



imprimer



dernière page vue



précédente



suivante



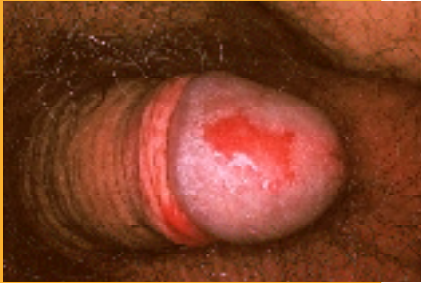

Érythroplasie de Queyrat



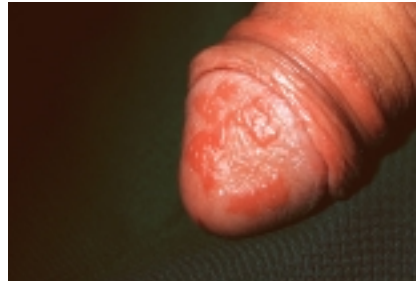

Papulose Bowenoïde



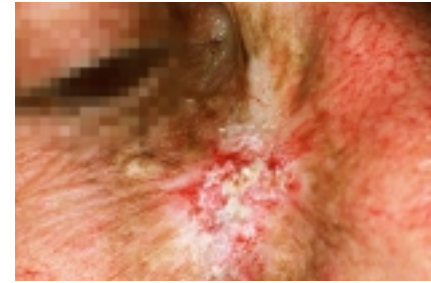

Radiodermite



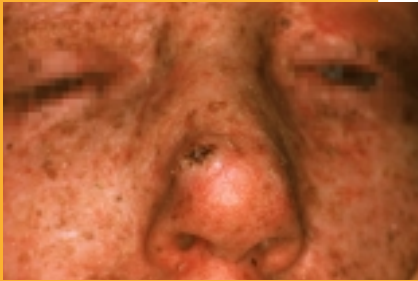

Xeroderma pigmentosum



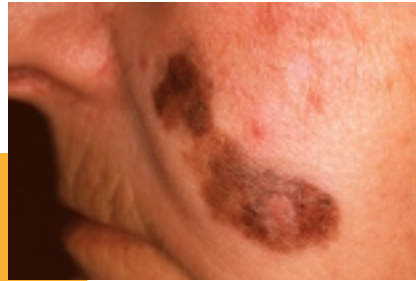

Mélanose de Dubreuilh



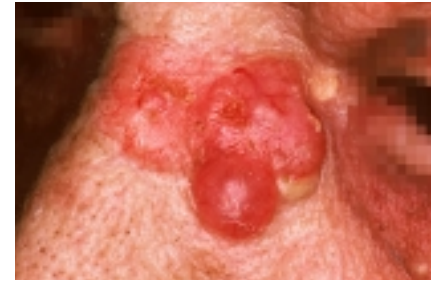

Carcinome basocellulaire nodulaire



recherche



contenu



imprimer



dernière page vue



précédente



suivante



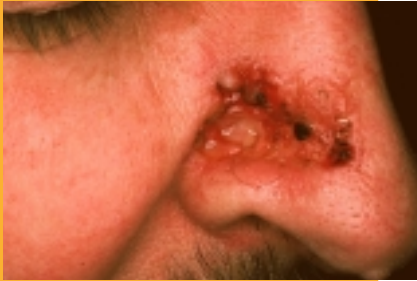

Ulcus rodens



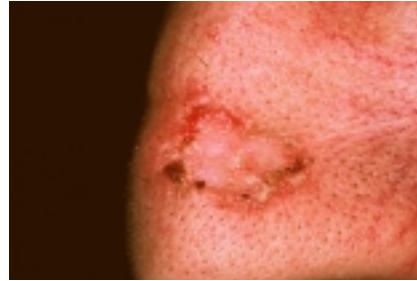

Carcinome basocellulaire
plan cicatriciel



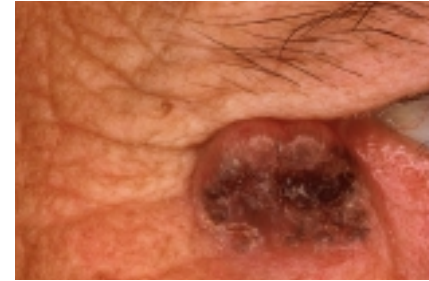

Carcinome basocellulaire
pigmenté



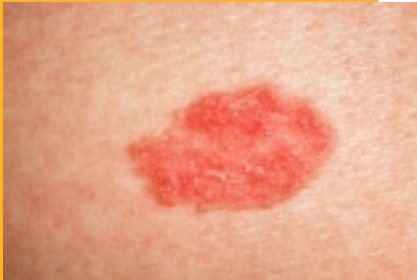

Carcinome basocellulaire
pagétoïde



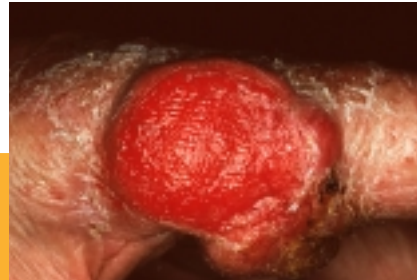

Carcinome spinocellulaire



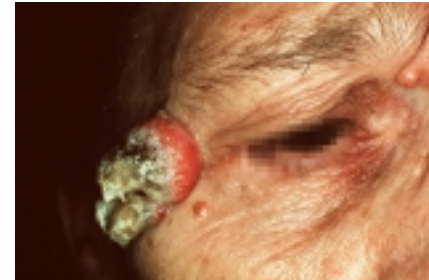

Carcinome spinocellulaire



recherche



contenu



imprimer



dernière page vue



précédente



suivante



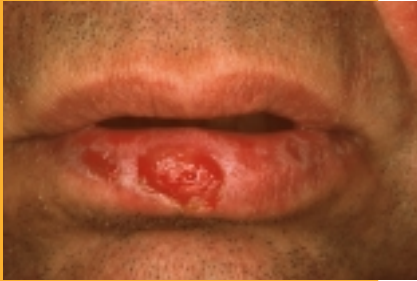

Carcinome spinocellulaire



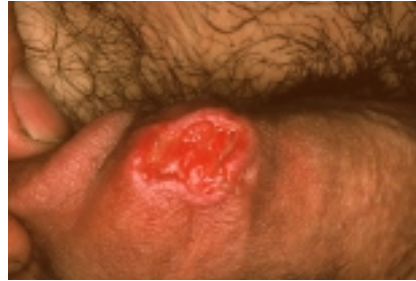

Carcinome spinocellulaire



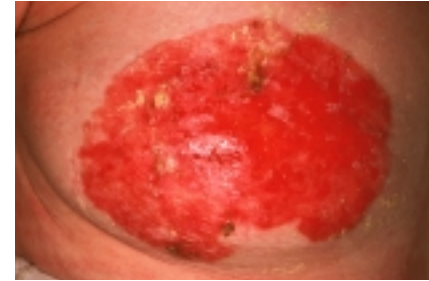

Maladie de Paget



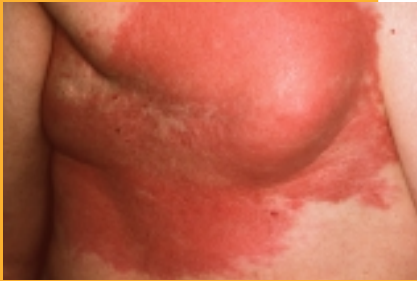

Métastases cutanées



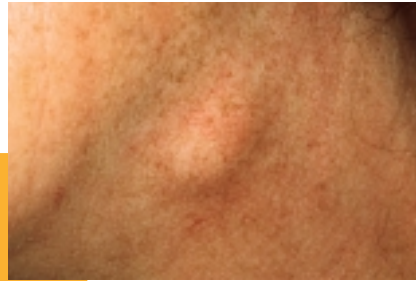

Métastases cutanées



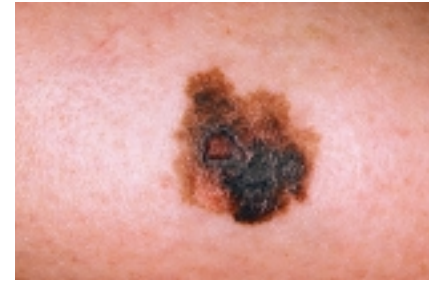

Mélanome malin



recherche



contenu



imprimer



dernière page vue



précédente



suivante



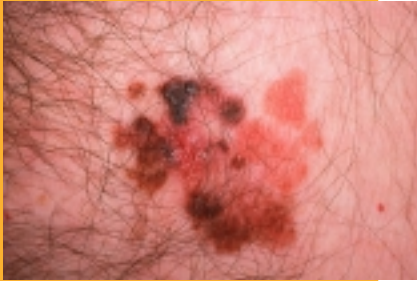

Mélanome à extension superficielle



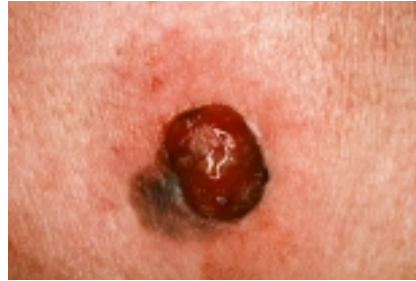

Mélanome nodulaire



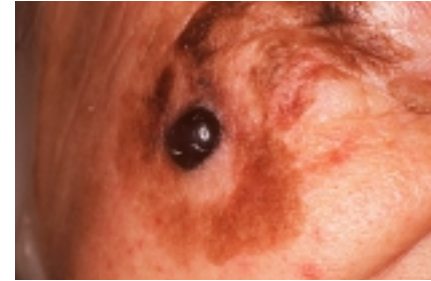

Mélanome



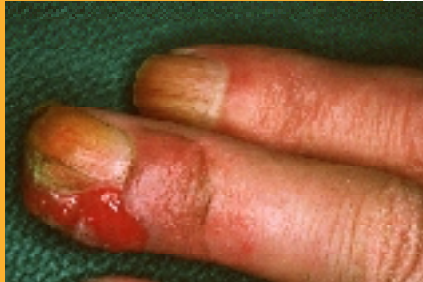

Mélanome



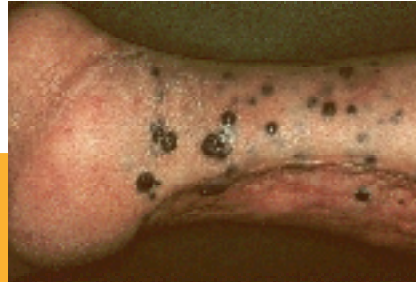

Métastases de mélanome



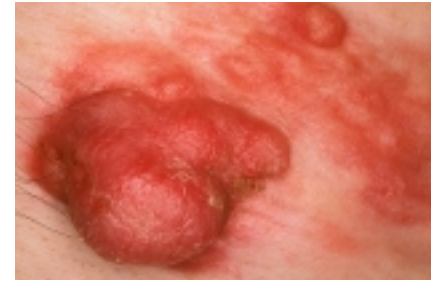

Fibrosarcome de Darier-Ferrand



recherche



contenu



imprimer



dernière page vue



précédente



suivante



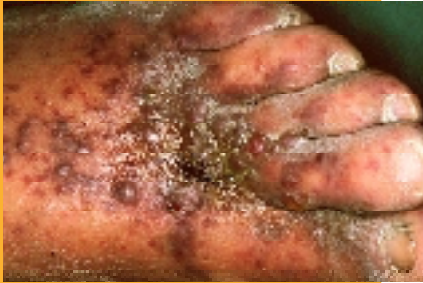

Angiosarcome de Kaposi



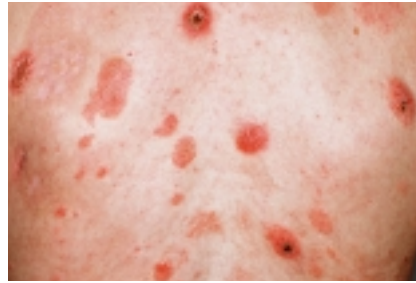

Lymphomes malins



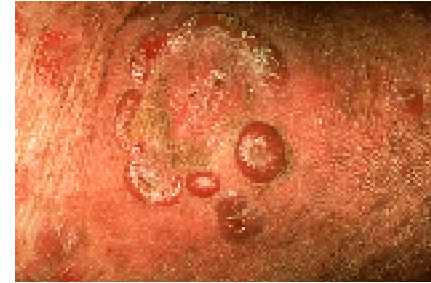

Lymphomes malins



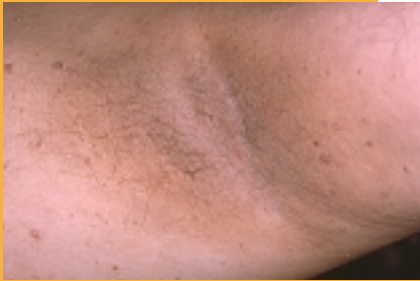

Syndromes paranéoplasiques



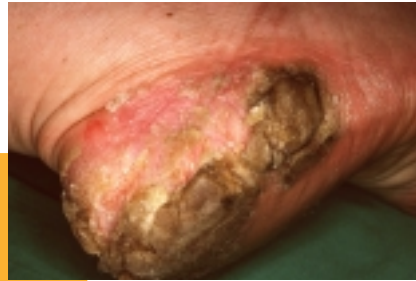

Acrokératose



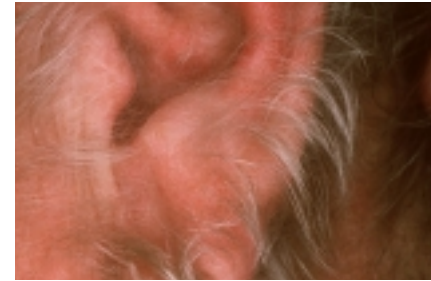

Hypertrichose lanugineuse



recherche



contenu



imprimer



dernière page vue



précédente



suivante



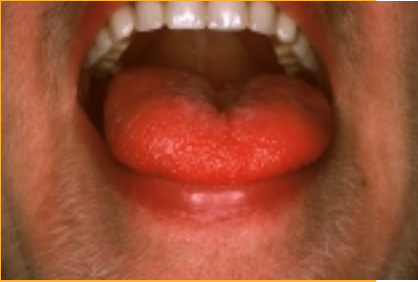

Hypertrichose lanugineuse



recherche



contenu



imprimer



dernière page vue



précédente



suivante