

Capitolo 16:

Approccio algoritmico di una diagnosi dermatologica



ricerca



contenuti



stampa



ultimo schermo visto



indietro



prossimo

lesioni basali

cause

foto

alfabetico

16.1 Orticaria

alfabetico

foto

cause

lesioni basali

Orticaria da causa fisica?

No

Si



Provocata da contatto diretto con una sostanza?

No

Si



Origine genetica?

No

Si



Origine sistemica?

No

Si



Allergia a farmaci o ad alimenti?

No

Si



Origine settica?

No

Si



Per concludere questa presentazione illustrata delle malattie cutanee più comuni, destinata al medico generico, abbiamo ritenuto interessante includere la procedura moderna di diagnosi dermatologica applicata ad un problema di tutti i giorni: l'orticaria

Se dura più di 6 settimane:
Orticaria idiopatica cronica



ricerca



contenuti



stampa



ultimo schermo visto



indietro

Orticaria da causa fisica

alfabetico

foto

cause

lesioni basali

Click

Dermografismo semplice o ritardato

Click

Orticaria solare

Click

Orticaria colinergica

Click

Orticaria da freddo

Click

Orticaria da caldo

Click

Orticaria acquagenica

Click

Angioedema vibratorio

Click

Orticaria ritardata alla pressione

Click

Nessuna Orticaria da causa fisica



ricerca



contenuti



stampa



ultimo schermo visto

Orticaria da causa fisica



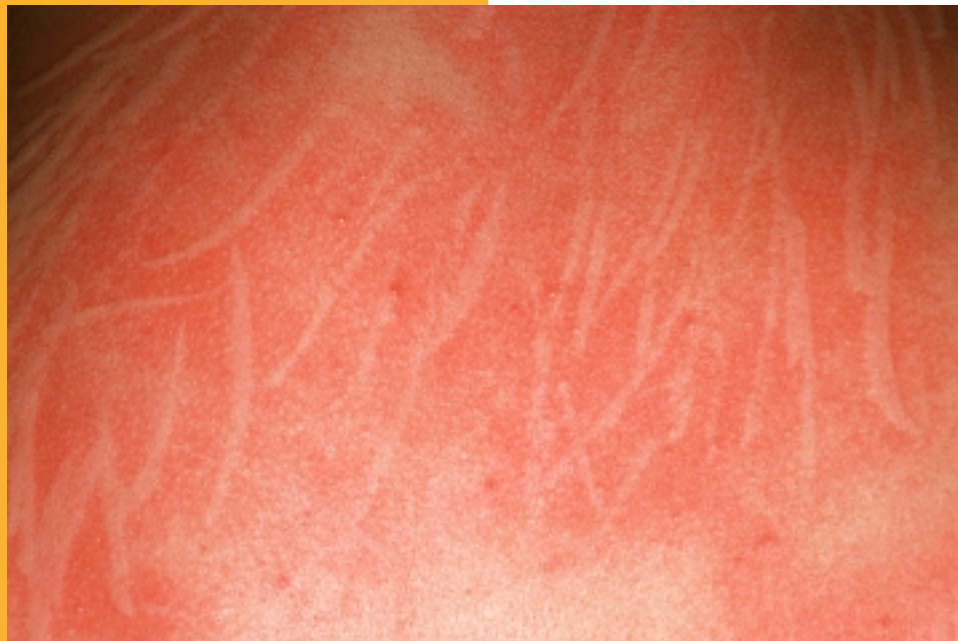

Dermografismo semplice o ritardato

Sfregare con una punta smussa.

Altra patologia

continua ►



ricerca



contenuti



stampa



ultimo schermo visto

Orticaria da causa fisica



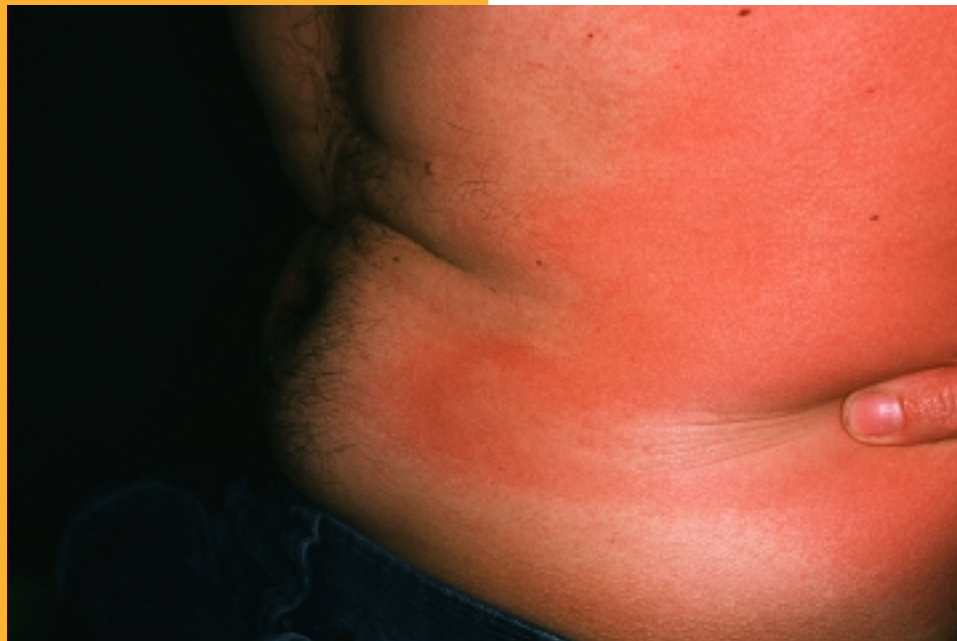

Orticaria solare

Test di fotosensibilità.

Altra patologia

continua ►



ricerca



contenuti



stampa



ultimo schermo visto

Orticaria da causa fisica



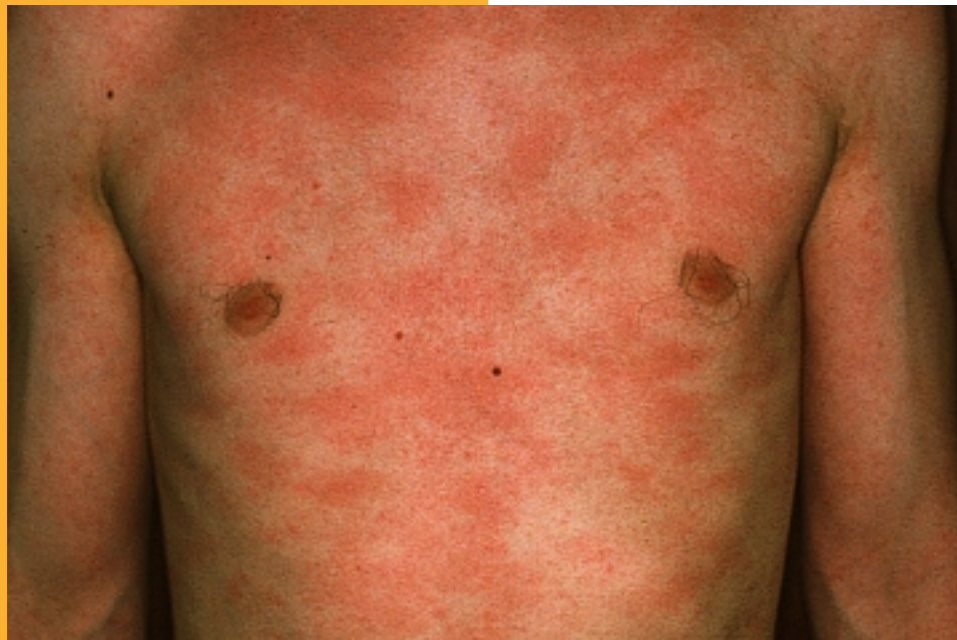

Orticaria colinergica

Piccole papule indotte dal calore, dallo sforzo fisico, dallo stress.

Altra patologia

continua ►



ricerca



contenuti



stampa



ultimo schermo visto

Orticaria da causa fisica



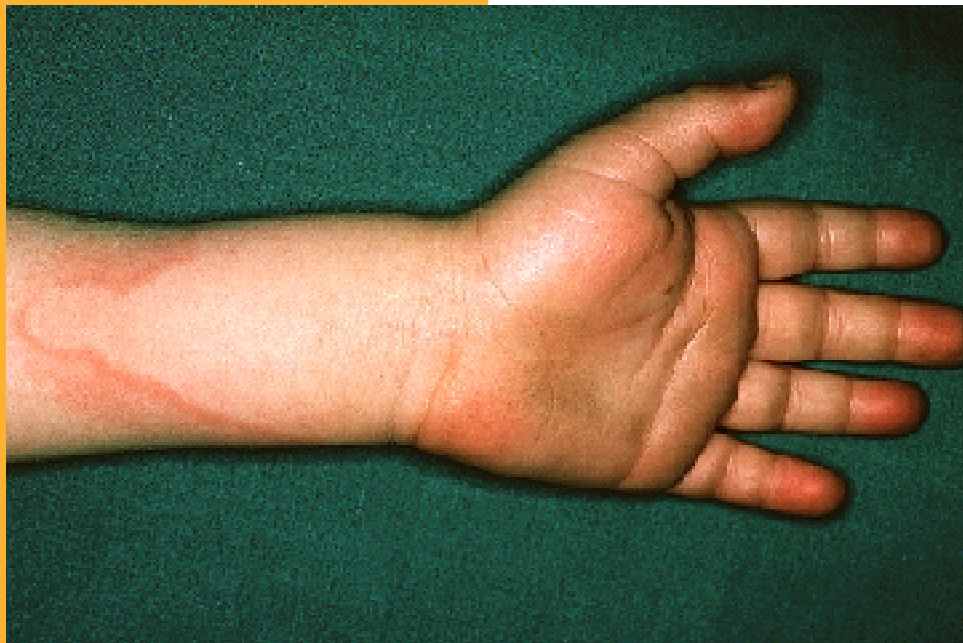

Orticaria da freddo

Test con un cubetto di ghiaccio in una guaina di plastica.

Altra patologia
continua ►



ricerca



contenuti



stampa



ultimo schermo visto

Orticaria da causa fisica

alfabetico

foto

cause

lesioni basali

Orticaria da caldo

Test con una provetta d'acqua bollente.

Orticaria acquagenica

Test d'immersione: mano nell'acqua a temperatura ambiente.

Angioedema vibratorio

Condizioni di lavoro (specialmente uso del martello pneumatico).

Altra patologia

continua ▶



ultimo schermo visto



ricerca



contenuti



stampa

Orticaria da causa fisica



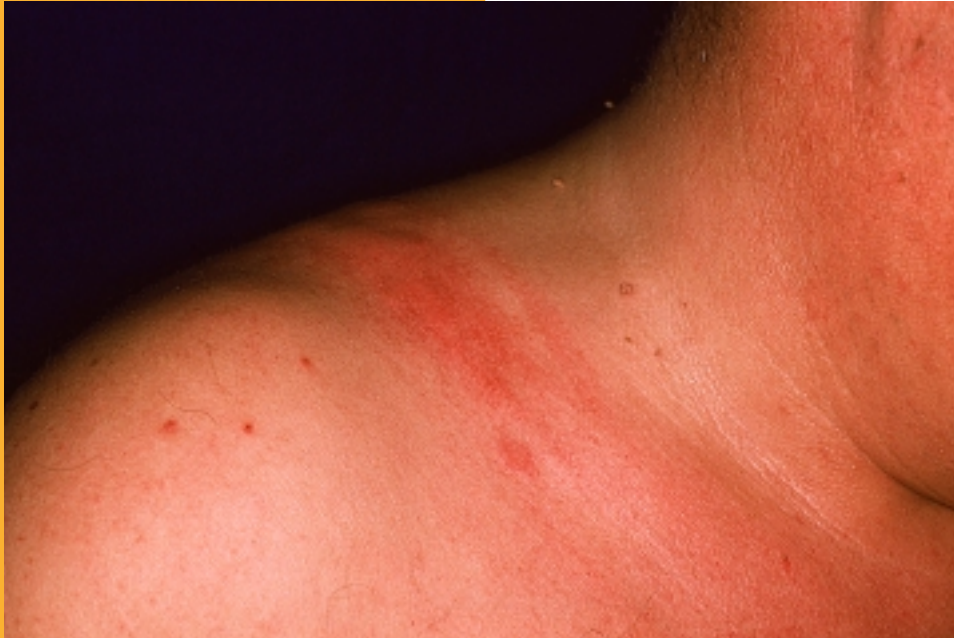

Orticaria ritardata alla pressione

Test di pressione effettuato con un peso legato al corpo.

Altra patologia
continua ▶



ricerca



contenuti



stampa



ultimo schermo visto

Provocata da contatto diretto con una sostanza



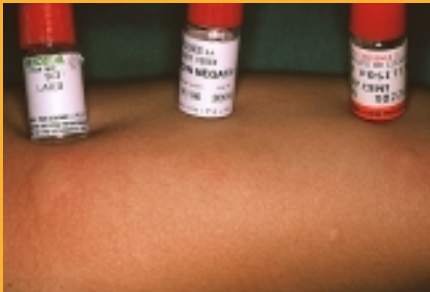

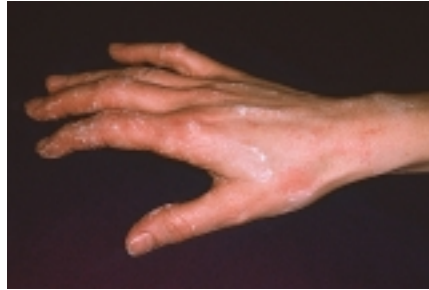

Orticaria da contatto

Patch test ad esito rapido test di punzione o scalfittura.

Altra origine

continua ►



ricerca



contenuti



stampa



ultimo schermo visto

Origine genetica



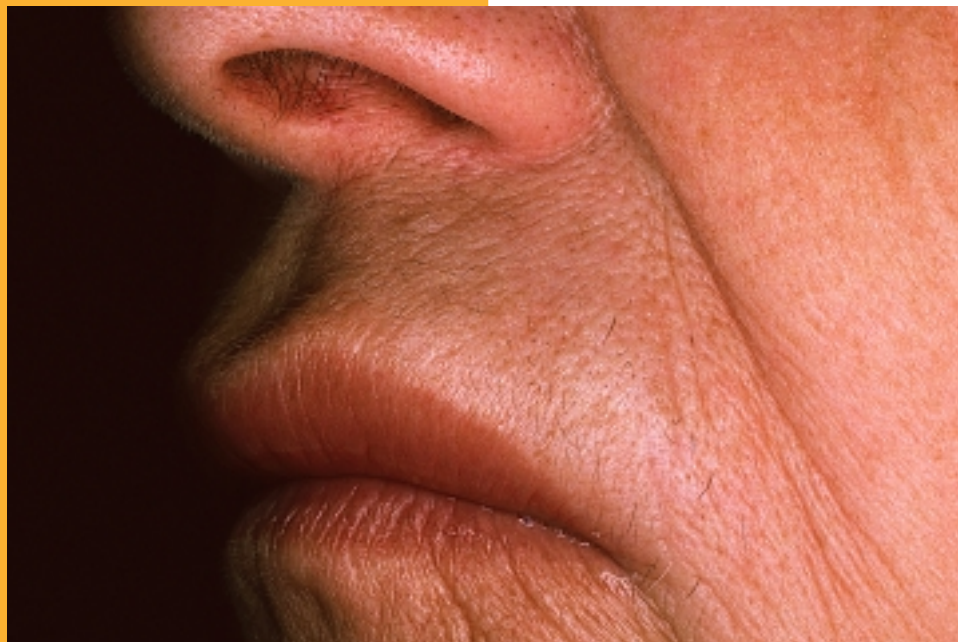

Edema ereditario angioneurotico

Indagare se c'è deficienza
dell'inibitore della C1-esterase.

Altra origine

continua ▶



ricerca



contenuti



stampa



ultimo schermo visto

Origine sistemica



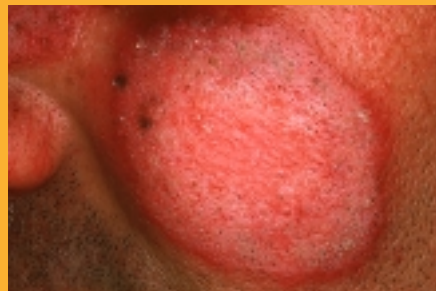

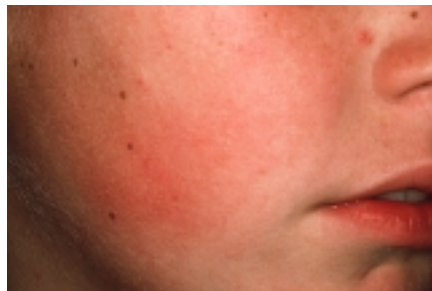

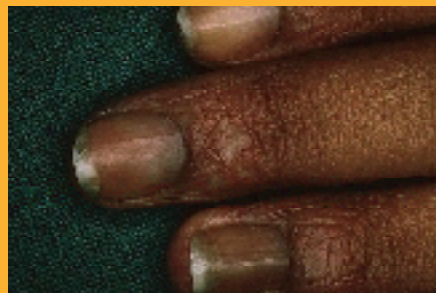

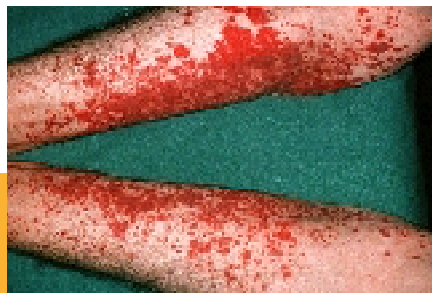

Lesioni persistenti sullo stesso sito per più di 24 ore, non molto pruriginose, accompagnate da artralgie e da mialgie; aspetto istologico di una vasculite.

Esaminare se si tratta di:

- *lupus eritematoso acuto (1-3)*
- *malattia di Still*
- *macroglobulinemia*
- *malattie sanguigne*
- *ipertiroidismo*
- *orticaria-vasculite (4)*

Altra origine

continua ▶



ricerca



contenuti



stampa



ultimo schermo visto

Allergia a farmaci o ad alimenti



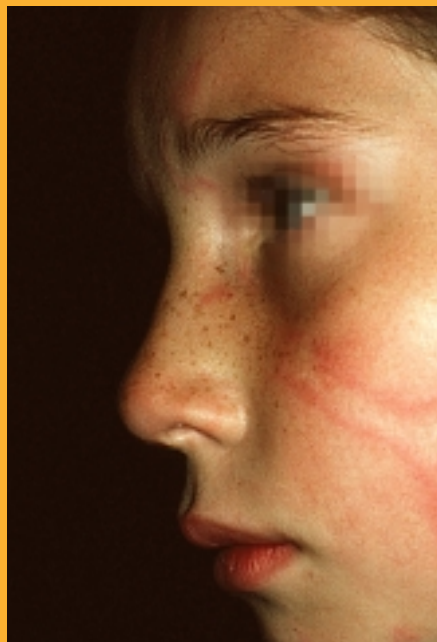

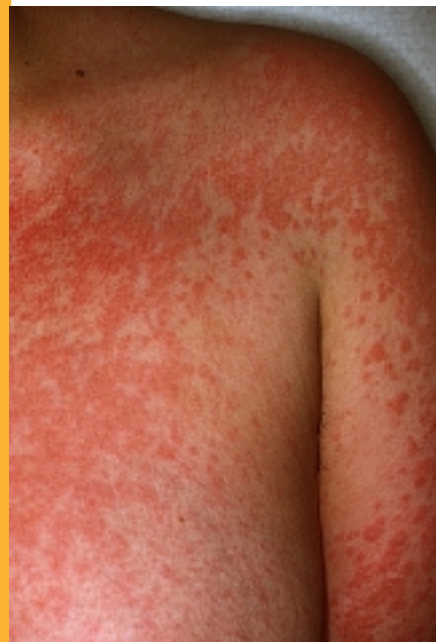

Anamnesi accurata per ciò che concerne:

- i farmaci, specialmente l'acido acetilsalicilico
- gli alimenti (specialmente i conservanti ed i coloranti)

test di provocazione.

Altra origine

continua ►



ricerca



contenuti



stampa



ultimo schermo visto

Origine settica



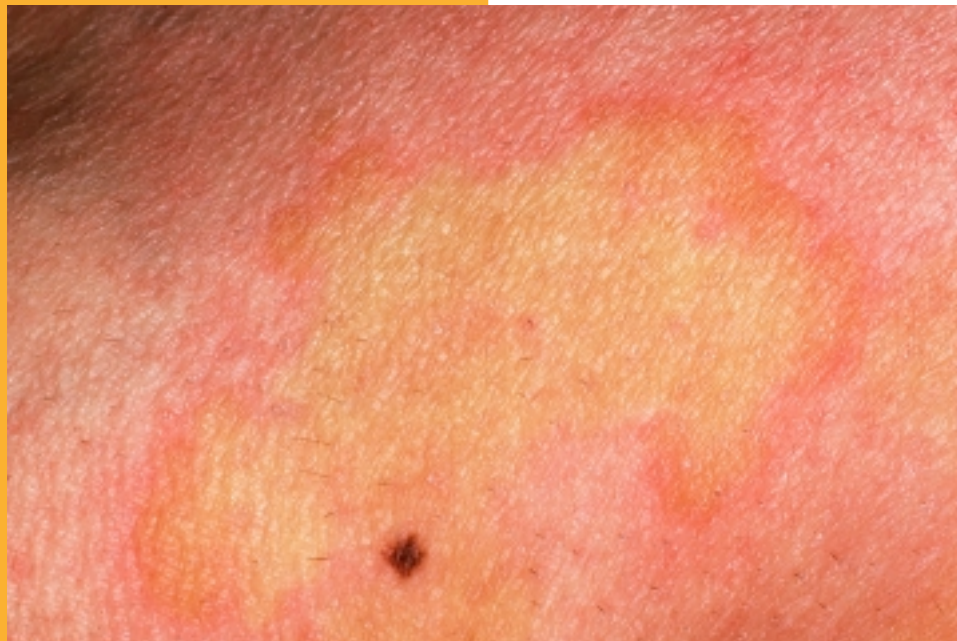

- Epatite A (foto)

Un caso eccezionale di orticaria figurata che rivela un'epatite A nella sua fase iniziale. Il colore giallastro della zona centrale edematosa ed orticarioide è stato causato da un accumulo di bilirubina nel liquido edematico.

- Epatite B o C
- Mononucleosi infettiva
- Parassitosi
- Focolaio di una infezione batterica
- Focolaio di una infezione micotica

Altra origine

continua ▶



ricerca



contenuti



stampa



ultimo schermo visto